

Exame n.º :839524

CPF :060.726.511-60
CNPJ :04.352.277/0002-15
Nascimento :29/10/1997
Motivo :Periódico
Repouso :14h
Data do Exame : 11/08/2026

Paciente :Paulo Victor Oliveira da Silva Ribeiro
Razão :CARNES BOI BRANCO LTDA
Idade : 28 anos
Setor :EMBALAGEM SECUNDARIA
Função :AJUDANTE DE INDUSTRIA III

RG :/

Orelha Direita



Aérea

Khaz	0,25	0,5	1	2	3	4	6	8
OD db	NDG	20	20	20	20	20	20	20

Óssea

Khaz	0,25	0,5	1	2	3	4	6
OD db	NDG	NDG	NDG	NDG	NDG	NDG	NDG

Médias Tritonais

Khaz	0,5	1	2	=	3	4	6	=
OD db	20	20	20	20	20	20	20	20

Laudo Clínico OD

Audição normal

Classificações: tipo de perda auditiva (Silman e Silvermam - 1997), grau de perda auditiva média 500khz, 1000khz e 2000khz (Lloyd e Kaplan - 1978) e configuração audiométrica (Silman e Silverman - 1997 - adaptada de Carhart, 1945 e Lloyd e Kaplan, 1978)

Dra. Gabryella Nicoly C. Serra
Médica
CRM-MT 17341

Dra. Gabryella Nicoly Carvalho Serra
CRM-MT 17341

Assinatura eletrônica :85FFC96BAFD81CF57E047DBD2CFDE97B

Para validar a assinatura : <https://sistema.hismet.com.br/validacao.php>
Paulo Victor Oliveira da Silva Ribeiro

** Assinado por biometria **

Modelo do Audiometro :AVS500 - VIBRASOM

Última Aferição :12/08/2025

Audiometria

Orelha Esquerda



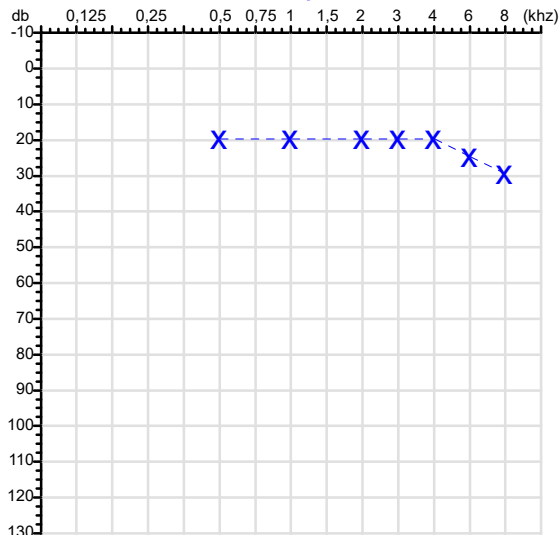

Khaz	0,25	0,5	1	2	3	4	6	8
OE db	NDG	20	20	20	20	20	25	30

Khaz	0,25	0,5	1	2	3	4	6
OE db	NDG	NDG	NDG	NDG	NDG	NDG	NDG

Khaz	0,5	1	2	=	3	4	6	=
OE db	20	20	20	20	20	20	25	22

Laudo Clínico OE

Alteração auditiva

Classificações: tipo de perda auditiva (Silman e Silvermam - 1997), grau de perda auditiva média 500khz, 1000khz e 2000khz (Lloyd e Kaplan - 1978) e configuração audiométrica (Silman e Silverman - 1997 - adaptada de Carhart, 1945 e Lloyd e Kaplan, 1978)



Cod.: 593630	Paciente: Paulo Victor Oliveira da Silva Ribeiro	Sexo: Masculino	Idade: 28 (A)
Atendido em: 17/08/2026	Profissional Solicitante: Dr. (a) Rafael Correa da Costa	Cadastro de Pessoas Físicas: CPF: 06072651160	Convênio: Hismet

PARASITOLOGICO DE FEZES - EPF

Material: Fezes Coletado em: 17/08/2026 Método: Faust-Hoffmann, Pons e Janer

HELMINTOS: Amostra negativa**PROTOZOÁRIOS:** Amostra negativaValores de Referência:
Negativo

Histórico de Resultados

	09/08/2024	12/08/2025	11/08/2026
HELMINTOS	Amostra negativa	Amostra negativa	Amostra negativa
PROTOZOÁRIOS	Amostra negativa	Amostra negativa	Cistos de Entamoeba histolytica



Assinado Digitalmente

Suzane Naiara dos Santos Duarte
Biomédica
CRBM - 25964



Cod.: 593049	Paciente: Paulo Victor Oliveira da Silva Ribeiro	Sexo: Masculino	Idade: 28 (A)
Atendido em: 11/08/2026	Profissional Solicitante: Dr.(a) Rafael Correa da Costa	Cadastro de Pessoas Físicas: CPF: 06072651160	Convênio: Hismet

HEMOGRAMA

Método: Automação XNL550 Material: PLASMA EDTA Coletado em: 11/08/2026 Liberado em: 11/08/2026 13:05

Eritrograma

Valores de Referência

Hemácias em milhões/ mm ³:	5,21	4,30 a 5,70/mm ³
Hemoglobina em g/dL.....:	15,5	13,5 a 17,5g/dL
Hematócrito em %.....:	44,5	39,0 a 50,0%
Vol. Glob. Média em fl.....:	85,4	80,0 a 95,0fl
Hem. Glob. Média em pg.....:	29,8	26,0 a 34,0pg
C.H. Glob. Média em g/dL.....:	34,8	31,0 a 36,0g/dL
RDW.....:	13,6	11,0 a 15,0%

Leucograma

Leucócitos.....:	7.700/mm³	3.500 a 10.000/mm ³
Neutrófilos.....:	51,0%	3.927/mm³ 50 a 70 2000 a 7000
Blastos.....:	0,0%	0/mm³ 0 0
Promielocitos.....:	0,0%	0/mm³ 0 0
Mielocitos.....:	0,0%	0/mm³ 0 0
Metamielocitos.....:	0,0%	0/mm³ 0 0
Bastões.....:	0,0%	0/mm³ 0 a 6 0 a 600
Segmentados.....:	51,0%	3.927/mm³ 50 a 70 2000 a 7000
Eosinófilos.....:	9,9%	762/mm³ 2 a 4 80 a 600
Basófilos.....:	0,6%	46/mm³ 0 a 2 0 a 200
Linfócitos típicos....:	27,9%	2.148/mm³ 25 a 35 1000 a 3500
Linfócitos atípicos...:	0,0%	0/mm³ 0 0
Monócitos.....:	10,6%	816/mm³ 2 a 10 400 a 1000

Plaquetas

Plaquetas.....:	244.000/mm³	150.000 a 450.000/mm ³
VPM.....:	9,6/fl	6,7 a 10,0fl
Plaquetócrito.....:	0,230%	0,100 a 0,500%
PDW.....:	9,7	15,0 a 17,9%



Assinado Digitalmente

Dra. Julia Cristina da Silva
Biomédica
CRBM - 24963



Nome: PAULO VICTOR OLIVEIRA DA SILVA RIBEIRO
Médico Solicitante: HISMET
Data: 11/08/2026
Idade: 28 ANOS

Prontuário:
1114676
Data: 11/08/2026
Data de Nasc.:
29/10/1997

RAIO-X COLUNA LOMBO-SACRA

Exame radiográfico evidenciou:
Textura óssea normal.
Incipientes alterações degenerativas.
Espaços discais conservados.

DR. RAUL BERNARDO PANIAGUA ELJACH
CRM-MT 8230 - RQE N° 4157
Título de Especialista em Radiologia
e Diagnóstico por Imagem

Escaneie este
código QR para
visualizar as
imagens



Para sua maior comodidade, acesse seu exame pelo site www.ceico.com.br com o **Protocolo** e **Senha** disponíveis no cabeçalho do laudo.

Responsável Técnico: Dr. Raul Bernardo P. Eljach CRM 8230-MT
Inscrição Pessoa Jurídica CRM 437-MT

1/1