



ATESTADO DE ACUIDADE VISUAL

CNPJ : 13363025000100 Fantasia : BRAVO METAL CIA
Razão Social : BRAVO METAL COMERCIO E TRANSPORTES LTDA
Endereço : R PARAGUAI (LOT JD N MUNDO) N.º S/N Complemento : LOTE 09 E 28 QUADRA77
Cidade / UF : VÁRZEA GRANDE / MT CEP : 78149088

Funcionário

Nome : Bruno Honorio Ferreira Setor: SOLDA
CPF : 05907075155 Cargo: SOLDADOR
RG : / Nascimento: 26/05/1997

Ficha de Acuidade Visual

Longe

Método de avaliação : Escala Optométrica de Snellen

SEM CORREÇÃO

OD: 20/10

OE: 20/10

COM CORREÇÃO

OD: /

OE: /

Perto

Método de avaliação : Tabela de Jaeger

CORREÇÃO : NÃO

RESULTADO OLHO DIREITO : J2

RESULTADO OLHO ESQUERDO : J2

Teste Cromático

Visão Cromatica: NORMAL

Usa lente/óculos: Não

Resultado: NORMAL

Várzea Grande 12 de agosto de 2026

Dra. Gabryella Nicololy C. Serra
Médica
CRM-MT/17341

Dra. Gabryella Nicololy Carvalho Serra
CRM-MT 17341
NIS

Autenticação Assinatura :454E67DBA6E1B117EDC40549FEA6E243
Para validar a assinatura : <https://sistema.hismet.com.br/validacao.php>

Exame n.º :839896

CPF :059.070.751-55
CNPJ :13.363.025/0001-00
Nascimento :26/05/1997
Motivo :Admissional
Repouso :14h
Data do Exame : 12/08/2026

Paciente :Bruno Honorio Ferreira
Razão :BRAVO METAL COMERCIO E TRANSPORTES LTDA
Idade : 29 anos
Setor :SOLDA
Função :SOLDADOR

RG :/

Orelha Direita



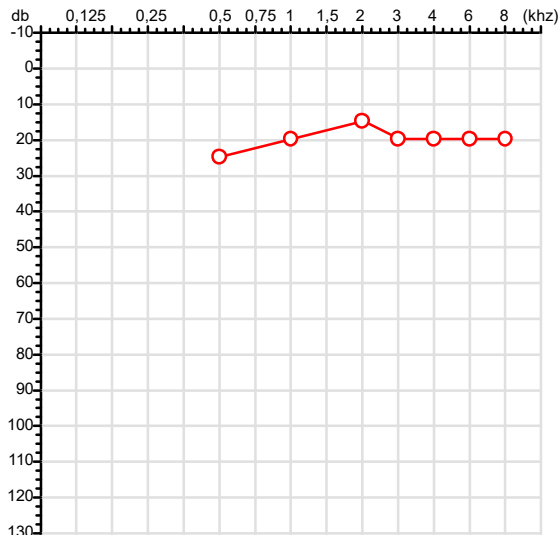

Aérea

Khz	0,25	0,5	1	2	3	4	6	8
OD db	NDG	25	20	15	20	20	20	20

Óssea

Khz	0,25	0,5	1	2	3	4	6
OD db	NDG	NDG	NDG	NDG	NDG	NDG	NDG

Médias Tritonais

Khz	0,5	1	2	=	3	4	6	=
OD db	25	20	15	20	20	20	20	20

Laudo Clínico OD

Audição normal

Classificações: tipo de perda auditiva (Silman e Silvermam - 1997), grau de perda auditiva média 500khz, 1000khz e 2000khz (Lloyd e Kaplan - 1978) e configuração audiométrica (Silman e Silverman - 1997 - adaptada de Carhart, 1945 e Lloyd e Kaplan, 1978)

Dra. Gabryella Nicolay C. Serra
Médica
CRM-MT 17341

Dra. Gabryella Nicolay Carvalho Serra
CRM-MT 17341

Assinatura eletrônica :8DCA04E412980CE9AA68A75CBD7419D8

Para validar a assinatura : <https://sistema.hismet.com.br/validacao.php>
Bruno Honorio Ferreira

** Assinado por biometria **

Modelo do Audiometro :AS-60 - AUDITEC

Última Aferição :12/08/2025

Audiometria

Orelha Esquerda



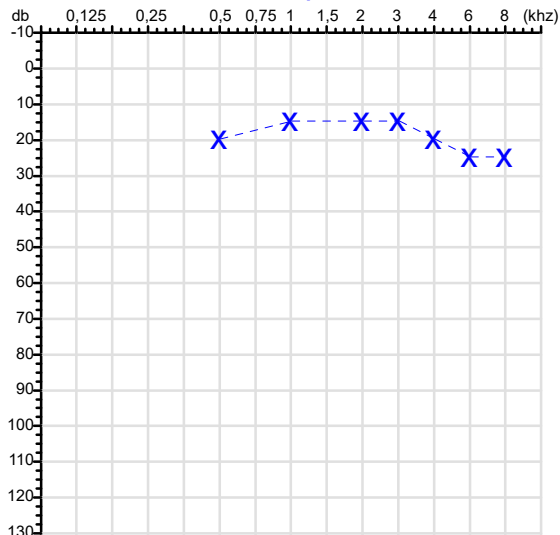

Khz	0,25	0,5	1	2	3	4	6	8
OE db	NDG	20	15	15	15	20	25	25

Khz	0,25	0,5	1	2	3	4	6
OE db	NDG	NDG	NDG	NDG	NDG	NDG	NDG

Khz	0,5	1	2	=	3	4	6	=
OE db	20	15	15	17	15	20	25	20

Laudo Clínico OE

Audição normal

Classificações: tipo de perda auditiva (Silman e Silvermam - 1997), grau de perda auditiva média 500khz, 1000khz e 2000khz (Lloyd e Kaplan - 1978) e configuração audiométrica (Silman e Silverman - 1997 - adaptada de Carhart, 1945 e Lloyd e Kaplan, 1978)

HISMET - HIGIENE SEGURANÇA E MEDICINA DO TRABALHO LTDA
AV. GENERAL MELLO, 227. POÇÃO CUIABÁ - MT
TEL.: (65)3321-7051 www.hismet.com.br

Data: 12/08/2026

Primeiro Nome: BRUNO HONORIO

Sobrenome: FERREIRA

Altura (cm): 160.0

Peso (kg): 69.0

Data de nascimento: 26/05/1997

Sexo : Macho

Descrição:

Empresa:

Fuma: Não



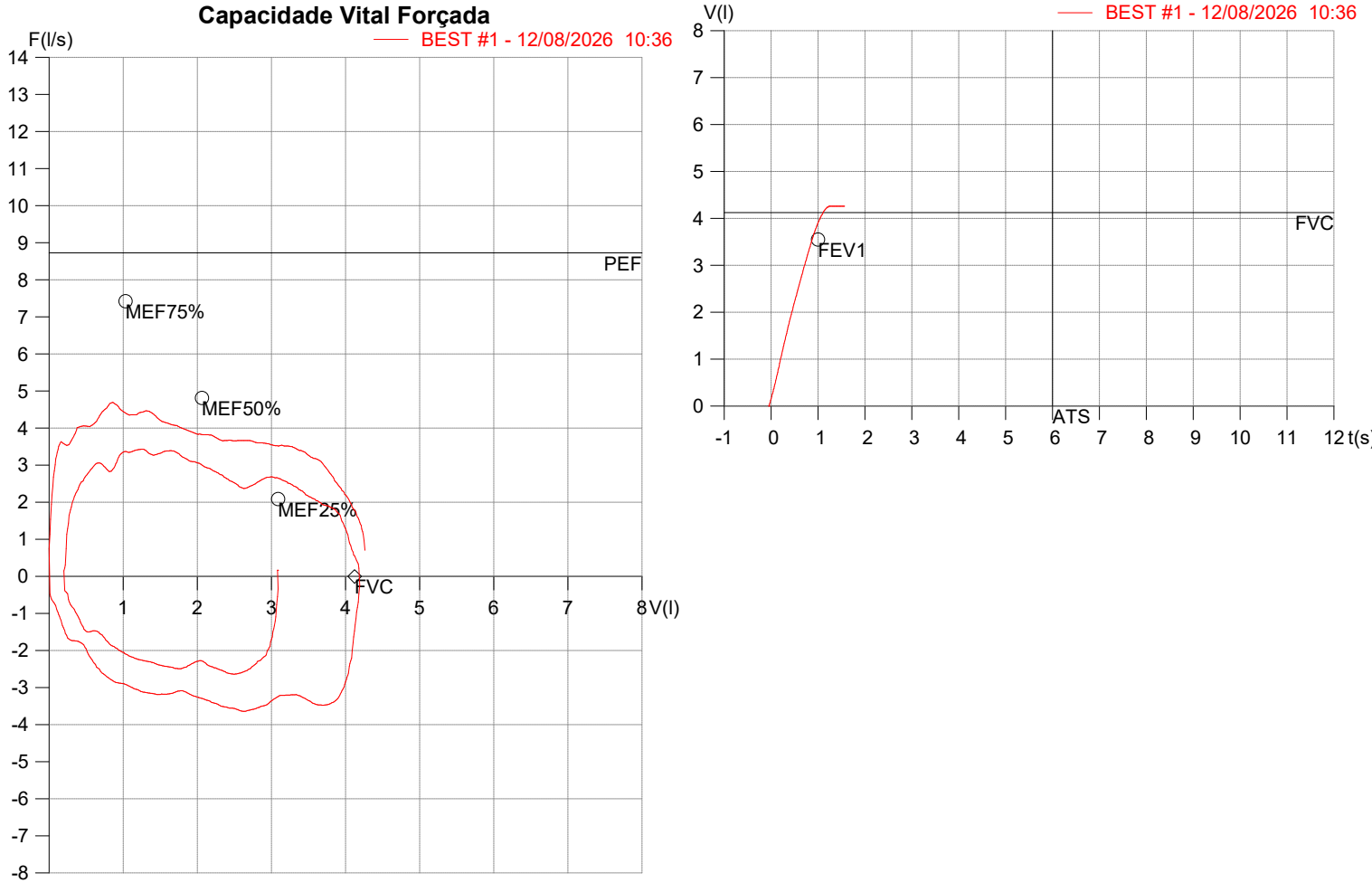

Parâmetro	UM	Descrição	Prev.	BEST#1	% Prev.
Best FVC	l(btps)	Melhor Capacidade Vital Forçada	4.12	4.29	104.0
FVC	l(btps)	Capacidade Vital Forçada	4.12	4.29	104.0
FEV1	l(btps)	Volume Exp Forçada em 1 seg	3.55	3.88	109.3
PEF	l/sec	Pico de Fluxo expiratório	8.73	4.69	53.7
FEV1/FVC%	%	FEV1 em % da FVC	82.0	90.4	110.3
FEF25-75%	l/sec	Fluxo expiratório médio forçado	4.56	3.87	84.8
MEF75%	l/sec	Fluxo Exp Máx @ 25% FVC	7.43	4.35	58.6
MEF50%	l/sec	Fluxo Exp Máx @ 50% FVC	4.82	3.82	79.3
MEF25%	l/sec	Fluxo Exp Máx @ 75% FVC	2.08	3.52	169.0
FET100%	sec	Tempo de Expiração forçada		1.2	
PEFr	l/min	Pico de Fluxo expiratório (l/min)	523.6	281.3	53.7

Diagnóstico:
Espirometria normal

Cod.: 593261	Paciente: Bruno Honorio Ferreira	Sexo: Masculino	Idade: 29 (A)
Atendido em: 12/08/2026	Profissional Solicitante: Dr.(a) Rafael Correa da Costa	Registro Geral: CPF:	Convênio: Hismet

HEMOGRAMA

Método: Automação XNL550 Material: PLASMA EDTA Coletado em: 12/08/2026 Liberado em: 12/08/2026 17:36

Eritrograma

Valores de Referência

Hemácias em milhões/ mm ³:	4,60	4,30 a 5,70/mm ³
Hemoglobina em g/dL.....:	13,2	13,5 a 17,5g/dL
Hematócrito em %.....:	38,0	39,0 a 50,0%
Vol. Glob. Média em fl.....:	82,6	80,0 a 95,0fl
Hem. Glob. Média em pg.....:	28,7	26,0 a 34,0pg
C.H. Glob. Média em g/dL.....:	34,7	31,0 a 36,0g/dL
RDW.....:	12,1	11,0 a 15,0%

Leucograma

Leucócitos.....:	4.140/mm³	3.500 a 10.000/mm ³
Neutrófilos.....:	46,4%	1.921/mm³ 50 a 70 2000 a 7000
Blastos.....:	0,0%	0/mm³ 0 0
Promielocitos.....:	0,0%	0/mm³ 0 0
Mielocitos.....:	0,0%	0/mm³ 0 0
Metamielocitos.....:	0,0%	0/mm³ 0 0
Bastões.....:	0,0%	0/mm³ 0 a 6 0 a 600
Segmentados.....:	46,4%	1.921/mm³ 50 a 70 2000 a 7000
Eosinófilos.....:	3,4%	141/mm³ 2 a 4 80 a 600
Basófilos.....:	1,0%	41/mm³ 0 a 2 0 a 200
Linfócitos típicos....:	37,4%	1.548/mm³ 25 a 35 1000 a 3500
Linfócitos atípicos...:	0,0%	0/mm³ 0 0
Monócitos.....:	11,8%	489/mm³ 2 a 10 400 a 1000

Plaquetas

Plaquetas.....:	147.000/mm³	150.000 a 450.000/mm ³
VPM.....:	11,1/fl	6,7 a 10,0fl
Plaquetócrito.....:	0,160%	0,100 a 0,500%
PDW.....:	13,4	15,0 a 17,9%

Plaquetas repetida e confirmada com a mesma amostra.



Assinado Digitalmente



Dra. Julia Cristina da Silva
Biomédica
CRBM - 24963



Nome: BRUNO HONORIO FERREIRA
Médico Solicitante: HISMET
Data: 12/08/2026
Idade: 29 ANOS

Prontuário:
1115303
Data: 12/08/2026
Data de Nasc.:
26/05/1997

RAIO-X COLUNA LOMBO-SACRA

Exame radiográfico evidenciou:

Textura óssea normal.

Alterações degenerativas com osteófitos nas margens de corpos vertebrais.

Redução dos espaços discais em L1-L2, L2-L3, L3-L4 e L4-L5.

DR. RAUL BERNARDO PANIAGUA ELJACH
CRM-MT 8230 - RQE N° 4157
Título de Especialista em Radiologia
e Diagnóstico por Imagem

Escaneie este
código QR para
visualizar as
imagens





Nome: BRUNO HONORIO FERREIRA
Médico Solicitante: HISMET
Data: 12/08/2026
Idade: 29 ANOS

Prontuário:
1115304
Data: 12/08/2026
Data de Nasc.:
26/05/1997

RAIO-X TÓRAX

Exame radiográfico evidenciou:

Arcabouço ósseo íntegro.

Campos pulmonares bem expandidos com transparência e vascularidade conservada.

Seios custo-frênicos livres.

Área cardíaca normal.

ID: Tórax radiologicamente normal.

DR. RAUL BERNARDO PANIAGUA ELJACH
CRM-MT 8230 - RQE N° 4157
Título de Especialista em Radiologia
e Diagnóstico por Imagem

Escaneie este
código QR para
visualizar as
imagens

