



ATESTADO DE ACUIDADE VISUAL

CNPJ : 13363025000100 Fantasia : BRAVO METAL CIA
Razão Social : BRAVO METAL COMERCIO E TRANSPORTES LTDA
Endereço : R PARAGUAI (LOT JD N MUNDO) N.º S/N Complemento : LOTE 09 E 28 QUADRA77
Cidade / UF : VÁRZEA GRANDE / MT CEP : 78149088

Funcionário

Nome : Ademar Dos Santos Setor: SOLDA
CPF : 53183541149 Cargo: SOLDADOR
RG : / Nascimento: 15/05/1968

Ficha de Acuidade Visual

Longe

Método de avaliação : Escala Optométrica de Snellen

SEM CORREÇÃO

OD: 20/10

OE: 20/10

COM CORREÇÃO

OD: /

OE: /

Perto

Método de avaliação : Tabela de Jaeger

CORREÇÃO : NÃO

RESULTADO OLHO DIREITO : J5

RESULTADO OLHO ESQUERDO : J5

Teste Cromático

Visão Cromatica: ALTERADA

Usa lente/óculos: Não

Resultado: ALTERADO

Várzea Grande 12 de agosto de 2026

Dra. Gabryella Nicolý C. Serra
Médica
CRM-MT 17341

Dra. Gabryella Nicolý Carvalho Serra
CRM-MT 17341
NIS

Autenticação Assinatura : E1D8821363DC67BDBA1AF99816270AD7
Para validar a assinatura : <https://sistema.hismet.com.br/validacao.php>

Exame n.º :839917

CPF :531.835.411-49
CNPJ :13.363.025/0001-00
Nascimento :15/05/1968
Motivo :Demissional
Repouso :14h
Data do Exame : 12/08/2026

Paciente :Ademar Dos Santos
Razão :BRAVO METAL COMERCIO E TRANSPORTES LTDA
Idade : 58 anos
Setor :SOLDA
Função :SOLDADOR

RG :/

Orelha Direita



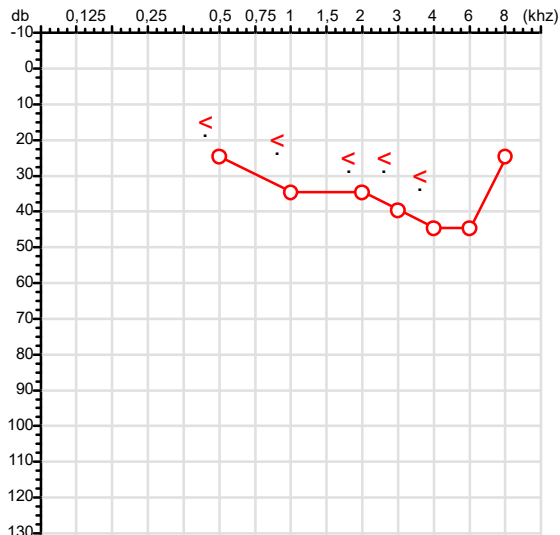

Aérea

Khz	0,25	0,5	1	2	3	4	6	8
OD db	NDG	25	35	35	40	45	45	25

Ossea

Khz	0,25	0,5	1	2	3	4	6
OD db	NDG	15	20	25	25	30	NDG

Médias Tritonais

Khz	0,5	1	2	=	3	4	6	=
OD db	25	35	35	32	40	45	45	43

Laudo Clínico OD

Perda auditiva mista de grau leve com configuração em entalhe

Classificações: tipo de perda auditiva (Silman e Silvermam - 1997), grau de perda auditiva média 500khz, 1000khz e 2000khz (Lloyd e Kaplan - 1978) e configuração audiométrica (Silman e Silverman - 1997 - adaptada de Carhart, 1945 e Lloyd e Kaplan, 1978)

Dra. Gabryella Nicolay C. Serra
Médica
CRM-MT 17341

Dra. Gabryella Nicolay Carvalho Serra
CRM-MT 17341

Assinatura eletrônica :F01E211970A9CFB26D2287F536CCF824

Para validar a assinatura : <https://sistema.hismet.com.br/validacao.php>

Ademar Dos Santos

** Assinado por biometria **

Modelo do Audiometro :AS-60 - AUDITEC

Última Aferição :12/08/2025

Audiometria

Orelha Esquerda



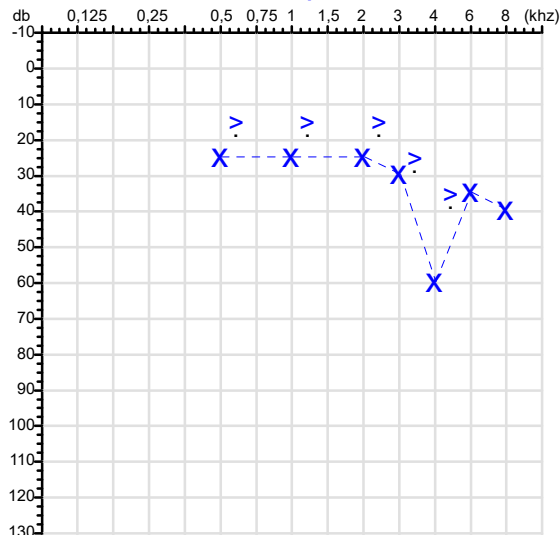

Khz	0,25	0,5	1	2	3	4	6	8
OE db	NDG	25	25	25	30	60	35	40

Khz	0,25	0,5	1	2	3	4	6
OE db	NDG	15	15	15	25	35	NDG

Khz	0,5	1	2	=	3	4	6	=
OE db	25	25	25	25	30	60	35	42

Laudo Clínico OE

Alteração auditiva mista

Classificações: tipo de perda auditiva (Silman e Silvermam - 1997), grau de perda auditiva média 500khz, 1000khz e 2000khz (Lloyd e Kaplan - 1978) e configuração audiométrica (Silman e Silverman - 1997 - adaptada de Carhart, 1945 e Lloyd e Kaplan, 1978)

HISMET - HIGIENE SEGURANÇA E MEDICINA DO TRABALHO LTDA
AV. GENERAL MELLO, 227. POÇÃO CUIABÁ - MT
TEL.: (65)3321-7051 www.hismet.com.br

Data: 12/08/2026
Primeiro Nome: ADEMAR DOS
Sobrenome: SANTOS
Altura (cm): 165.0
Peso (kg): 89.0

Data de nascimento: 15/05/1968
Sexo : Macho
Descrição:
Empresa: BRAVO METAL
Fuma: Sim(20/6)

Capacidade Vital Forçada

— BEST #1 - 12/08/2026 10:56



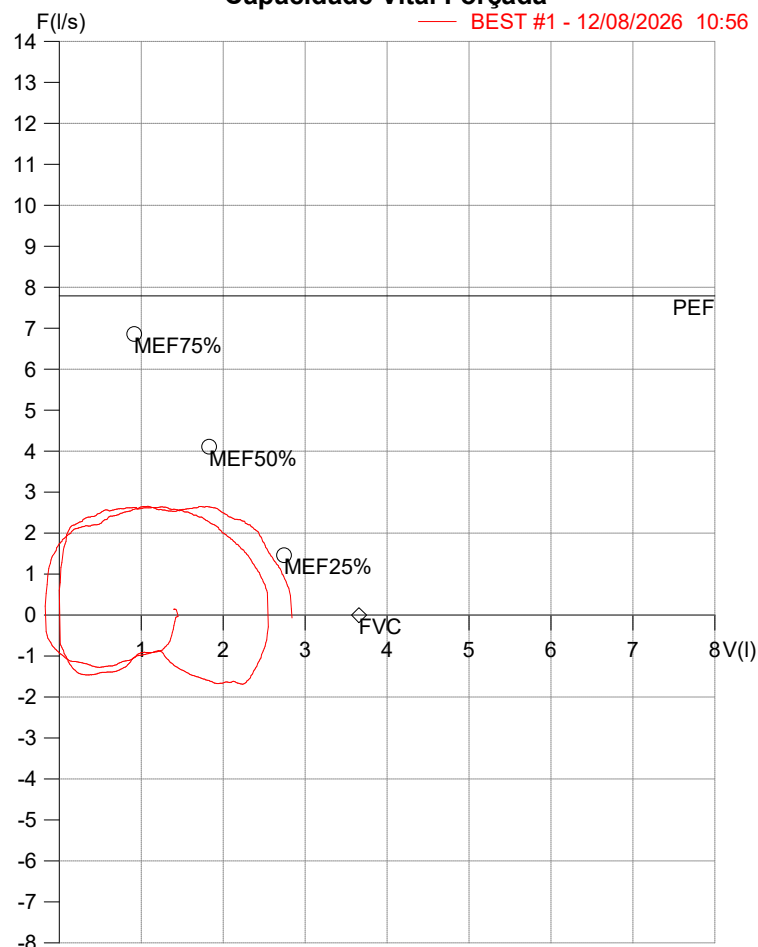

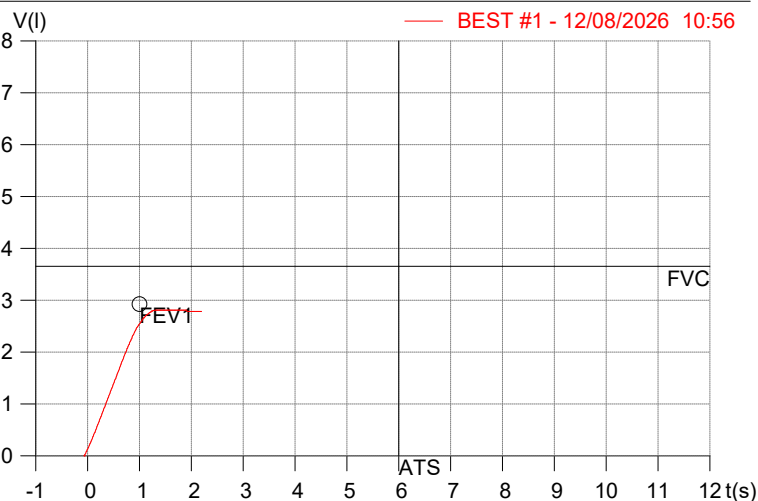

Parâmetro	UM	Descrição	Prev.	BEST#1	% Prev.
Best FVC	l(btps)	Melhor Capacidade Vital Forçada	3.66	2.84	77.6
FVC	l(btps)	Capacidade Vital Forçada	3.66	2.84	77.6
FEV1	l(btps)	Volume Exp Forçada em 1 seg	2.92	2.55	87.1
PEF	l/sec	Pico de Fluxo expiratório	7.79	2.65	34.0
FEV1/FVC%	%	FEV1 em % da FVC	76.8	89.7	116.8
FEF25-75%	l/sec	Fluxo expiratório médio forçado	3.41	2.59	76.0
MEF75%	l/sec	Fluxo Exp Máx @ 25% FVC	6.86	2.59	37.7
MEF50%	l/sec	Fluxo Exp Máx @ 50% FVC	4.11	2.58	62.9
MEF25%	l/sec	Fluxo Exp Máx @ 75% FVC	1.46	2.36	161.8
FET100%	sec	Tempo de Expiração forçada		1.3	
PEFr	l/min	Pico de Fluxo expiratório (l/min)	467.2	158.9	34.0

Diagnóstico:
Espirometria normal

Cod.: 593273	Paciente: Ademar dos Santos	Sexo: Masculino	Idade: 58 (A)
Atendido em: 12/08/2026	Profissional Solicitante: Dr. (a) Rafael Correa da Costa	Cadastro de Pessoas Físicas: CPF: 53183541149	Convênio: Hismet

HEMOGRAMA

Método: Automação XNL550 Material: PLASMA EDTA Coletado em: 12/08/2026 Liberado em: 12/08/2026 17:32

Eritrograma

Valores de Referência

Hemácias em milhões/ mm ³	4,13	4,30 a 5,70/mm ³
Hemoglobina em g/dL.....	13,7	13,5 a 17,5g/dL
Hematócrito em %.....	37,4	39,0 a 50,0%
Vol. Glob. Média em fl.....	90,6	80,0 a 95,0fl
Hem. Glob. Média em pg.....	33,2	26,0 a 34,0pg
C.H. Glob. Média em g/dL.....	36,6	31,0 a 36,0g/dL
RDW.....	13,8	11,0 a 15,0%

Leucograma

Leucócitos.....	7.560/mm³	3.500 a 10.000/mm ³
Neutrófilos.....	67,5%	5.103/mm³ 50 a 70 2000 a 7000
Blastos.....	0,0%	0/mm³ 0 0
Promielocitos.....	0,0%	0/mm³ 0 0
Mielocitos.....	0,0%	0/mm³ 0 0
Metamielocitos.....	0,0%	0/mm³ 0 0
Bastões.....	0,0%	0/mm³ 0 a 6 0 a 600
Segmentados.....	67,5%	5.103/mm³ 50 a 70 2000 a 7000
Eosinófilos.....	1,5%	113/mm³ 2 a 4 80 a 600
Basófilos.....	0,4%	30/mm³ 0 a 2 0 a 200
Linfócitos típicos....	24,3%	1.837/mm³ 25 a 35 1000 a 3500
Linfócitos atípicos....	0,0%	0/mm³ 0 0
Monócitos.....	6,3%	476/mm³ 2 a 10 400 a 1000

Plaquetas

Plaquetas.....	240.000/mm³	150.000 a 450.000/mm ³
VPM.....	9,8/fl	6,7 a 10,0fl
Plaquetócrito.....	0,240%	0,100 a 0,500%
PDW.....	10,0	15,0 a 17,9%



Assinado Digitalmente



Dra. Julia Cristina da Silva
Biomédica
CRBM - 24963



Nome: ADEMAR DOS SANTOS
Médico Solicitante: HISMET
Data: 12/08/2026
Idade: 58 ANOS

Prontuário:
1115332
Data: 12/08/2026
Data de Nasc.:
15/05/1968

RAIO-X COLUNA LOMBO-SACRA

Exame radiográfico evidenciou:
Atitude escoliótica para a esquerda.
Textura óssea normal.
Alterações degenerativas com osteófitos nas margens de corpos vertebrais.
Redução dos espaços discais em L2-L3, L3-L4, L4-L5 e L5-S1.

DR. RAUL BERNARDO PANIAGUA ELJACH
CRM-MT 8230 - RQE N° 4157
Título de Especialista em Radiologia
e Diagnóstico por Imagem

Escaneie este
código QR para
visualizar as
imagens





Nome: ADEMAR DOS SANTOS
Médico Solicitante: HISMET
Data: 12/08/2026
Idade: 58 ANOS

Prontuário:
1115333
Data: 12/08/2026
Data de Nasc.:
15/05/1968

RAIO-X TÓRAX

Exame radiográfico evidenciou:

Espondilose dorsal.

Campos pulmonares bem expandidos com transparência e vascularidade conservada.

Seios custo-frênicos livres.

Área cardíaca normal.

DR. RAUL BERNARDO PANIAGUA ELJACH
CRM-MT 8230 - RQE N° 4157
Título de Especialista em Radiologia
e Diagnóstico por Imagem

Escaneie este
código QR para
visualizar as
imagens

