



ATESTADO DE ACUIDADE VISUAL

CNPJ : 39904147000141 Fantasia : CONSORCIO JOTA ELE / MBM
Razão Social : CONSORCIO JOTA ELE / MBM
Endereço : AV SAO SEBASTIAO N.º 3567 Complemento : QUARTEL COWORKING
Cidade / UF : CUIABÁ / MT CEP : 78045000

Funcionário

Nome : Antonio Ferreira da Silva Setor: OPERACIONAL - MECANICA
CPF : 66736773253 Cargo: MECANICO MONTADOR
RG : / Nascimento: 14/09/1980

Ficha de Acuidade Visual

Longe

Método de avaliação : Escala Optométrica de Snellen

SEM CORREÇÃO

OD: 20/25

OE: 20/25

COM CORREÇÃO

OD: 20/20

OE: 20/15

Perto

Método de avaliação : Tabela de Jaeger

CORREÇÃO : SIM

RESULTADO OLHO DIREITO : J2

RESULTADO OLHO ESQUERDO : J2

Teste Cromático

Visão Cromatica: NORMAL

Usa lente/óculos: Sim

Cuiabá 14 de agosto de 2026

Resultado: NORMAL

Dra. Mariana A. F. de Macêdo
Médica
CRM-MT 17375

Dra. Mariana Azevedo Ferreira de Macedo Moresco
CRM-MT 17375
NIS 269.34097.59-7

Autenticação Assinatura :FA870346217C461644FD1D13CA3E113F
Para validar a assinatura : <https://sistema.hismet.com.br/validacao.php>

Exame n.º :840337

CPF :667.367.732-53
CNPJ :39.904.147/0001-41
Nascimento :14/09/1980
Motivo :Demissional
Repouso :14h
Data do Exame : 14/08/2026

Paciente :ANTONIO FERREIRA DA SILVA
Razão :CONSORCIO JOTA ELE / MBM
Idade : 45 anos
Setor :OPERACIONAL - MECANICA
Função :MECANICO MONTADOR

RG :/

Audiometria

Orelha Direita



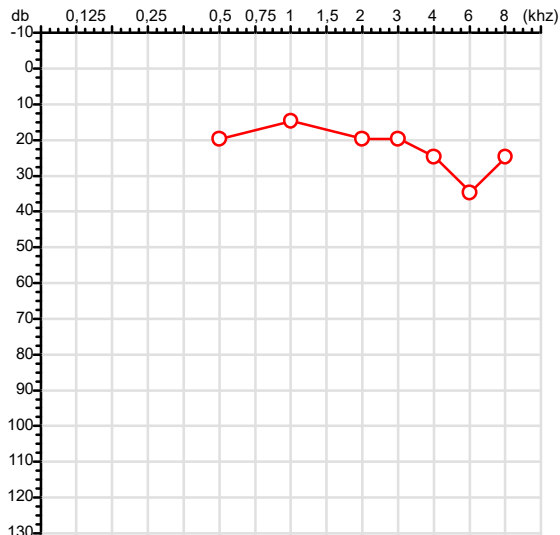

Aérea

Khz	0,25	0,5	1	2	3	4	6	8
OD db	NDG	20	15	20	20	25	35	25

Ossea

Khz	0,25	0,5	1	2	3	4	6
OD db	NDG	NDG	NDG	NDG	NDG	NDG	NDG

Médias Tritonais

Khz	0,5	1	2	=	3	4	6	=
OD db	20	15	20	18	20	25	35	27

Lauda Clínica OD

Alteração auditiva com configuração em entalhe

Classificações: tipo de perda auditiva (Silman e Silverman - 1997), grau de perda auditiva média 500khz, 1000khz e 2000khz (Lloyd e Kaplan - 1978) e configuração audiométrica (Silman e Silverman - 1997 - adaptada de Carhart, 1945 e Lloyd e Kaplan, 1978)

Orelha Esquerda



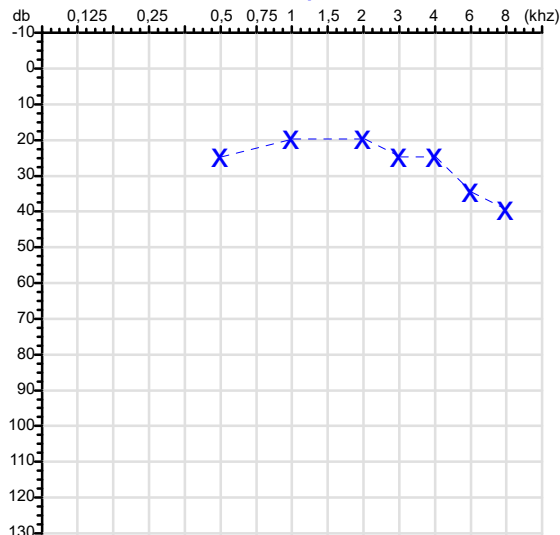

Khz	0,25	0,5	1	2	3	4	6	8
OE db	NDG	25	20	20	25	25	35	40

Khz	0,25	0,5	1	2	3	4	6
OE db	NDG	NDG	NDG	NDG	NDG	NDG	NDG

Khz	0,5	1	2	=	3	4	6	=
OE db	25	20	20	22	25	25	35	28

Lauda Clínica OE

Alteração auditiva com configuração descendente leve

Classificações: tipo de perda auditiva (Silman e Silverman - 1997), grau de perda auditiva média 500khz, 1000khz e 2000khz (Lloyd e Kaplan - 1978) e configuração audiométrica (Silman e Silverman - 1997 - adaptada de Carhart, 1945 e Lloyd e Kaplan, 1978)

Emanuel Sempio
Fonoaudiólogo
Audiologia Clínica e Ocupacional
CRFa 5-5297-8

Emanuel Sempio
Fonoaudiólogo
CRFa 5 - 5297 - 8

Assinatura eletrônica :5706B9F269DED12C9CEE6BF890A686D9

Para validar a assinatura : <https://sistema.hismet.com.br/validacao.php>

Antonio Ferreira da Silva

** Assinado por biometria **

Modelo do Audiometro :AVS500 - VIBRASOM

Última Aferição :12/08/2026

HISMET - MEDICINA DO TRABALHO
AV. GENERAL MELLO, 227. POÇÃO. CUIABÁ MT
Tel. (65)3321-7051

ID: 840337
Primeiro Nome: ANTONIO FERREIRA DA
Sobrenome: SILVA
Data: 14/08/2026

Data de nascimento: 14/09/1980
Sexo : Macho
Peso (kg): 72.0
Altura (cm): 168.0



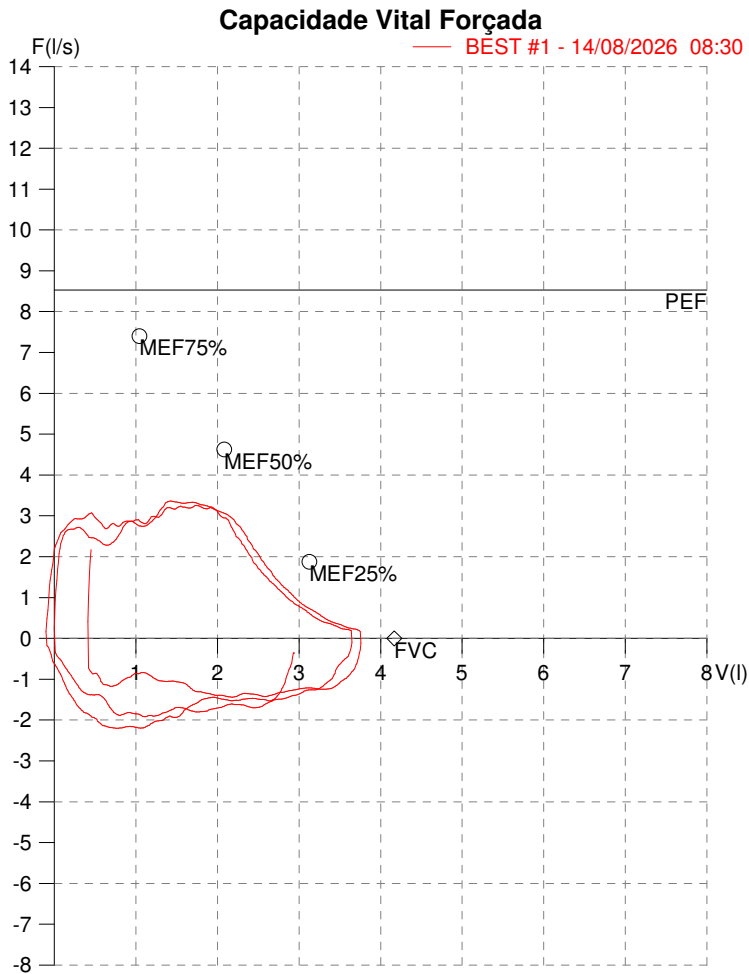

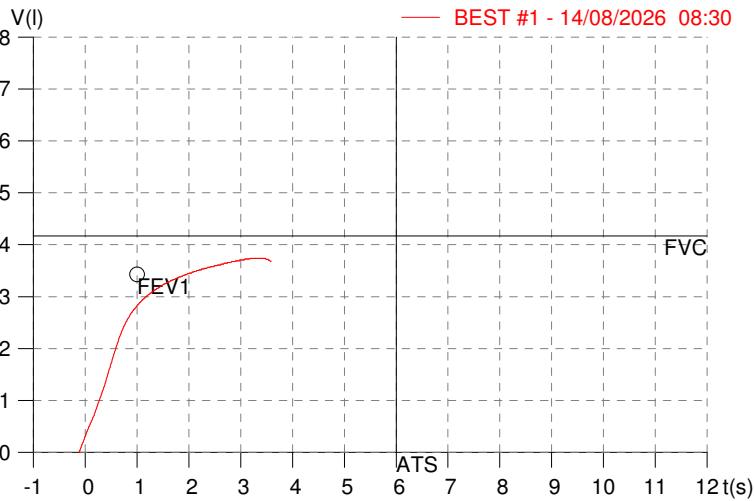

Parâmetro	UM	Descrição	Prev.	BEST#1	% Prev.
Best FVC	l(btps)	Melhor Capacidade Vital Forçada	4.17	3.77	90.5
FVC	l(btps)	Capacidade Vital Forçada	4.17	3.77	90.5
FEV1	l(btps)	Volume Exp Forçada em 1 seg	3.43	2.83	82.5
PEF	l/sec	Pico de Fluxo expiratório	8.53	3.37	39.4
PIF	l/sec	Pico de Fluxo Inspiratório		1.44	
FEV1/FVC% %		FEV1 em % da FVC	79.1	75.0	94.8
FEF25-75% l/sec		Fluxo expiratório médio forçado	4.02	2.55	63.3
MEF75% l/sec		Fluxo Exp Máx @ 25% FVC	7.40	2.87	38.8
MEF50% l/sec		Fluxo Exp Máx @ 50% FVC	4.62	3.23	69.8
MEF25% l/sec		Fluxo Exp Máx @ 75% FVC	1.87	1.26	67.0
FET100% sec		Tempo de Expiração forçada		3.2	
PEFr l/min		Pico de Fluxo expiratório (l/min)	511.8	201.9	39.4

Diagnóstico:
Espirometria normal
Impresso 14/08/2026

Protocolo : 2608140934399

Data : 14/08/2026

Paciente : ANTONIO FERREIRA DA SILVA

Nasc. : 14/09/1980 RG : -

CPF : 66736773253

Exame : RX COLUNA LOMBO SACRA AP / PERFIL

Resultado

CORPOS VERTEBRAIS VISUALIZADOS COM MORFOLOGIA E TEXTURA HABITUAIS.
APÓFISES ESPINHOSAS, TRANSVERSAS E PEDÍCULOS SEM ANORMALIDADES.
TRANSIÇÃO LOMBOSSACRA DE ASPECTO NORMAL.
ESPAÇOS DISCAIS DENTRO DOS LIMITES DA NORMALIDADE.
ESCOLIOSE DO EIXO LONGITUDINAL DA COLUNA LOMBAR COM CONVEXIDADE à ESQUERDA



Dr. Leandro M. Colmanetti

Médico Radiologista CRM 5995 MT RQE 4585 MT

v1.0 Chave: <http://sistema.imaggi.com.br/validar.php?chave=111251941871103683777457614138>

