



ATESTADO DE ACUIDADE VISUAL

CNPJ : 77591402000132 Fantasia : CONSTRUTORA J.L.
Razão Social : JOTA ELE CONSTRUÇOES CIVIS S/A
Endereço : R CORONEL PEDRO SCHERER N.º 222 Complemento :
Cidade / UF : CURITIBA / PR CEP : 80050470

Funcionário

Nome : Fernando Divino de Paula Setor: OPERACIONAL SERRALHERIA - ESP. SHOW PARQUE
CPF : 80632394153 Cargo: SERRALHEIRO
RG : / Nascimento: 21/11/1976

Ficha de Acuidade Visual

Longe

Método de avaliação : Escala Optométrica de Snellen

SEM CORREÇÃO

OD: 20/15

OE: 20/20

COM CORREÇÃO

OD: /

OE: /

Perto

Método de avaliação : Tabela de Jaeger

CORREÇÃO : NÃO

RESULTADO OLHO DIREITO : J2

RESULTADO OLHO ESQUERDO : J2

Teste Cromático

Visão Cromatica: NORMAL

Usa lente/óculos: Não

Cuiabá 14 de agosto de 2026

Resultado: NORMAL

Dra. Mariana A. F. de Macêdo
Médica
CRM-MT 17375

Dra. Mariana Azevedo Ferreira de Macedo Moresco
CRM-MT 17375
NIS 269.34097.59-7

Autenticação Assinatura : DA4A01025EE820865BA9A70DC0E9464C
Para validar a assinatura : <https://sistema.hismet.com.br/validacao.php>

Exame n.º :840338

CPF :806.323.941-53
CNPJ :77.591.402/0001-32
Nascimento :21/11/1976
Motivo :Demissional
Repouso :14h
Data do Exame : 14/08/2026

Paciente :FERNANDO DIVINO DE PAULA
Razão :JOTA ELE CONSTRUÇOES CIVIS S/A
Idade : 49 anos
Setor :OPERACIONAL SERRALHERIA - ESP. SHOW PARQUE NOVO MT
Função :SERRALHEIRO

RG :/

Audiometria

Orelha Direita



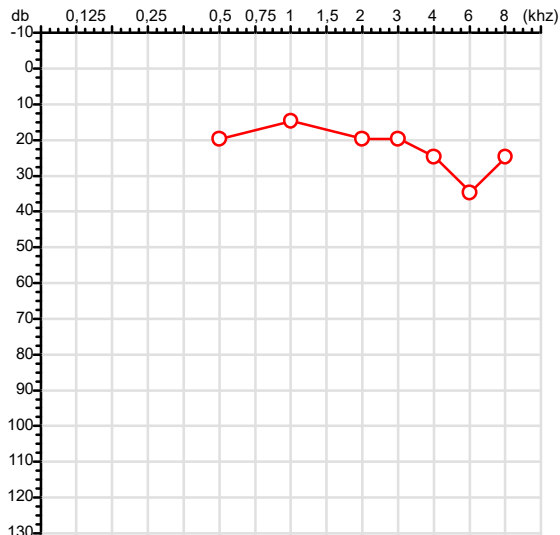

Aérea

KhZ	0,25	0,5	1	2	3	4	6	8
OD db	NDG	20	15	20	20	25	35	25

Ossea

KhZ	0,25	0,5	1	2	3	4	6
OD db	NDG	NDG	NDG	NDG	NDG	NDG	NDG

Médias Tritonais

KhZ	0,5	1	2	=	3	4	6	=
OD db	20	15	20	18	20	25	35	27

Lauda Clínico OD

Alteração auditiva com configuração em entalhe

Classificações: tipo de perda auditiva (Silman e Silvermam - 1997), grau de perda auditiva média 500khz, 1000khz e 2000khz (Lloyd e Kaplan - 1978) e configuração audiométrica (Silman e Silverman - 1997 - adaptada de Carhart, 1945 e Lloyd e Kaplan, 1978)

Orelha Esquerda



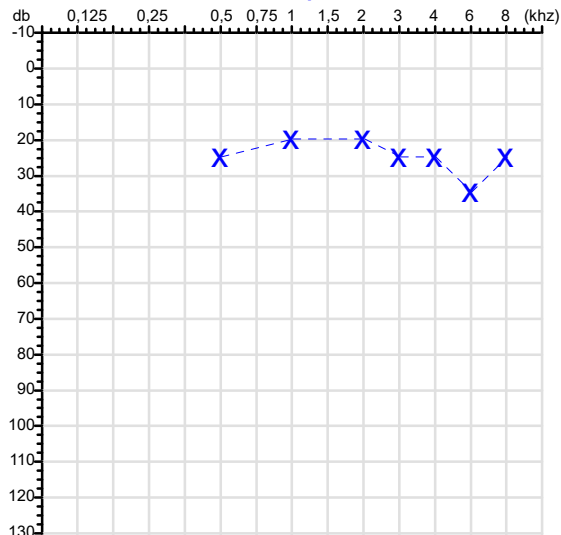

KhZ	0,25	0,5	1	2	3	4	6	8
OE db	NDG	25	20	20	25	25	35	25

KhZ	0,25	0,5	1	2	3	4	6
OE db	NDG	NDG	NDG	NDG	NDG	NDG	NDG

KhZ	0,5	1	2	=	3	4	6	=
OE db	25	20	20	22	25	25	35	28

Lauda Clínico OE

Alteração auditiva com configuração em entalhe

Classificações: tipo de perda auditiva (Silman e Silvermam - 1997), grau de perda auditiva média 500khz, 1000khz e 2000khz (Lloyd e Kaplan - 1978) e configuração audiométrica (Silman e Silverman - 1997 - adaptada de Carhart, 1945 e Lloyd e Kaplan, 1978)

Emanuel Sempio
Fonoaudiólogo
Audiologia Clínica e Ocupacional
CRFa 5-5297-8

Emanuel Sempio
Fonoaudiólogo
CRFa 5 - 5297 - 6

Assinatura eletrônica :8A23BE0CC670F4CDBC0BB794207A0CFB
Para validar a assinatura : <https://sistema.hismet.com.br/validacao.php>

Fernando Divino de Paula

** Assinado por biometria **

Modelo do Audiometro :AVS500 - VIBRASOM
Última Aferição :12/08/2026

HISMET - MEDICINA DO TRABALHO
AV. GENERAL MELLO, 227. POÇÃO. CUIABÁ MT
Tel. (65)3321-7051

ID: 840338
Primeiro Nome: FERNANDO DIVINO
Sobrenome: PAULA
Data: 14/08/2026

Data de nascimento: 21/11/1976
Sexo: Macho
Peso (kg): 77.0
Altura (cm): 170.0



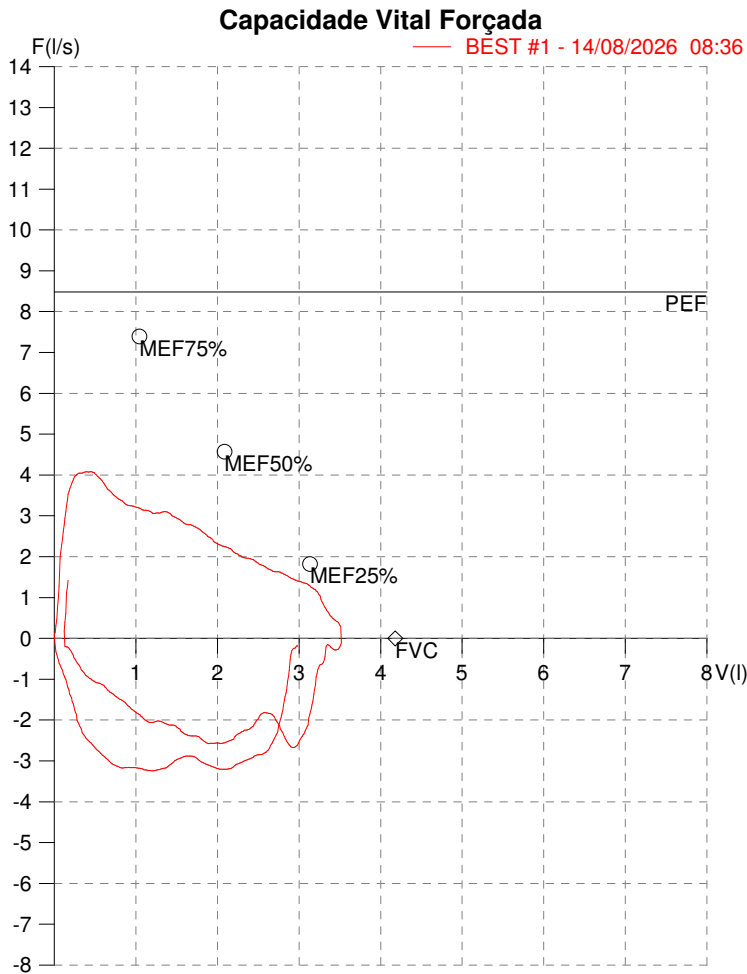

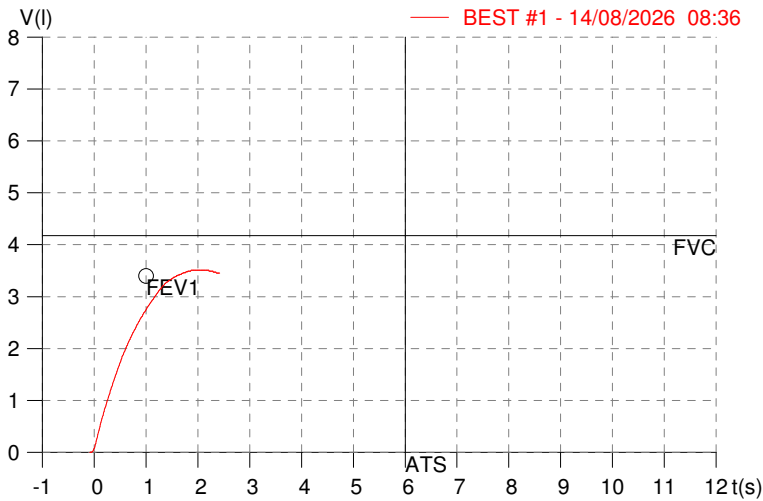

Parâmetro	UM	Descrição	Prev.	BEST#1	% Prev.
Best FVC	l(btps)	Melhor Capacidade Vital Forçada	4.18	3.53	84.5
FVC	l(btps)	Capacidade Vital Forçada	4.18	3.53	84.5
FEV1	l(btps)	Volume Exp Forçada em 1 seg	3.40	2.74	80.5
PEF	l/sec	Pico de Fluxo expiratório	8.48	4.09	48.2
PIF	l/sec	Pico de Fluxo Inspiratório		2.67	
FEV1/FVC% %		FEV1 em % da FVC	78.4	77.5	98.9
FEF25-75% l/sec		Fluxo expiratório médio forçado	3.89	2.46	63.3
MEF75% l/sec		Fluxo Exp Máx @ 25% FVC	7.39	3.28	44.3
MEF50% l/sec		Fluxo Exp Máx @ 50% FVC	4.57	2.71	59.2
MEF25% l/sec		Fluxo Exp Máx @ 75% FVC	1.82	1.70	93.1
FET100% sec		Tempo de Expiração forçada		1.9	
PEFr l/min		Pico de Fluxo expiratório (l/min)	508.9	245.2	48.2

Diagnóstico:
Espirometria normal
Impresso 14/08/2026

Protocolo : 2608140921349

Data : 14/08/2026

Paciente : FERNANDO DIVINO DE PAULA

Nasc. : 21/11/1976 RG : -

CPF : 80632394153

Exame : RX COLUNA LOMBO SACRA AP / PERFIL

Resultado

CORPOS VERTEBRAIS VISUALIZADOS COM MORFOLOGIA E TEXTURA HABITUAIS.
APÓFISES ESPINHOSAS, TRANSVERSAS E PEDÍCULOS SEM ANORMALIDADES.
TRANSIÇÃO LOMBOSSACRA DE ASPECTO NORMAL.
ESPAÇOS DISCAIS DENTRO DOS LIMITES DA NORMALIDADE.
AUSÊNCIA DE ASSIMETRIAS EVIDENTES OU ESCOLIOSE DA COLUNA.
OSTEOFITOS MARGINAIS INCIPIENTES EM CORPOS VERTEBRAIS.
LINHA DE PESO PROJETADA ANTERIOR A BASE DO SACRO.



Dr. Leandro M. Colmanetti

Médico Radiologista CRM 5995 MT RQE 4585 MT

v1.0 Chave: <http://sistema.imaggi.com.br/validar.php?chave=109714611942560111791582721342>

