



ATESTADO DE ACUIDADE VISUAL

CNPJ : 39904147000141 Fantasia : CONSORCIO JOTA ELE / MBM
Razão Social : CONSORCIO JOTA ELE / MBM
Endereço : AV SAO SEBASTIAO N.º 3567 Complemento : QUARTEL COWORKING
Cidade / UF : CUIABÁ / MT CEP : 78045000

Funcionário

Nome : Edson Ricardo Lima Gama Setor: OPERACIONAL - PINTURA
CPF : 05272954505 Cargo: PINTOR
RG : / Nascimento: 31/07/1990

Ficha de Acuidade Visual

Longe

Método de avaliação : Escala Optométrica de Snellen

SEM CORREÇÃO

OD: 20/15

OE: 20/20

COM CORREÇÃO

OD: /

OE: /

Perto

Método de avaliação : Tabela de Jaeger

CORREÇÃO : NÃO

RESULTADO OLHO DIREITO : J1

RESULTADO OLHO ESQUERDO : J1

Teste Cromático

Visão Cromatica: NORMAL

Usa lente/óculos: Não

Cuiabá 14 de agosto de 2026

Resultado: NORMAL

Dra. Mariana A. F. de Macêdo
Médica
CRM-MT 17375

Dra. Mariana Azevedo Ferreira de Macedo Moresco
CRM-MT 17375
NIS 269.34097.59-7

Autenticação Assintatura :8A71904405FF564332642C8437FF7BC9
Para validar a assinatura : <https://sistema.hismet.com.br/validacao.php>

Exame n.º :840363

CPF :052.729.545-05
CNPJ :39.904.147/0001-41
Nascimento :31/07/1990
Motivo :Demissional
Repouso :14h
Data do Exame : 14/08/2026

Paciente :EDSON RICARDO LIMA GAMA
Razão :CONSORCIO JOTA ELE / MBM
Idade : 36 anos
Setor :OPERACIONAL - PINTURA
Função :PINTOR

RG :/

Audiometria

Orelha Direita



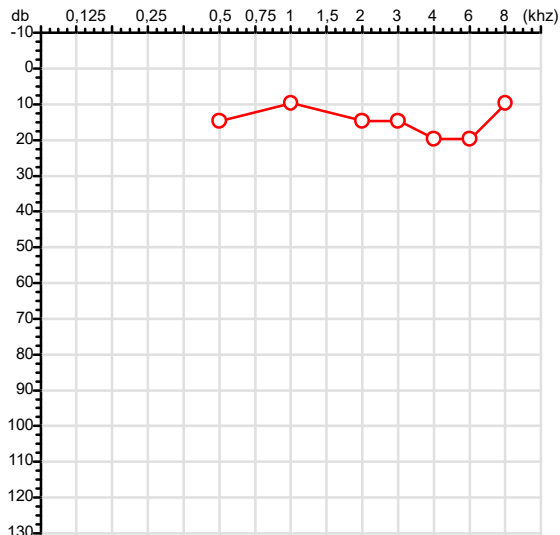

Aérea

Khz	0,25	0,5	1	2	3	4	6	8
OD db	NDG	15	10	15	15	20	20	10

Ossea

Khz	0,25	0,5	1	2	3	4	6
OD db	NDG	NDG	NDG	NDG	NDG	NDG	NDG

Médias Tritonais

Khz	0,5	1	2	=	3	4	6	=
OD db	15	10	15	13	15	20	20	18

Laudo Clínico OD

Audição normal

Classificações: tipo de perda auditiva (Silman e Silverman - 1997), grau de perda auditiva média 500khz, 1000khz e 2000khz (Lloyd e Kaplan - 1978) e configuração audiométrica (Silman e Silverman - 1997 - adaptada de Carhart, 1945 e Lloyd e Kaplan, 1978)

Orelha Esquerda



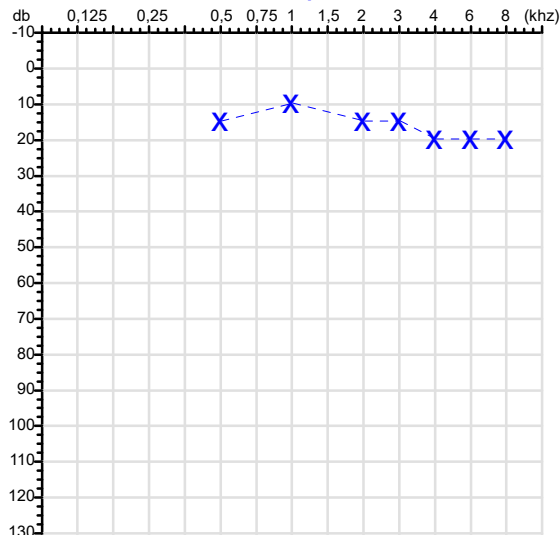

Khz	0,25	0,5	1	2	3	4	6	8
OE db	NDG	15	10	15	15	20	20	20

Khz	0,25	0,5	1	2	3	4	6
OE db	NDG	NDG	NDG	NDG	NDG	NDG	NDG

Khz	0,5	1	2	=	3	4	6	=
OE db	15	10	15	13	15	20	20	18

Laudo Clínico OE

Audição normal

Classificações: tipo de perda auditiva (Silman e Silverman - 1997), grau de perda auditiva média 500khz, 1000khz e 2000khz (Lloyd e Kaplan - 1978) e configuração audiométrica (Silman e Silverman - 1997 - adaptada de Carhart, 1945 e Lloyd e Kaplan, 1978)

Emanuel Sempio
Fonoaudiólogo
Audiologia Clínica e Ocupacional
CRFa 5-5297-8

Emanuel Sempio
Fonoaudiólogo
CRFa 5 - 5297 - 8

Assinatura eletrônica :47A330304373338E1FAB0A17E03C0519

Para validar a assinatura : <https://sistema.hismet.com.br/validacao.php>

Edson Ricardo Lima Gama

** Assinado por biometria **

Modelo do Audiometro :AVS500 - VIBRASOM

Última Aferição :12/08/2026

HISMET - MEDICINA DO TRABALHO
AV. GENERAL MELLO, 227. POÇÃO. CUIABÁ MT
Tel. (65)3321-7051

ID: 840363
Primeiro Nome: EDSON RICARDO
Sobrenome: LIMA GAMA
Data: 14/08/2026

Data de nascimento: 31/07/1990
Sexo: Macho
Peso (kg): 74.0
Altura (cm): 169.0



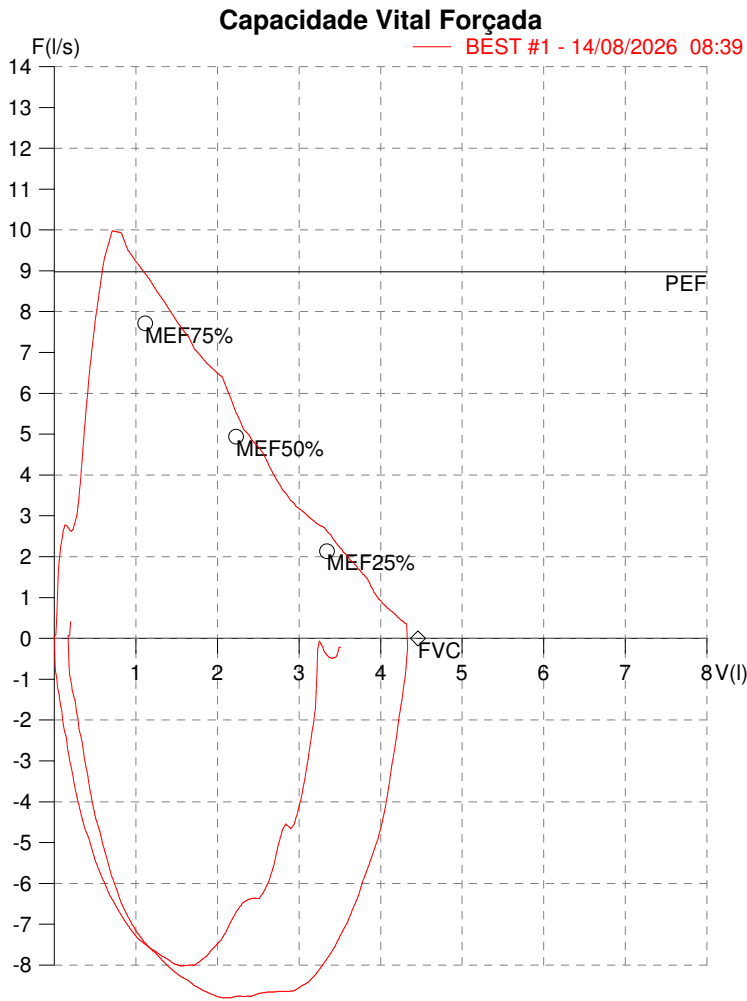

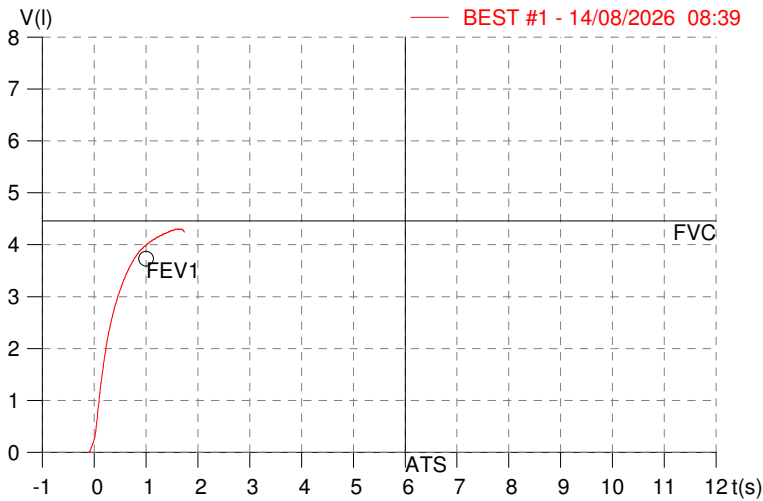

Parâmetro	UM	Descrição	Prev.	BEST#1	% Prev.
Best FVC	l(btps)	Melhor Capacidade Vital Forçada	4.46	4.34	97.3
FVC	l(btps)	Capacidade Vital Forçada	4.46	4.34	97.3
FEV1	l(btps)	Volume Exp Forçada em 1 seg	3.73	4.02	107.6
PEF	l/sec	Pico de Fluxo expiratório	8.98	9.98	111.1
PIF	l/sec	Pico de Fluxo Inspiratório		8.80	
FEV1/FVC%	%	FEV1 em % da FVC	80.7	92.6	114.6
FEF25-75%	l/sec	Fluxo expiratório médio forçado	4.43	5.00	112.8
MEF75%	l/sec	Fluxo Exp Máx @ 25% FVC	7.71	8.97	116.3
MEF50%	l/sec	Fluxo Exp Máx @ 50% FVC	4.94	5.84	118.2
MEF25%	l/sec	Fluxo Exp Máx @ 75% FVC	2.13	2.76	129.4
FET100%	sec	Tempo de Expiração forçada		1.6	
PEFr	l/min	Pico de Fluxo expiratório (l/min)	538.7	598.7	111.1

Diagnóstico:
Espirometria normal
Impresso 14/08/2026

Protocolo : 2608140945469

Data : 14/08/2026

Paciente : EDSON RICARDO LIMA GAMA

Nasc. : 31/07/1990 RG : -

CPF : 05272954505

Exame : RX COLUNA LOMBO SACRA AP / PERFIL

Resultado

CORPOS VERTEBRAIS VISUALIZADOS COM MORFOLOGIA E TEXTURA HABITUAIS.
APÓFISES ESPINHOSAS, TRANSVERSAS E PEDÍCULOS SEM ANORMALIDADES.
TRANSIÇÃO LOMBOSSACRA DE ASPECTO NORMAL.
ESPAÇOS DISCAIS DENTRO DOS LIMITES DA NORMALIDADE.
AUSÊNCIA DE ASSIMETRIAS EVIDENTES OU ESCOLIOSE DA COLUNA.
OSTEOFITOS MARGINAIS INCIPIENTES EM CORPOS VERTEBRAIS.
LINHA DE PESO PROJETADA ANTERIOR A BASE DO SACRO.



Dr. Leandro M. Colmanetti

Médico Radiologista CRM 5995 MT RQE 4585 MT

v1.0 Chave: <http://sistema.imaggi.com.br/validar.php?chave=933203265745765693306883116920>

