



ATESTADO DE ACUIDADE VISUAL

CNPJ : 37457942000456 Fantasia : TRAEI TRANSFORMADORES ELETRICOS
Razão Social : TRAEI TRANSFORMADORES ELETRICOS LTDA
Endereço : R O N.º 0 Complemento :
Cidade / UF : CUIABÁ / MT CEP : 78098410

Funcionário

Nome : Driely Amaral Pacheco Setor: MEDIA FORCA - BOBINAGEM AT - MEDIA FORCA
CPF : 01962704130 Cargo: BOBINADOR I
RG : / Nascimento: 27/11/1987

Ficha de Acuidade Visual

Longe

Método de avaliação : Escala Optométrica de Snellen

SEM CORREÇÃO

OD: 20/30

OE: 20/30

COM CORREÇÃO

OD: 20/20

OE: 20/15

Perto

Método de avaliação : Tabela de Jaeger

CORREÇÃO : SIM

RESULTADO OLHO DIREITO : J2

RESULTADO OLHO ESQUERDO : J2

Teste Cromático

Visão Cromatica: NORMAL

Usa lente/óculos: Sim

Cuiabá 17 de agosto de 2026

Resultado: NORMAL

Dra. Mariana A. F. de Macêdo
Médica
CRM-MT 17375

Dra. Mariana Azevedo Ferreira de Macedo Moresco
CRM-MT 17375
NIS 269.34097.59-7

Autenticação Assintatura : 43EBE8721AE7CE21D7BAD46BA5AA9CD2
Para validar a assinatura : <https://sistema.hismet.com.br/validacao.php>

Exame n.º :840571

CPF :019.627.041-30 Paciente :DRIELY AMARAL PACHECO RG :/
 CNPJ :37.457.942/0004-56 Razão :TRAEI TRANSFORMADORES ELETRICOS LTDA
 Nascimento :27/11/1987 Idade : 38 anos
 Motivo :Mudança de Riscos Ocupacionais Cód. :MEDIA FORÇA - BOBINAGEM AT - MEDIA FORÇA
 Repouso :14h Função :BOBINADOR I
 Data do Exame : 17/08/2026

Audiometria

Orelha Direita



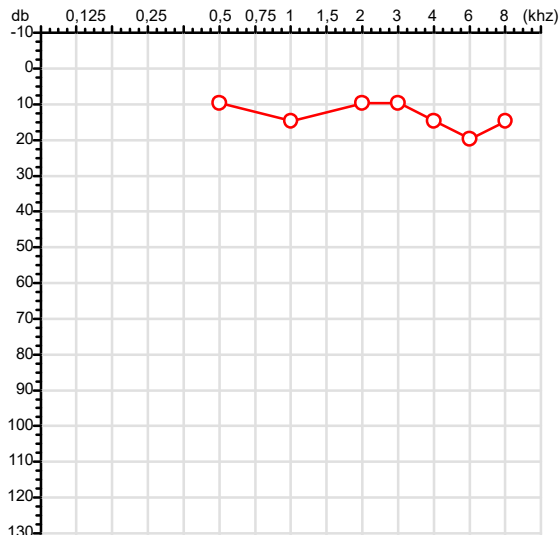

Aérea

KhZ	0,25	0,5	1	2	3	4	6	8
OD db	NDG	10	15	10	10	15	20	15

Óssea

KhZ	0,25	0,5	1	2	3	4	6
OD db	NDG	NDG	NDG	NDG	NDG	NDG	NDG

Médias Tritonais

KhZ	0,5	1	2	=	3	4	6	=
OD db	10	15	10	12	10	15	20	15

Laudo Clínico OD

Audição normal

Classificações: tipo de perda auditiva (Silman e Silvermam - 1997), grau de perda auditiva média 500khz, 1000khz e 2000khz (Lloyd e Kaplan - 1978) e configuração audiométrica (Silman e Silverman - 1997 - adaptada de Carhart, 1945 e Lloyd e Kaplan, 1978)

Orelha Esquerda



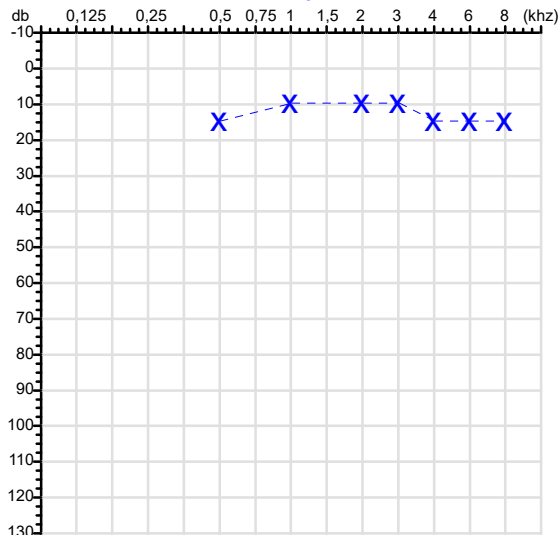

KhZ	0,25	0,5	1	2	3	4	6	8
OE db	NDG	15	10	10	10	15	15	15

KhZ	0,25	0,5	1	2	3	4	6
OE db	NDG	NDG	NDG	NDG	NDG	NDG	NDG

KhZ	0,5	1	2	=	3	4	6	=
OE db	15	10	10	12	10	15	15	13

Laudo Clínico OE

Audição normal

Classificações: tipo de perda auditiva (Silman e Silvermam - 1997), grau de perda auditiva média 500khz, 1000khz e 2000khz (Lloyd e Kaplan - 1978) e configuração audiométrica (Silman e Silverman - 1997 - adaptada de Carhart, 1945 e Lloyd e Kaplan, 1978)

Emanuel Sempio
 Fonoaudiólogo
 Audiologia Clínica e Ocupacional
 CRFa 5-5297-8

Emanuel Sempio
 Fonoaudiólogo
 CRFa 5 - 5297 - 8

Assinatura eletrônica :4763EA85656DC40490ED6BE14217ABE2
 Para validar a assinatura : <https://sistema.hismet.com.br/validacao.php>

Driely Amaral Pacheco

** Assinado por biometria **

Modelo do Audiometro :AVS500 - VIBRASOM
 Última Aferição :12/08/2026

Nome	DRIELY AMARAL PACHECO		ID1	840571	Sexo	Feminino	Idade	38,7	Peso (kg)	109,00	Altura (cm)	157,0
Agrupamento	--	D.O.B.	27/11/1987	--	BMI (kg/m2)	44,2	Fumante	Não	Anos de Tabag...	--	Cig/Dia	--
Técnico	--	Médico	--	--	Classe 2	--	Etnia	--	Outros/Não Especificado			

CAPACIDADE VITAL FORÇADA	Imprimir Resultado dos testes	Definir previsão	Posição do Teste
	07:55	GLI	SENTADO

		Meas.	Pred	% Pred	z score	
FVC	L	2,53	3,15	80		
FEV1	L	2,43	2,64	92		
FEV1/FVC%	%	96,0	83,9	114		
FEV1/Vcmax%	%	96,0	83,9	114		



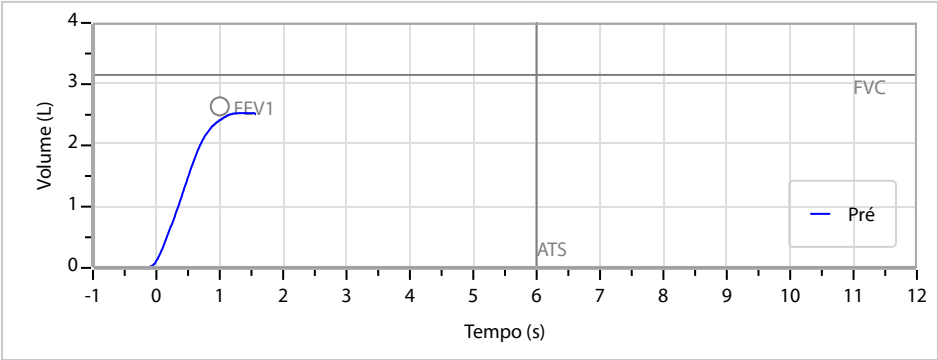

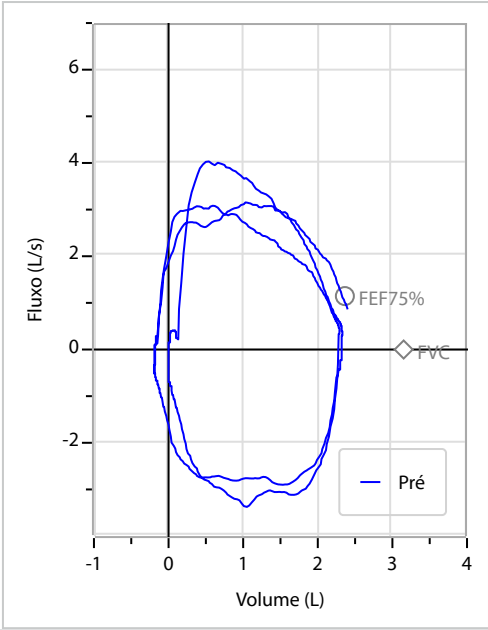

Interpretação
O indivíduo tem uma relação FEV1/FVC% de 96,0% que está dentro do limite normal e um valor FVC de 2,53 L que está abaixo de LLN. Os resultados do teste indicam uma POSSÍVEL RESTRIÇÃO.

Assinatura: _____

Protocolo : 2608170918009

Data : 17/08/2026

Paciente : DRIELY AMARAL PACHECO

Nasc. : 27/11/1987 RG : -

CPF : 01962704130

Exame : RX COLUNA LOMBO SACRA AP / PERFIL

Resultado

CORPOS VERTEBRAIS VISUALIZADOS COM MORFOLOGIA E TEXTURA HABITUAIS.
APÓFISES ESPINHOSAS, TRANSVERSAS E PEDÍCULOS SEM ANORMALIDADES.
TRANSIÇÃO LOMBOSSACRA DE ASPECTO NORMAL.
ESPAÇOS DISCAIS DENTRO DOS LIMITES DA NORMALIDADE.
AUSÊNCIA DE ASSIMETRIAS EVIDENTES OU ESCOLIOSE DA COLUNA.
OSTEOFITOS MARGINAIS INCIPIENTES EM CORPOS VERTEBRAIS.
LINHA DE PESO PROJETADA ANTERIOR A BASE DO SACRO.



Dr. Leandro M. Colmanetti

Médico Radiologista CRM 5995 MT RQE 4585 MT

v1.0 Chave: <http://sistema.imaggi.com.br/validar.php?chave=223570466595538949213933655917>



Protocolo : 2608170913559

Data : 17/08/2026

Paciente : DRIELY AMARAL PACHECO

Nasc. : 27/11/1987 RG : -

CPF : 01962704130

Exame : RX TORAX PA

Resultado

OSSOS COM MORFOLOGIA E TEXTURA NORMAIS.
MEDIASTINO CENTRADO E SEM MASSAS VISÍVEIS NA SUA TOPOGRAFIA.
HILOS E TRAMA VASCULAR PULMONAR DE ASPECTO HABITUAL.
CAMPOS PLEUROPULMONARES COM TRANSPARÊNCIA SATISFATÓRIA.
CÚPULAS DIAFRAGMÁTICAS DE CONTORNOS NÍTIDOS E SEIOS COSTOFRÊNICOS LIVRES.
ÁREA CARDÍACA NOS LIMITES DA NORMALIDADE.



Dr. Leandro M. Colmanetti

Médico Radiologista CRM 5995 MT RQE 4585 MT

v1.0 Chave: <http://sistema.imaggi.com.br/validar.php?chave=715962838949867426993713214847>

