

Exame n.º :840698

CPF :097.789.381-21
CNPJ :28.211.542/0001-22
Nascimento :05/05/2002
Motivo :Admissional
Repouso :14h
Data do Exame : 17/08/2026

Paciente :Thalles Melo da Silva
Razão :NEOPLASTIC FABRICACAO E RECUPERACAO DE MATERIAL PLASTICO LTDA
Idade : 24 anos
Setor :GERAL
Função :AUXILIAR PRODUCAO

RG :32883404/

Audiometria

Orelha Direita



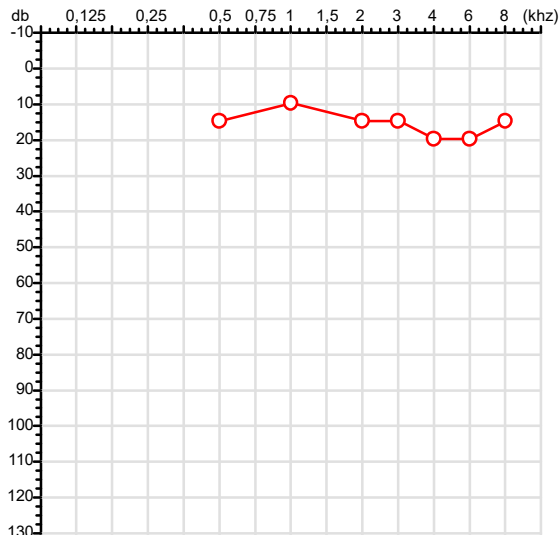

Aérea

KhZ	0,25	0,5	1	2	3	4	6	8
OD db	NDG	15	10	15	15	20	20	15

Ossea

KhZ	0,25	0,5	1	2	3	4	6
OD db	NDG	NDG	NDG	NDG	NDG	NDG	NDG

Médias Tritonais

KhZ	0,5	1	2	=	3	4	6	=
OD db	15	10	15	13	15	20	20	18

Laudo Clínico OD

Audição normal

Classificações: tipo de perda auditiva (Silman e Silvermam - 1997), grau de perda auditiva média 500khz, 1000khz e 2000khz (Lloyd e Kaplan - 1978) e configuração audiométrica (Silman e Silverman - 1997 - adaptada de Carhart, 1945 e Lloyd e Kaplan, 1978)

Orelha Esquerda



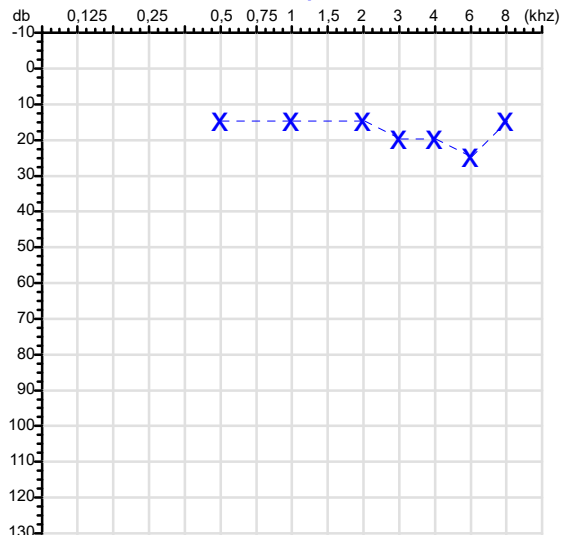

KhZ	0,25	0,5	1	2	3	4	6	8
OE db	NDG	15	15	15	20	20	25	15

KhZ	0,25	0,5	1	2	3	4	6
OE db	NDG	NDG	NDG	NDG	NDG	NDG	NDG

KhZ	0,5	1	2	=	3	4	6	=
OE db	15	15	15	15	20	20	25	22

Laudo Clínico OE

Audição normal

Classificações: tipo de perda auditiva (Silman e Silvermam - 1997), grau de perda auditiva média 500khz, 1000khz e 2000khz (Lloyd e Kaplan - 1978) e configuração audiométrica (Silman e Silverman - 1997 - adaptada de Carhart, 1945 e Lloyd e Kaplan, 1978)

Emanuel Sempio
Fonoaudiólogo
Audiologia Clínica e Ocupacional
CRFa 5-5297-8

Emanuel Sempio
Fonoaudiólogo
CRFa 5 - 5297 - 8

Assinatura eletrônica :E6754DBDE5076B6D99DF3C23FA60FDD4

Para validar a assinatura : <https://sistema.hismet.com.br/validacao.php>

Thalles Melo da Silva

** Assinado por biometria **

Modelo do Audiometro :AVS500 - VIBRASOM

Última Aferição :12/08/2026

HISMET - MEDICINA DO TRABALHO
AV. GENERAL MELLO, 227. POÇÃO. CUIABÁ MT
Tel. (65)3321-7051

ID: 840698
Primeiro Nome: THALLES MELO DA
Sobrenome: SILVA
Data: 17/08/2026

Data de nascimento: 05/05/2002
Sexo : Macho
Peso (kg): 60.0
Altura (cm): 180.0



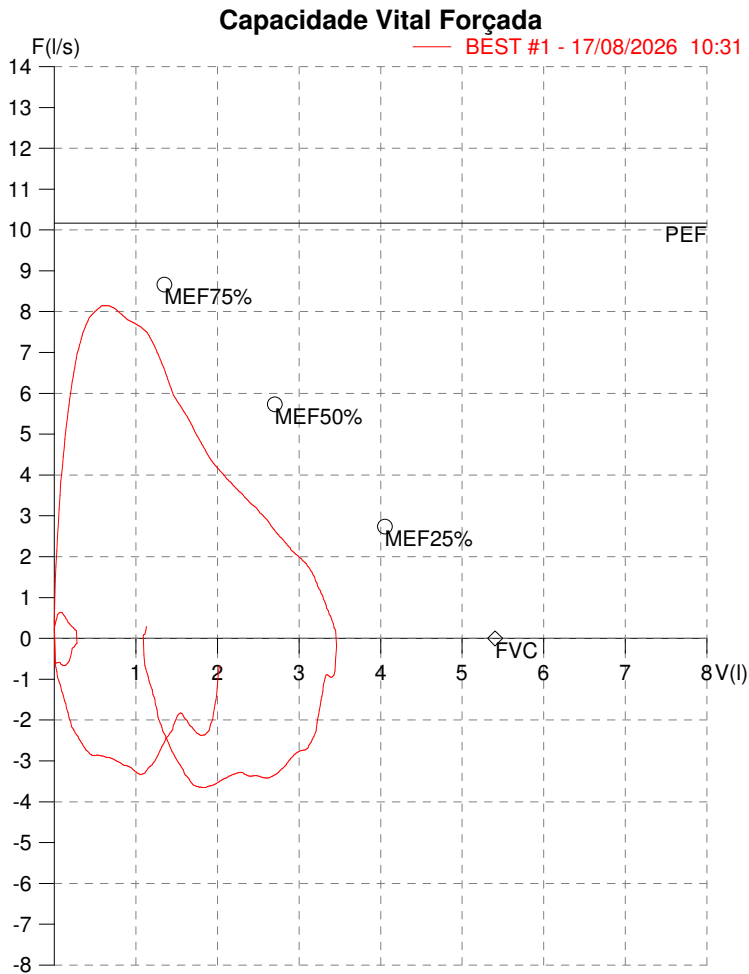

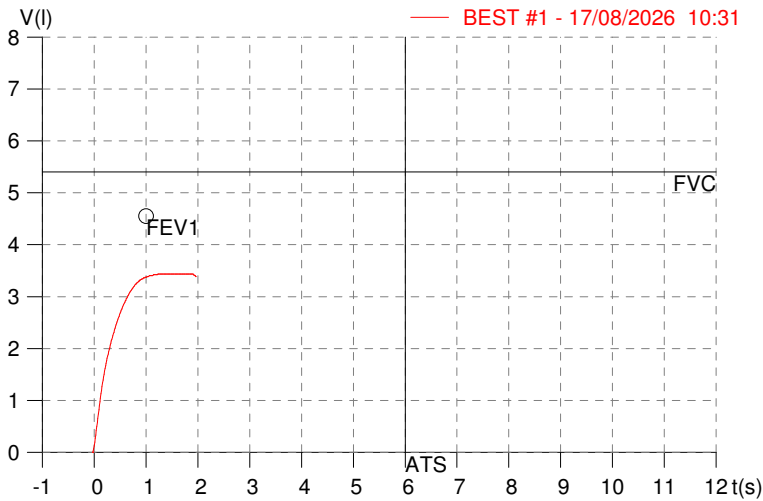

Parâmetro	UM	Descrição	Prev.	BEST#1	% Prev.
Best FVC	l(btps)	Melhor Capacidade Vital Forçada	5.40	3.47	64.2
FVC	l(btps)	Capacidade Vital Forçada	5.40	3.47	64.2
FEV1	l(btps)	Volume Exp Forçada em 1 seg	4.55	3.40	74.7
PEF	l/sec	Pico de Fluxo expiratório	10.17	8.15	80.1
PIF	l/sec	Pico de Fluxo Inspiratório		3.65	
FEV1/FVC%	%	FEV1 em % da FVC	82.9	98.2	118.4
FEF25-75%	l/sec	Fluxo expiratório médio forçada	5.16	4.70	91.0
MEF75%	l/sec	Fluxo Exp Máx @ 25% FVC	8.66	7.80	90.1
MEF50%	l/sec	Fluxo Exp Máx @ 50% FVC	5.73	5.03	87.8
MEF25%	l/sec	Fluxo Exp Máx @ 75% FVC	2.73	2.90	106.0
FET100%	sec	Tempo de Expiração forçada		1.2	
LungAge	years	Idade Pulmonar		58	
PEFr	l/min	Pico de Fluxo expiratório (l/min)	610.2	488.9	80.1

Diagnóstico:
Anormalidade Moderada

Impresso 17/08/2026

Cod.: 593735	Paciente: Thalles Melo da Silva	Sexo: Masculino	Idade: 24 (A)
Atendido em: 17/08/2026	Profissional Solicitante: Dr.(a) Rafael Correa da Costa	Cadastro de Pessoas Físicas: CPF: 09778938121	Convênio: Hismet

HEMOGRAMA

Método: Automação XNL550 Material: PLASMA EDTA Coletado em: 17/08/2026 Liberado em: 17/08/2026 13:44

Eritrograma

		Valores de Referência
Hemácias em milhões/ mm ³:	4,85	4,30 a 5,70/mm ³
Hemoglobina em g/dL.....:	15,7	13,5 a 17,5g/dL
Hematócrito em %.....:	43,7	39,0 a 50,0%
Vol. Glob. Média em fl.....:	90,1	80,0 a 95,0fl
Hem. Glob. Média em pg.....:	32,4	26,0 a 34,0pg
C.H. Glob. Média em g/dL.....:	35,9	31,0 a 36,0g/dL
RDW.....:	12,2	11,0 a 15,0%

Leucograma

			Valores de Referência
Leucócitos.....:	6.110/mm³		3.500 a 10.000/mm ³
Neutrófilos.....:	42,4%	2.591/mm³	50 a 70
Blastos.....:	0,0%	0/mm³	0
Promielocitos.....:	0,0%	0/mm³	0
Mielocitos.....:	0,0%	0/mm³	0
Metamielocitos.....:	0,0%	0/mm³	0
Bastões.....:	0,0%	0/mm³	0 a 6
Segmentados.....:	42,4%	2.591/mm³	50 a 70
Eosinófilos.....:	2,9%	177/mm³	2 a 4
Basófilos.....:	1,0%	61/mm³	0 a 2
Linfócitos típicos.....:	42,4%	2.591/mm³	25 a 35
Linfócitos atípicos.....:	0,0%	0/mm³	0
Monócitos.....:	11,3%	690/mm³	2 a 10

Plaquetas

Plaquetas.....:	282.000/mm³	150.000 a 450.000/mm ³
VPM.....:	10,3/fl	6,7 a 10,0fl
Plaquetócrito.....:	0,290%	0,100 a 0,500%
PDW.....:	11,8	15,0 a 17,9%



Assinado Digitalmente



Dra. Julia Cristina da Silva
Biomédica
CRBM - 24963

A interpretação de qualquer teste com finalidade diagnóstica ou prognóstica depende de avaliação conjunta dos dados clínicos e da história médica do paciente.

Responsável Técnico: Bruno Bini Napoleão - CRBM 2121

Endereço: Av. General Vale,350, Bandeirantes.
Telefone:65-99295 3662
CNES: 3055612

Protocolo:2608171116419

Data:17/08/2026

Paciente:THALLES MELO DA SILVA

Nasc.:05/05/2002 RG :32883404-

CPF:09778938121

Exame :RX COLUNA TOTAL

Resultado

RX DA COLUNA CERVICAL:

CORPOS VERTEBRAIS VISUALIZADOS COM MORFOLOGIA E TEXTURA HABITUAIS.
APÓFISES ESPINHOSAS, TRANSVERSAS E PEDÍCULOS SEM ANORMALIDADES.
ESPAÇOS DISCAIS DENTRO DOS LIMITES DA NORMALIDADE.

RX DA COLUNA DORSAL:

CORPOS VERTEBRAIS VISUALIZADOS COM MORFOLOGIA E TEXTURA HABITUAIS.
APÓFISES ESPINHOSAS, TRANSVERSAS E PEDÍCULOS SEM ANORMALIDADES.
ESPAÇOS DISCAIS DENTRO DOS LIMITES DA NORMALIDADE.
ASSIMETRIA DO EIXO LONGITUDINAL DA COLUNA DORSAL COM CONVEXIDADE à DIREITA

RX DA COLUNA LOMBOSSACRA:

CORPOS VERTEBRAIS VISUALIZADOS COM MORFOLOGIA E TEXTURA HABITUAIS.
APÓFISES ESPINHOSAS, TRANSVERSAS E PEDÍCULOS SEM ANORMALIDADES.
TRANSIÇÃO LOMBOSSACRA DE ASPECTO NORMAL.
ESPAÇOS DISCAIS DENTRO DOS LIMITES DA NORMALIDADE.
AUSÊNCIA DE ASSIMETRIAS EVIDENTES OU ESCOLIOSE DA COLUNA.
ALTERAÇÕES DEGENERATIVAS DAS INTERAPOFISÁRIAS EM L5-S1.



Dr. Leandro M. Colmanetti

Médico Radiologista CRM 5995 MT RQE 4585 MT

v1.0 Chave:<http://sistema.imaggi.com.br/validar.php?chave=499253589642950386824207557383>

