



ATESTADO DE ACUIDADE VISUAL

CNPJ : 77591402000132 Fantasia : CONSTRUTORA J.L.
Razão Social : JOTA ELE CONSTRUÇOES CIVIS S/A
Endereço : R CORONEL PEDRO SCHERER N.º 222 Complemento :
Cidade / UF : CURITIBA / PR CEP : 80050470

Funcionário

Nome : Anderson Diego da Silva Macedo Setor: OPERACIONAL ALVENARIA - EIXO CENTRAL PARQUE
CPF : 61710230355 Cargo: MEIO OFICIAL DE PEDREIRO
RG : / Nascimento: 22/09/2006

Ficha de Acuidade Visual

Longe

Método de avaliação : Escala Optométrica de Snellen

SEM CORREÇÃO

OD: 20/20

OE: 20/15

COM CORREÇÃO

OD: /

OE: /

Perto

Método de avaliação : Tabela de Jaeger

CORREÇÃO : NÃO

RESULTADO OLHO DIREITO : J1

RESULTADO OLHO ESQUERDO : J1

Teste Cromático

Visão Cromatica: NORMAL

Usa lente/óculos: Não

Resultado: NORMAL

Cuiabá 18 de agosto de 2026

Dra. Mariana A. F. de Macêdo
Médica
CRM-MT 17375

Dra. Mariana Azevedo Ferreira de Macedo Moresco
CRM-MT 17375
NIS 269.34097.59-7

Autenticação Assintatura : F75283B5C29D564B67089DA346D72496
Para validar a assinatura : <https://sistema.hismet.com.br/validacao.php>

Exame n.º :840872

CPF :617.102.303-55
CNPJ :77.591.402/0001-32
Nascimento :22/09/2006
Motivo :Demissional
Repouso :14h
Data do Exame : 18/08/2026

Paciente :Anderson Diego da Silva Macedo
Razão :JOTA ELE CONSTRUÇÕES CIVIS S/A
Idade : 19 anos
Setor :OPERACIONAL ALVENARIA - EIXO CENTRAL PARQUE NOVO MT
Função :MEIO OFICIAL DE PEDREIRO

RG :/

Audiometria

Orelha Direita



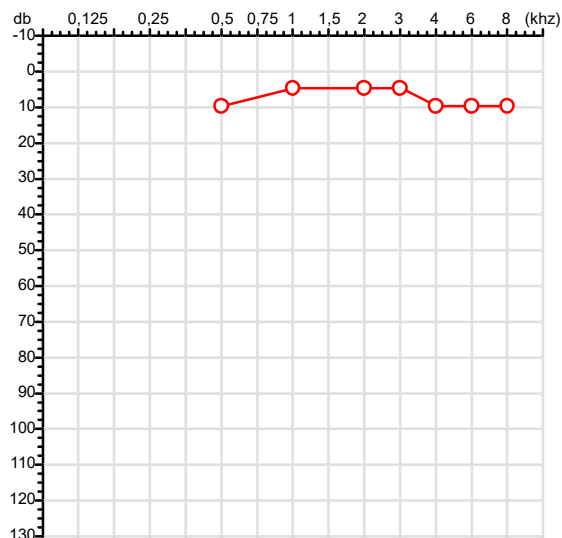

Aérea

Khz	0,25	0,5	1	2	3	4	6	8
OD db	NDG	10	5	5	5	10	10	10

Ossea

Khz	0,25	0,5	1	2	3	4	6
OD db	NDG	NDG	NDG	NDG	NDG	NDG	NDG

Médias Tritonais

Khz	0,5	1	2	=	3	4	6	=
OD db	10	5	5	7	5	10	10	8

Laudo Clínico OD

Audição normal

Classificações: tipo de perda auditiva (Silman e Silvermam - 1997), grau de perda auditiva média 500khz, 1000khz e 2000khz (Lloyd e Kaplan - 1978) e configuração audiométrica (Silman e Silverman - 1997 - adaptada de Carhart, 1945 e Lloyd e Kaplan, 1978)

Orelha Esquerda



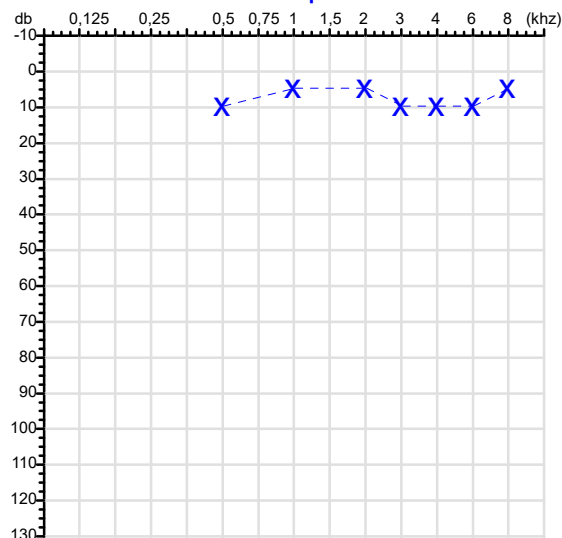

Khz	0,25	0,5	1	2	3	4	6	8
OE db	NDG	10	5	5	10	10	10	5

Khz	0,25	0,5	1	2	3	4	6
OE db	NDG	NDG	NDG	NDG	NDG	NDG	NDG

Khz	0,5	1	2	=	3	4	6	=
OE db	10	5	5	7	10	10	10	10

Laudo Clínico OE

Audição normal

Classificações: tipo de perda auditiva (Silman e Silvermam - 1997), grau de perda auditiva média 500khz, 1000khz e 2000khz (Lloyd e Kaplan - 1978) e configuração audiométrica (Silman e Silverman - 1997 - adaptada de Carhart, 1945 e Lloyd e Kaplan, 1978)

Emanuel Sempio
Fonoaudiólogo
Audiologia Clínica e Ocupacional
CRFa 5-5297-8

Emanuel Sempio
Fonoaudiólogo
CRFa 5 - 5297 - 8

Assinatura eletrônica :2EE48ADC96B74EC1352117F94DE5E756

Para validar a assinatura : <https://sistema.hismet.com.br/validacao.php>

Anderson Diego da Silva Macedo

** Assinado por biometria **

Modelo do Audiometro :AVS500 - VIBRASOM

Última Aferição :12/08/2026

HISMET - MEDICINA DO TRABALHO
AV. GENERAL MELLO, 227. POÇÃO. CUIABÁ MT
Tel. (65)3321-7051

ID: 840872
Primeiro Nome: ANDERSON DIEGO DA
Sobrenome: SILVA MACEDO
Data: 18/08/2026

Data de nascimento: 22/09/2006
Sexo : Macho
Peso (kg): 59.0
Altura (cm): 172.0



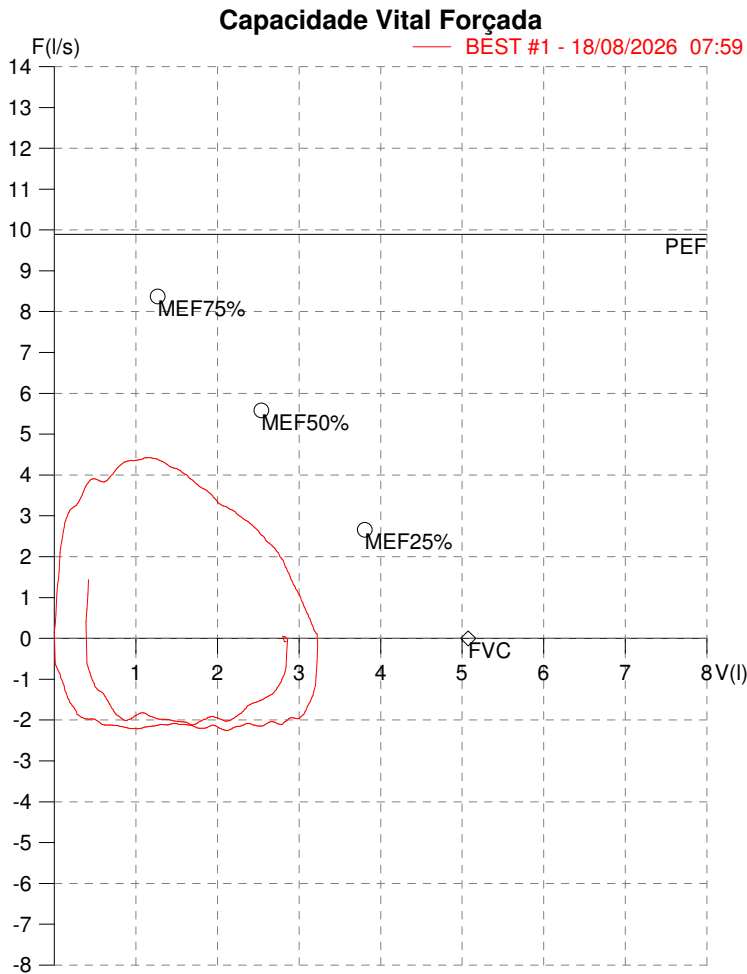

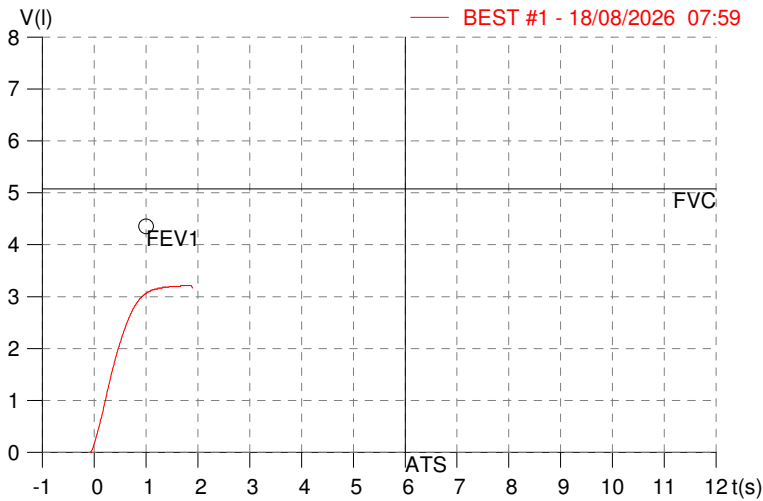

Parâmetro	UM	Descrição	Prev.	BEST#1	% Prev.
Best FVC	l(btps)	Melhor Capacidade Vital Forçada	5.07	3.23	63.7
FVC	l(btps)	Capacidade Vital Forçada	5.07	3.23	63.7
FEV1	l(btps)	Volume Exp Forçada em 1 seg	4.36	3.06	70.3
PEF	l/sec	Pico de Fluxo expiratório	9.89	4.43	44.8
PIF	l/sec	Pico de Fluxo Inspiratório		2.26	
FEV1/FVC%	%	FEV1 em % da FVC	83.8	94.7	113.0
FEF25-75%	l/sec	Fluxo expiratório médio forçado	5.22	3.75	71.8
MEF75%	l/sec	Fluxo Exp Máx @ 25% FVC	8.37	4.23	50.5
MEF50%	l/sec	Fluxo Exp Máx @ 50% FVC	5.58	3.99	71.5
MEF25%	l/sec	Fluxo Exp Máx @ 75% FVC	2.66	2.80	105.4
FET100%	sec	Tempo de Expiração forçada		1.7	
PEFr	l/min	Pico de Fluxo expiratório (l/min)	593.6	265.7	44.8

Diagnóstico:
Anormalidade Moderado
Impresso 18/08/2026

Protocolo : 2608180848599

Data : 18/08/2026

Paciente : ANDERSON DIEGO DA SILVA MACEDO

Nasc. : 22/09/2006 RG : -

CPF : 61710230355

Exame : RX COLUNA LOMBO SACRA AP / PERFIL

Resultado

CORPOS VERTEBRAIS VISUALIZADOS COM MORFOLOGIA E TEXTURA HABITUAIS.
APÓFISES ESPINHOSAS, TRANSVERSAS E PEDÍCULOS SEM ANORMALIDADES.
TRANSIÇÃO LOMBOSSACRA DE ASPECTO NORMAL.
ESPAÇOS DISCAIS DENTRO DOS LIMITES DA NORMALIDADE.
AUSÊNCIA DE ASSIMETRIAS EVIDENTES OU ESCOLIOSE DA COLUNA.
LINHA DE PESO PROJETADO ANTERIOR A BASE DO SACRO.



Dr. Leandro M. Colmanetti

Médico Radiologista CRM 5995 MT RQE 4585 MT

v1.0 Chave: <http://sistema.imaggi.com.br/validar.php?chave=432853421247877063461861377403>

