

Exame n.º :841590

CPF :001.235.201-26
CNPJ :56.178.081/0001-79
Nascimento :24/02/1983
Motivo :Admissional
Repouso :14h
Data do Exame : 20/08/2026

Paciente :Marco Antonio da Silva Araujo
Razão :DEGRAUS 2 MATERIAL PARA CONSTRUCAO LTDA
Idade : 43 anos
Setor :ENTREGAS
Função :MOTORISTA

RG :/

Audiometria

Orelha Direita



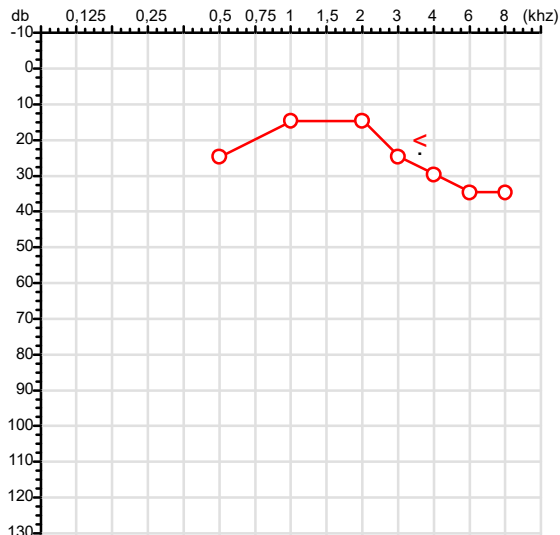

Aérea

Khaz	0,25	0,5	1	2	3	4	6	8
OD db	NDG	25	15	15	25	30	35	35

Óssea

Khaz	0,25	0,5	1	2	3	4	6
OD db	NDG	NDG	NDG	NDG	NDG	20	NDG

Médias Tritonais

Khaz	0,5	1	2	=	3	4	6	=
OD db	25	15	15	18	25	30	35	30

Laudo Clínico OD

Alteração auditiva neurossensorial

Classificações: tipo de perda auditiva (Silman e Silvermam - 1997), grau de perda auditiva média 500khz, 1000khz e 2000khz (Lloyd e Kaplan - 1978) e configuração audiométrica (Silman e Silverman - 1997 - adaptada de Carhart, 1945 e Lloyd e Kaplan, 1978)

Orelha Esquerda



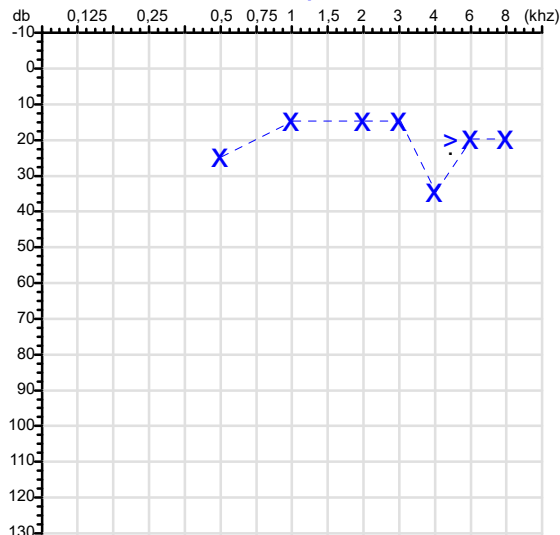

Khaz	0,25	0,5	1	2	3	4	6	8
OE db	NDG	25	15	15	15	35	20	20

Khaz	0,25	0,5	1	2	3	4	6
OE db	NDG	NDG	NDG	NDG	NDG	20	NDG

Khaz	0,5	1	2	=	3	4	6	=
OE db	25	15	15	18	15	35	20	23

Laudo Clínico OE

Alteração auditiva mista

Classificações: tipo de perda auditiva (Silman e Silvermam - 1997), grau de perda auditiva média 500khz, 1000khz e 2000khz (Lloyd e Kaplan - 1978) e configuração audiométrica (Silman e Silverman - 1997 - adaptada de Carhart, 1945 e Lloyd e Kaplan, 1978)

Dra. Carolina Vieira Ormonde
Médica
CRM-MT 13330
NIS : 19030722315

Assinatura eletrônica :47874695BA29B96C506B79A1E68133BE

Para validar a assinatura : <https://sistema.hismet.com.br/validacao.php>

Marco Antonio da Silva Araujo

** Assinado por biometria **

Modelo do Audiometro :AS-60 - AUDITEC

Última Aferição :12/08/2026



Nome: MARCO ANTONIO DA SILVA ARAUJO
Médico: HISMET
Data: 20/08/2026
Idade: 43 ANOS

Prontuário: 1118608
Data: 20/08/2026
Data Nasc.: 24/02/1983

RAIO-X COLUNA LOMBO-SACRA

Exame radiográfico evidenciou:

Atitude escoliótica para a esquerda.

Textura óssea normal.

Incipientes alterações degenerativas ósseas nos corpos vertebrais.

Redução difusa dos espaços discais.

DR. RAUL BERNARDO P. ELJACH
CRM-MT 8230 - RQE N° 4157
Título de Especialista em Radiologia
e Diagnóstico por Imagem

Escaneie este
código QR para
visualizar as
imagens

