Nome	ROIFRED JESUS LINARES CEDENO		ID1	841705	Sexo	Masculino	Idade	24,3	Peso (kg)	62,00	Altura (cm)	162,0
Agrupamento	--	D.O.B.	27/04/2002	--	BMI (kg/m2)	23,6	Fumante	Sim	Anos de Tabag...	10	Cig/Dia	3
Técnico	--	Médico	--	--	Classe 2	--	Etnia	--	Outros/Não Especificado			

CAPACIDADE VITAL FORÇADA		Imprimir Resultado dos testes	Definir previsão	Posição do Teste
		09:09	GLI	SENTADO

		Meas.	Pred	% Pred	z score
FVC	L	8,10	4,08	199	
FEV1	L	3,93	3,52	112	
FEV1/FVC%	%	48,5	86,5	56	
FEV1/Vcmax%	%	48,5	86,5	56	



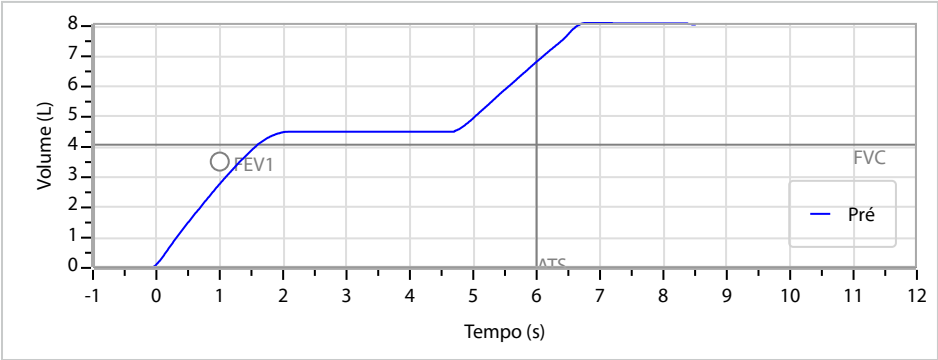

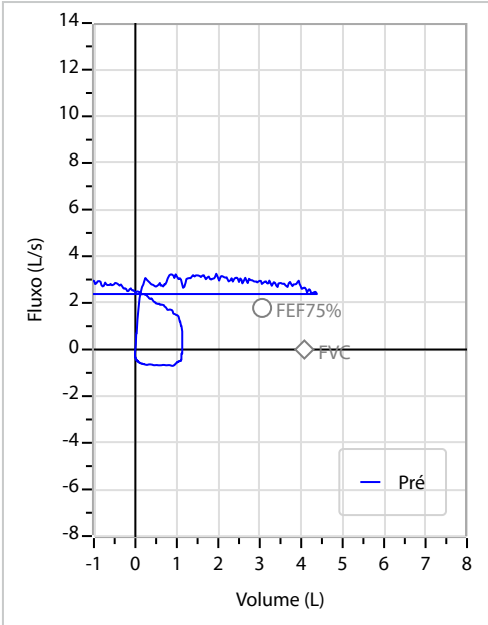

Interpretação
ANORMALIDADE MODERADA

Assinatura: _____

Protocolo:2608211027139

Data:21/08/2026

Paciente:ROIFRED JESUS LINARES CEDENO

Nasc.:27/04/2002 RG :-

CPF:12715284101

Exame :RX COLUNA LOMBO SACRA AP / PERFIL

Resultado

CORPOS VERTEBRAIS VISUALIZADOS COM MORFOLOGIA E TEXTURA HABITUAIS.
APÓFISES ESPINHOSAS, TRANSVERSAS E PEDÍCULOS SEM ANORMALIDADES.
TRANSIÇÃO LOMBOSSACRA DE ASPECTO NORMAL.
ESPAÇOS DISCAIS DENTRO DOS LIMITES DA NORMALIDADE.
AUSÊNCIA DE ASSIMETRIAS EVIDENTES OU ESCOLIOSE DA COLUNA.
LINHA DE PESO PROJETADA ANTERIOR A BASE DO SACRO.



Dr. Leandro M. Colmanetti

Médico Radiologista CRM 5995 MT RQE 4585 MT

v1.0 Chave:<http://sistema.imaggi.com.br/validar.php?chave=970335072379637272595290007328>

