



ATESTADO DE ACUIDADE VISUAL

CNPJ : 13363025000100 Fantasia : BRAVO METAL CIA
Razão Social : BRAVO METAL COMERCIO E TRANSPORTES LTDA
Endereço : R PARAGUAI (LOT JD N MUNDO) N.º S/N Complemento : LOTE 09 E 28 QUADRA77
Cidade / UF : VÁRZEA GRANDE / MT CEP : 78149088

Funcionário

Nome : Joao Batista da Silva Setor: SOLDA
CPF : 69921113100 Cargo: SOLDADOR
RG : / Nascimento: 05/04/1972

Ficha de Acuidade Visual

Longe

Método de avaliação : Escala Optométrica de Snellen

SEM CORREÇÃO

OD: 20/15

OE: 20/15

COM CORREÇÃO

OD: /

OE: /

Perto

Método de avaliação : Tabela de Jaeger

CORREÇÃO : NÃO

RESULTADO OLHO DIREITO : J5

RESULTADO OLHO ESQUERDO : J5

Teste Cromático

Visão Cromatica: ALTERADA

Usa lente/óculos: Não

Resultado: ALTERADO

Várzea Grande 28 de agosto de 2026

Dra. Gabryella Nicolý C. Serra
Médica
CRM-MT 17341

Dra. Gabryella Nicolý Carvalho Serra
CRM-MT 17341
NIS

Autenticação Assinatura :CBFBB3F07E9678ADC5F5AA40AEB866A4
Para validar a assinatura : <https://sistema.hismet.com.br/validacao.php>

Exame n.º :843091

CPF :699.211.131-00
CNPJ :13.363.025/0001-00
Nascimento :05/04/1972
Motivo :Admissional
Repouso :14h
Data do Exame : 28/08/2026

Paciente :Joao Batista da Silva
Razão :BRAVO METAL COMERCIO E TRANSPORTES LTDA
Idade : 54 anos
Setor :SOLDA
Função :SOLDADOR

RG :/

Audiometria

Orelha Direita



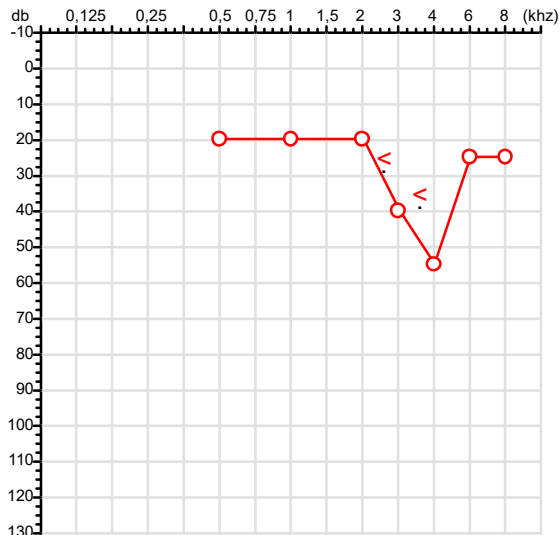

Aérea

KhZ	0,25	0,5	1	2	3	4	6	8
OD db	NDG	20	20	20	40	55	25	25

Ossea

KhZ	0,25	0,5	1	2	3	4	6
OD db	NDG	NDG	NDG	NDG	25	35	NDG

Médias Tritonais

KhZ	0,5	1	2	=	3	4	6	=
OD db	20	20	20	20	40	55	25	40

Laudo Clínico OD

Alteração auditiva mista

Classificações: tipo de perda auditiva (Silman e Silvermam - 1997), grau de perda auditiva média 500khz, 1000khz e 2000khz (Lloyd e Kaplan - 1978) e configuração audiométrica (Silman e Silverman - 1997 - adaptada de Carhart, 1945 e Lloyd e Kaplan, 1978)

Dra. Gabryella Nicolcy C. Serra
Médica
CRM-MT 17341

Dra. Gabryella Nicolcy Carvalho Serra
CRM-MT 17341

Assinatura eletrônica :DC395EF3A7A9E9EA48926B5F65C48330

Para validar a assinatura : <https://sistema.hismet.com.br/validacao.php>

Joao Batista da Silva

** Assinado por biometria **

Modelo do Audiometro :AVS500 - VIBRASOM

Última Aferição :12/08/2026

Orelha Esquerda



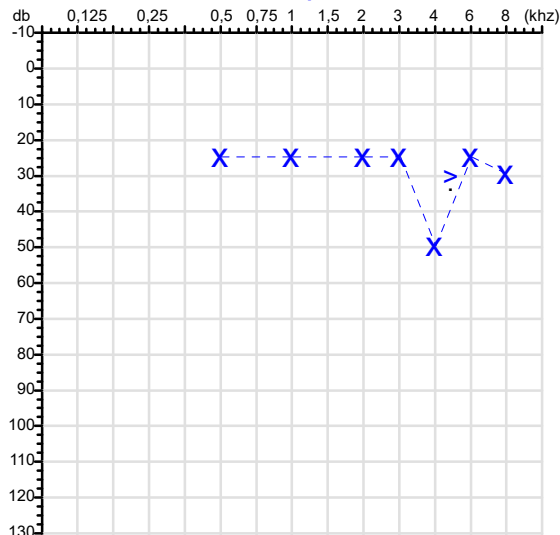

KhZ	0,25	0,5	1	2	3	4	6	8
OE db	NDG	25	25	25	25	50	25	30

KhZ	0,25	0,5	1	2	3	4	6
OE db	NDG	NDG	NDG	NDG	NDG	30	NDG

KhZ	0,5	1	2	=	3	4	6	=
OE db	25	25	25	25	25	50	25	33

Laudo Clínico OE

Alteração auditiva mista

Classificações: tipo de perda auditiva (Silman e Silvermam - 1997), grau de perda auditiva média 500khz, 1000khz e 2000khz (Lloyd e Kaplan - 1978) e configuração audiométrica (Silman e Silverman - 1997 - adaptada de Carhart, 1945 e Lloyd e Kaplan, 1978)

HISMET - HIGIENE SEGURANÇA E MEDICINA DO TRABALHO LTDA
AV. GENERAL MELLO, 227. POÇÃO CUIABÁ - MT
TEL.: (65)3321-7051 www.hismet.com.br

Data: 28/08/2026
Primeiro Nome: JOAO BASTISTA
Sobrenome: DA SILVA
Altura (cm): 162.0
Peso (kg): 62.0

Data de nascimento: 05/04/1972
Sexo : Macho
Descrição:
Empresa: BRAVO METAL
Fuma: Sim(10/5)



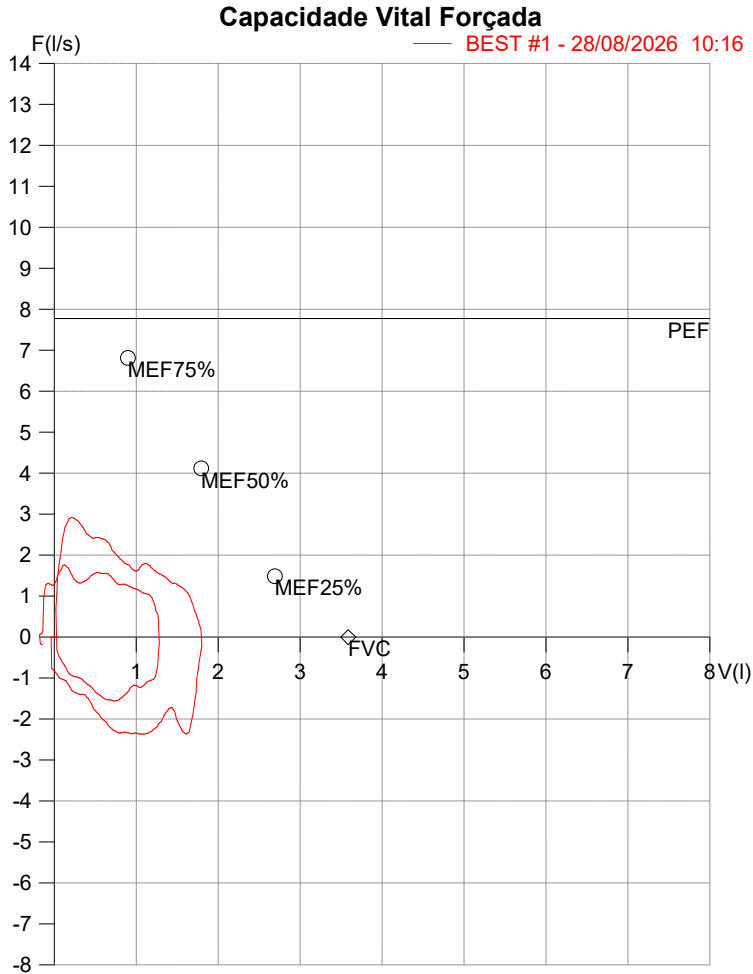

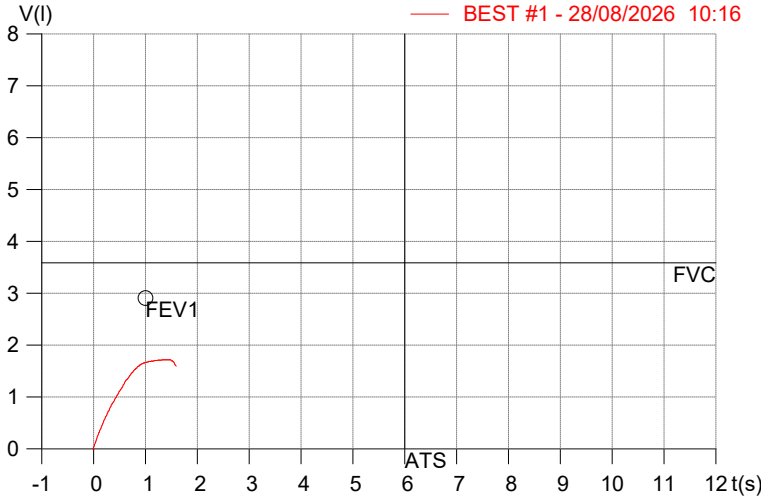

Parâmetro	UM	Descrição	Prev.	BEST#1	% Prev.
Best FVC	l(btps)	Melhor Capacidade Vital Forçada	3.59	1.79	49.9
FVC	l(btps)	Capacidade Vital Forçada	3.59	1.79	49.9
FEV1	l(btps)	Volume Exp Forçada em 1 seg	2.91	1.72	59.0
PEF	l/sec	Pico de Fluxo expiratório	7.77	2.92	37.6
PIF	l/sec	Pico de Fluxo Inspiratório		2.37	
FEV1/FVC%	%	FEV1 em % da FVC	77.5	95.9	123.8
FEF25-75%	l/sec	Fluxo expiratório médio forçado	3.52	1.88	53.4
MEF75%	l/sec	Fluxo Exp Máx @ 25% FVC	6.81	2.44	35.8
MEF50%	l/sec	Fluxo Exp Máx @ 50% FVC	4.12	1.75	42.4
MEF25%	l/sec	Fluxo Exp Máx @ 75% FVC	1.48	1.48	99.4
FET100%	sec	Tempo de Expiração forçada		1.4	
LungAge	years	Idade Pulmonar		90	
PEFr	l/min	Pico de Fluxo expiratório (l/min)	466.5	175.2	37.6

Diagnóstico:
Espirometria normal

Cod.: 595455	Paciente: Joao Batista da Silva	Sexo: Masculino	Idade: 54 (A)
Atendido em: 28/08/2026	Profissional Solicitante: Dr.(a) Rafael Correa da Costa	Registro Geral: CPF:	Convênio: Hismet

HEMOGRAMA

Método: Automação XNL550 Material: PLASMA EDTA Coletado em: 28/08/2026 Liberado em: 28/08/2026 13:49

Eritrograma

Valores de Referência

Hemácias em milhões/ mm ³:	4,38	4,30 a 5,70/mm ³
Hemoglobina em g/dL.....:	14,3	13,5 a 17,5g/dL
Hematócrito em %.....:	39,6	39,0 a 50,0%
Vol. Glob. Média em fl.....:	90,4	80,0 a 95,0fl
Hem. Glob. Média em pg.....:	32,6	26,0 a 34,0pg
C.H. Glob. Média em g/dL.....:	36,1	31,0 a 36,0g/dL
RDW.....:	13,3	11,0 a 15,0%

Leucograma

Leucócitos.....:	12.110/mm³	3.500 a 10.000/mm ³
Neutrófilos.....:	59,2%	7.169/mm³ 50 a 70 2000 a 7000
Blastos.....:	0,0%	0/mm³ 0 0
Promielocitos.....:	0,0%	0/mm³ 0 0
Mielocitos.....:	0,0%	0/mm³ 0 0
Metamielocitos.....:	0,0%	0/mm³ 0 0
Bastões.....:	0,0%	0/mm³ 0 a 6 0 a 600
Segmentados.....:	59,2%	7.169/mm³ 50 a 70 2000 a 7000
Eosinófilos.....:	1,7%	206/mm³ 2 a 4 80 a 600
Basófilos.....:	0,7%	85/mm³ 0 a 2 0 a 200
Linfócitos típicos....:	33,4%	4.045/mm³ 25 a 35 1000 a 3500
Linfócitos atípicos...:	0,0%	0/mm³ 0 0
Monócitos.....:	5,0%	606/mm³ 2 a 10 400 a 1000

Plaquetas

Plaquetas.....:	225.000/mm³	150.000 a 450.000/mm ³
VPM.....:	10,3/fl	6,7 a 10,0fl
Plaquetócrito.....:	0,230%	0,100 a 0,500%
PDW.....:	11,4	15,0 a 17,9%



Assinado Digitalmente



Dra. Julia Cristina da Silva
Biomédica
CRBM - 24963



Nome: JOAO BATISTA DA SILVA
Médico: HISMET
Data: 28/08/2026
Idade: 54 ANOS

Prontuário: 1121591
Data: 28/08/2026
Data Nasc.: 05/04/1972

RAIO-X COLUNA LOMBO-SACRA

Exame radiográfico evidenciou:

Textura óssea normal.

Alterações degenerativas com osteófitos nas margens de corpos vertebrais.

Discreto escorregamento posterior dos corpos vertebrais de L2 e L3 (retrolistese grau I).

Redução dos espaços discais em L2-L3, L3-L4 e L4-L5.

DR. RAUL BERNARDO P. ELJACH
CRM-MT 8230 - RQE N° 4157
Título de Especialista em Radiologia
e Diagnóstico por Imagem

Escaneie este
código QR para
visualizar as
imagens





Nome: JOAO BATISTA DA SILVA
Médico: HISMET
Data: 28/08/2026
Idade: 54 ANOS

Prontuário: 1121594
Data: 28/08/2026
Data Nasc.: 05/04/1972

RAIO-X TÓRAX

Exame radiográfico evidenciou:

Arcabouço ósseo íntegro.

Campos pulmonares bem expandidos com transparência e vascularidade conservada.

Seios custo-frênicos livres.

Área cardíaca normal.

ID: Tórax radiologicamente normal.

DR. RAUL BERNARDO P. ELJACH
CRM-MT 8230 - RQE N° 4157
Título de Especialista em Radiologia
e Diagnóstico por Imagem

Escaneie este
código QR para
visualizar as
imagens

