



ATESTADO DE ACUIDADE VISUAL

CNPJ : 37457942000103 Fantasia : TRAEI TRANSFORMADORES ELETRICOS
Razão Social : TRAEI TRANSFORMADORES ELETRICOS LTDA
Endereço : RUA N N.º 244 Complemento : QUADRA 17
Cidade / UF : CUIABÁ / MT CEP : 78098400

Funcionário

Nome : Jonathas de Oliveira Silva Setor: DISTRIBUICAO - MONTAGEM ELETRICA -
CPF : 03567501321 Cargo: MONTADOR ELETRICO V
RG : 2001010264476 / SSP CE Nascimento: 31/10/1987

Ficha de Acuidade Visual

Longe

Método de avaliação : Escala Optométrica de Snellen

SEM CORREÇÃO

OD: 20/20

OE: 20/20

COM CORREÇÃO

OD: /

OE: /

Perto

Método de avaliação : Tabela de Jaeger

CORREÇÃO : NÃO

RESULTADO OLHO DIREITO : J2

RESULTADO OLHO ESQUERDO : J2

Teste Cromático

Visão Cromatica: NORMAL

Usa lente/óculos: Não

Cuiabá 3 de setembro de 2026

Resultado: NORMAL

Dra. Mariana A. F. de Macêdo
Médica
CRM-MT 17375

Dra. Mariana Azevedo Ferreira de Macedo Moresco
CRM-MT 17375
NIS 269.34097.59-7

Autenticação Assinatura : B762012E4DB0E66B0B22DB283CF31D49
Para validar a assinatura : <https://sistema.hismet.com.br/validacao.php>

Exame n.º :844285

CPF :035.675.013-21
CNPJ :37.457.942/0001-03
Nascimento :31/10/1987
Motivo :Demissional
Repouso :14h
Data do Exame : 03/09/2026

Paciente :Jonathas de Oliveira Silva
Razão :TRAELE TRANSFORMADORES ELETRICOS LTDA
Idade : 38 anos
Setor :DISTRIBUICAO - MONTAGEM ELETRICA - DISTRIBUICAO.
Função :MONTADOR ELETRICO V

RG :2001010264476/SSP CE

Audiometria

Orelha Direita



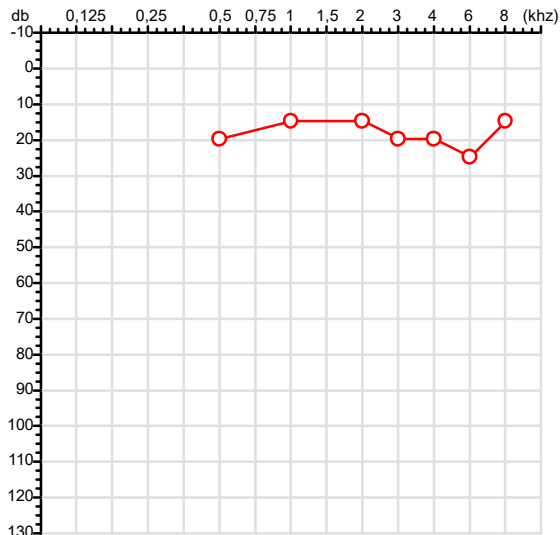

Aérea

KhZ	0,25	0,5	1	2	3	4	6	8
OD db	NDG	20	15	15	20	20	25	15

Ossea

KhZ	0,25	0,5	1	2	3	4	6
OD db	NDG	NDG	NDG	NDG	NDG	NDG	NDG

Médias Tritonais

KhZ	0,5	1	2	=	3	4	6	=
OD db	20	15	15	17	20	20	25	22

Laudo Clínico OD

Audição normal

Classificações: tipo de perda auditiva (Silman e Silvermam - 1997), grau de perda auditiva média 500khz, 1000khz e 2000khz (Lloyd e Kaplan - 1978) e configuração audiométrica (Silman e Silverman - 1997 - adaptada de Carhart, 1945 e Lloyd e Kaplan, 1978)

Orelha Esquerda



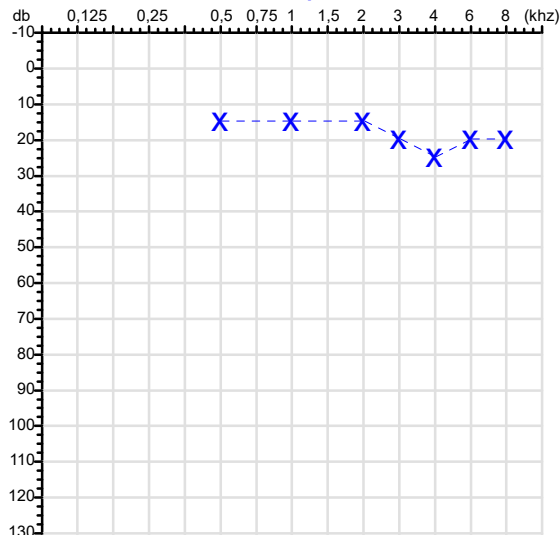

KhZ	0,25	0,5	1	2	3	4	6	8
OE db	NDG	15	15	15	20	25	20	20

KhZ	0,25	0,5	1	2	3	4	6
OE db	NDG	NDG	NDG	NDG	NDG	NDG	NDG

KhZ	0,5	1	2	=	3	4	6	=
OE db	15	15	15	15	20	25	20	22

Laudo Clínico OE

Audição normal

Classificações: tipo de perda auditiva (Silman e Silvermam - 1997), grau de perda auditiva média 500khz, 1000khz e 2000khz (Lloyd e Kaplan - 1978) e configuração audiométrica (Silman e Silverman - 1997 - adaptada de Carhart, 1945 e Lloyd e Kaplan, 1978)

Emanuel Sempio
Fonoaudiólogo
Audiologia Clínica e Ocupacional
CRFa 5-5297-8

Emanuel Sempio
Fonoaudiólogo
CRFa 5 - 5297 - 8

Assinatura eletrônica :ADA3DE5F86758C81BE8E749512AAA7FF

Para validar a assinatura : <https://sistema.hismet.com.br/validacao.php>

Jonathas de Oliveira Silva

** Assinado por biometria **

Modelo do Audiometro :AVS500 - VIBRASOM

Última Aferição :12/08/2026

Nome	JONATHAS DE OLIVEIRA SILVA		ID1	844285	Sexo	Masculino	Idade	38,8	Peso (kg)	82,00	Altura (cm)	160,0
Agrupamento	--	D.O.B.	21/10/1987	--	BMI (kg/m2)	32,0	Fumante	Não	Anos de Tabag...	--	Cig/Dia	--
Técnico	--	Médico	--	--	Classe 2	--	Etnia	--	Outros/Não Especificado			

CAPACIDADE VITAL FORÇADA

Imprimir Resultado dos testes

11:28

Definir previsão

Posição do Teste

GLI

SENTADO

		Meas.	Pred	% Pred	z score
FVC	L	3,76	3,77	100	
FEV1	L	3,60	3,14	115	
FEV1/FVC%	%	95,8	83,2	115	
FEV1/Vcmax%	%	95,8	83,2	115	



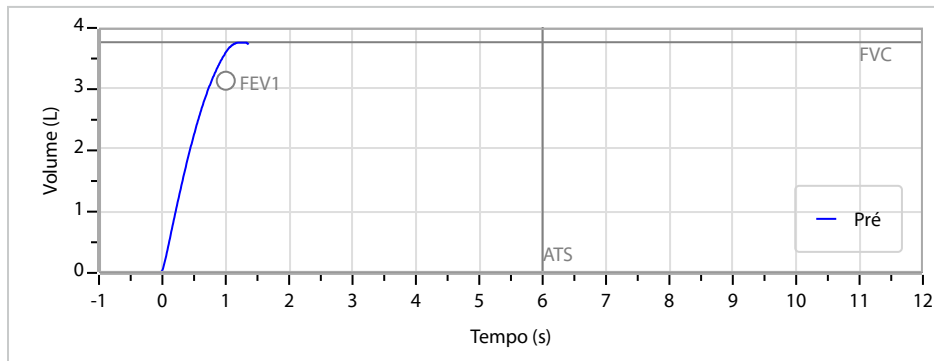

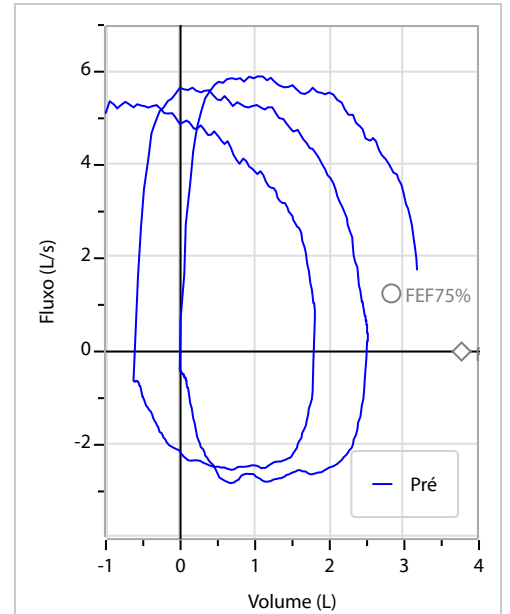

Interpretação

O indivíduo tem uma relação FEV1/FVC% de 95,8% e um valor FVC de 3,76 L que estão dentro dos limites normais. Os resultados do teste indicam uma ESPIROMETRIA NORMAL

Assinatura: _____

Cod.: 596159	Paciente: Jonathas de Oliveira Silva	Sexo: Masculino	Idade: 38 (A)
Atendido em: 03/09/2026	Profissional Solicitante: Dr.(a) Rafael Correa da Costa	Cadastro de Pessoas Físicas: CPF: 03567501321	Convênio: Hismet

HEMOGRAMA

Método: Automação XNL550 Material: PLASMA EDTA Coletado em: 03/09/2026 Liberado em: 03/09/2026 13:37

Eritrograma

Valores de Referência

Hemácias em milhões/ mm ³:	4,28	4,30 a 5,70/mm ³
Hemoglobina em g/dL.....:	13,9	13,5 a 17,5g/dL
Hematócrito em %.....:	39,0	39,0 a 50,0%
Vol. Glob. Média em fl.....:	91,1	80,0 a 95,0fl
Hem. Glob. Média em pg.....:	32,5	26,0 a 34,0pg
C.H. Glob. Média em g/dL.....:	35,6	31,0 a 36,0g/dL
RDW.....:	12,5	11,0 a 15,0%

Leucograma

Leucócitos.....:	12.470/mm³	3.500 a 10.000/mm ³
Neutrófilos.....:	71,4%	8.904/mm³ 50 a 70 2000 a 7000
Blastos.....:	0,0%	0/mm³ 0 0
Promielocitos.....:	0,0%	0/mm³ 0 0
Mielocitos.....:	0,0%	0/mm³ 0 0
Metamielocitos.....:	0,0%	0/mm³ 0 0
Bastões.....:	0,0%	0/mm³ 0 a 6 0 a 600
Segmentados.....:	71,4%	8.904/mm³ 50 a 70 2000 a 7000
Eosinófilos.....:	6,4%	798/mm³ 2 a 4 80 a 600
Basófilos.....:	0,9%	112/mm³ 0 a 2 0 a 200
Linfócitos típicos.....:	15,6%	1.945/mm³ 25 a 35 1000 a 3500
Linfócitos atípicos.....:	0,0%	0/mm³ 0 0
Monócitos.....:	5,7%	711/mm³ 2 a 10 400 a 1000

Plaquetas

Plaquetas.....:	333.000/mm³	150.000 a 450.000/mm ³
VPM.....:	9,8/fl	6,7 a 10,0fl
Plaquetócrito.....:	0,330%	0,100 a 0,500%
PDW.....:	11,0	15,0 a 17,9%



Assinado Digitalmente



Dra. Julia Cristina da Silva
Biomédica
CRBM - 24963

A interpretação de qualquer teste com finalidade diagnóstica ou prognóstica depende de avaliação conjunta dos dados clínicos e da história médica do paciente.

Responsável Técnico: Bruno Bini Napoleão - CRBM 2121

Endereço: Av. General Vale,350, Bandeirantes.
Telefone:65-99295 3662
CNES: 3055612

Protocolo:2609031118379

Data:03/09/2026

Paciente:JONATHAS DE OLIVEIRA SILVA

Nasc.:31/10/1987 RG :2001010264476-SSP CE

CPF:03567501321

Exame :RX COLUNA LOMBO SACRA AP / PERFIL

Resultado

CORPOS VERTEBRAIS VISUALIZADOS COM MORFOLOGIA E TEXTURA HABITUAIS.
APÓFISES ESPINHOSAS, TRANSVERSAS E PEDÍCULOS SEM ANORMALIDADES.
TRANSIÇÃO LOMBOSSACRA DE ASPECTO NORMAL.
ESPAÇOS DISCAIS DENTRO DOS LIMITES DA NORMALIDADE.
AUSÊNCIA DE ASSIMETRIAS EVIDENTES OU ESCOLIOSE DA COLUNA.
LINHA DE PESO PROJETADA ANTERIOR A BASE DO SACRO.



Dr. Leandro M. Colmanetti

Médico Radiologista CRM 5995 MT RQE 4585 MT

v1.0 Chave:<http://sistema.imaggi.com.br/validar.php?chave=343417868091167053529703041838>



Protocolo : 2609031205459

Data : 03/09/2026

Paciente : JONATHAS DE OLIVEIRA SILVA

Nasc. : 31/10/1987 RG : 2001010264476-SSP CE CPF : 03567501321

Exame : RX TORAX PA

Resultado

OSSOS COM MORFOLOGIA E TEXTURA NORMAIS.
MEDIASTINO CENTRADO E SEM MASSAS VISÍVEIS NA SUA TOPOGRAFIA.
HILOS E TRAMA VASCULAR PULMONAR DE ASPECTO HABITUAL.
CAMPOS PLEUROPULMONARES COM TRANSPARÊNCIA SATISFATÓRIA.
CÚPULAS DIAFRAGMÁTICAS DE CONTORNOS NÍTIDOS E SEIOS COSTOFRÊNICOS LIVRES.
ÁREA CARDÍACA NOS LIMITES DA NORMALIDADE.



Dr. Leandro M. Colmanetti

Médico Radiologista CRM 5995 MT RQE 4585 MT

v1.0 Chave: <http://sistema.imaggi.com.br/validar.php?chave=758134130197833097182524729165>

