



ATESTADO DE ACUIDADE VISUAL

CNPJ : 39904147000141 Fantasia : CONSORCIO JOTA ELE / MBM
Razão Social : CONSORCIO JOTA ELE / MBM
Endereço : AV SAO SEBASTIAO N.º 3567 Complemento : QUARTEL COWORKING
Cidade / UF : CUIABÁ / MT CEP : 78045000

Funcionário

Nome : Erick Henrique Dos Santos Silva Setor: OPERACIONAL - PRODUCAO
CPF : 10159008107 Cargo: MEIO OFICIAL
RG : / Nascimento: 05/11/2007

Ficha de Acuidade Visual

Longe

Método de avaliação : Escala Optométrica de Snellen

SEM CORREÇÃO

OD: 20/10

OE: 20/10

COM CORREÇÃO

OD: /

OE: /

Perto

Método de avaliação : Tabela de Jaeger

CORREÇÃO : NÃO

RESULTADO OLHO DIREITO : J2

RESULTADO OLHO ESQUERDO : J2

Teste Cromático

Visão Cromatica: NORMAL

Usa lente/óculos: Não

Resultado: NORMAL

Várzea Grande 17 de setembro de 2026

Dra. Gabryella Nicololy C. Serra
Médica
CRM-MT 17341

Dra. Gabryella Nicololy Carvalho Serra
CRM-MT 17341
NIS

Autenticação Assintatura :62B975CE181F1B2D1DCE5E11F089C35E
Para validar a assinatura : <https://sistema.hismet.com.br/validacao.php>

Exame n.º :846626

CPF :101.590.081-07
CNPJ :39.904.147/0001-41
Nascimento :05/11/2007
Motivo :Demissional
Repouso :14h
Data do Exame : 17/09/2026

Paciente :ERICK HENRIQUE DOS SANTOS SILVA
Razão :CONSORCIO JOTA ELE / MBM
Idade : 18 anos
Setor :OPERACIONAL - PRODUCAO
Função :MEIO OFICIAL

RG :/

Orelha Direita



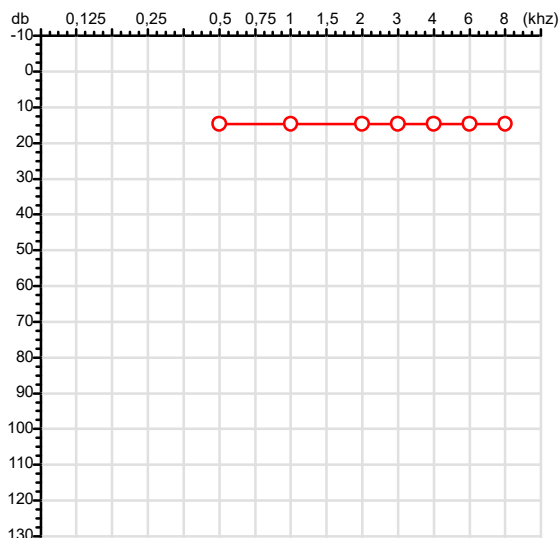

Aérea

KhZ	0,25	0,5	1	2	3	4	6	8
OD db	NDG	15	15	15	15	15	15	15

Óssea

KhZ	0,25	0,5	1	2	3	4	6
OD db	NDG	NDG	NDG	NDG	NDG	NDG	NDG

Médias Tritonais

KhZ	0,5	1	2	=	3	4	6	=
OD db	15	15	15	15	15	15	15	15

Laudo Clínico OD

Audição normal

Classificações: tipo de perda auditiva (Silman e Silvermam - 1997), grau de perda auditiva média 500khz, 1000khz e 2000khz (Lloyd e Kaplan - 1978) e configuração audiométrica (Silman e Silverman - 1997 - adaptada de Carhart, 1945 e Lloyd e Kaplan, 1978)

Dra. Gabryella Nicolay C. Serra
Médica
CRM-MT 17341

Dra. Gabryella Nicolay Carvalho Serra
CRM-MT 17341

Assinatura eletrônica :2E4FA2DCFFA4550E4294E006E78EA7B4

Para validar a assinatura : <https://sistema.hismet.com.br/validacao.php>
Erick Henrique Dos Santos Silva

** Assinado por biometria **

Modelo do Audiometro :AS-60 - AUDITEC

Última Aferição :12/08/2026

Audiometria

Orelha Esquerda



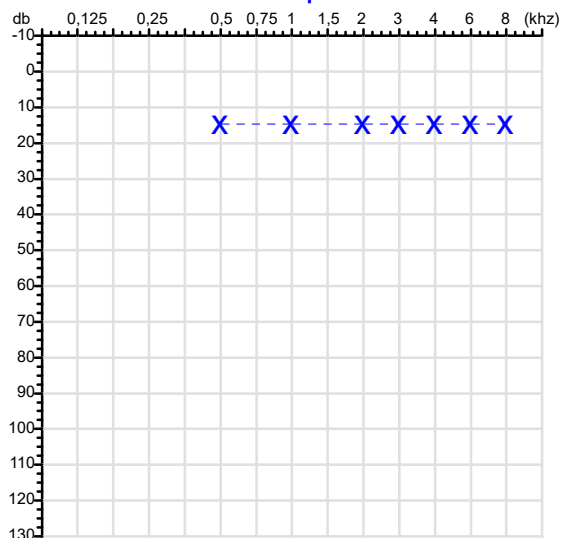

KhZ	0,25	0,5	1	2	3	4	6	8
OE db	NDG	15	15	15	15	15	15	15

KhZ	0,25	0,5	1	2	3	4	6
OE db	NDG	NDG	NDG	NDG	NDG	NDG	NDG

KhZ	0,5	1	2	=	3	4	6	=
OE db	15	15	15	15	15	15	15	15

Laudo Clínico OE

Audição normal

Classificações: tipo de perda auditiva (Silman e Silvermam - 1997), grau de perda auditiva média 500khz, 1000khz e 2000khz (Lloyd e Kaplan - 1978) e configuração audiométrica (Silman e Silverman - 1997 - adaptada de Carhart, 1945 e Lloyd e Kaplan, 1978)

HISMET - HIGIENE SEGURANÇA E MEDICINA DO TRABALHO LTDA
AV. GENERAL MELLO, 227. POÇÃO CUIABÁ - MT
TEL.: (65)3321-7051 www.hismet.com.br

Data: 17/09/2026
Primeiro Nome: ERICK HENRIQUE
Sobrenome: DOS SANTOS SILVA
Altura (cm): 193.0
Peso (kg): 68.0

Data de nascimento: 05/11/2007
Sexo : Macho
Descrição:
Empresa:
Fuma: Não



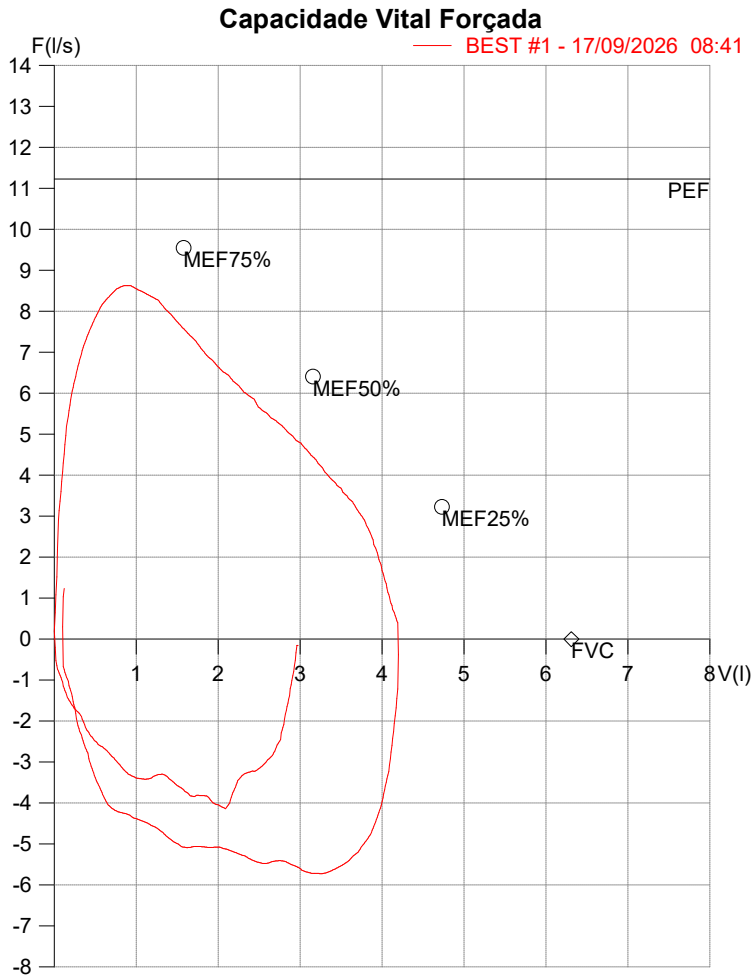

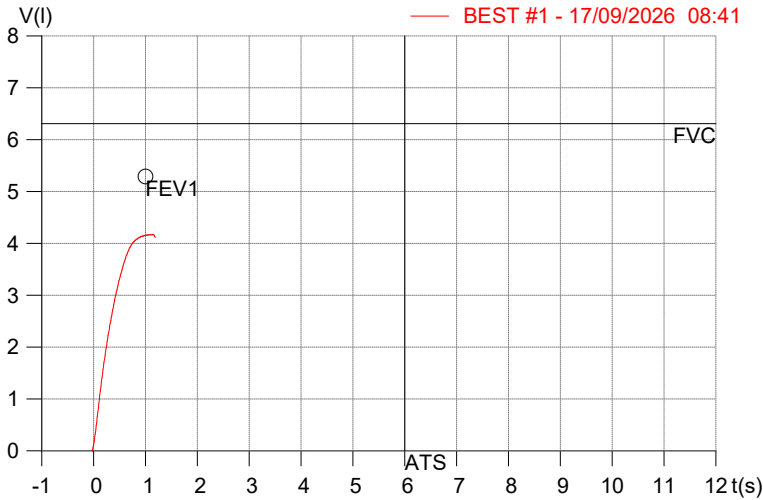

Parâmetro	UM	Descrição	Prev.	BEST#1	% Prev.
Best FVC	l(btps)	Melhor Capacidade Vital Forçada	6.31	4.21	66.8
FVC	l(btps)	Capacidade Vital Forçada	6.31	4.21	66.8
FEV1	l(btps)	Volume Exp Forçada em 1 seg	5.29	4.20	79.4
PEF	l/sec	Pico de Fluxo expiratório	11.23	8.63	76.8
PIF	l/sec	Pico de Fluxo Inspiratório		5.73	
FEV1/FVC%	%	FEV1 em % da FVC	84.0	99.6	118.6
FEF25-75%	l/sec	Fluxo expiratório médio forçado	5.67	6.21	109.5
MEF75%	l/sec	Fluxo Exp Máx @ 25% FVC	9.55	8.45	88.5
MEF50%	l/sec	Fluxo Exp Máx @ 50% FVC	6.41	6.43	100.4
MEF25%	l/sec	Fluxo Exp Máx @ 75% FVC	3.23	4.38	135.7
FET100%	sec	Tempo de Expiração forçada		1.1	
PEFr	l/min	Pico de Fluxo expiratório (l/min)	673.6	517.6	76.8

Diagnóstico:
Espirometria normal

Cod.: 597580	Paciente: Erick Henrique dos Santos Silva	Sexo: Masculino	Idade: 18 (A)
Atendido em: 17/09/2026	Profissional Solicitante: Dr. (a) Rafael Correa da Costa	Cadastro de Pessoas Físicas: CPF: 10159008107	Convênio: Hismet

HEMOGRAMA

Método: Automação XNL550 Material: PLASMA EDTA Coletado em: 17/09/2026 Liberado em: 17/09/2026 13:33

Eritrograma

Valores de Referência

Hemácias em milhões/ mm ³:	5,19	4,30 a 5,70/mm ³
Hemoglobina em g/dL.....:	15,9	13,5 a 17,5g/dL
Hematócrito em %.....:	44,5	39,0 a 50,0%
Vol. Glob. Média em fl.....:	85,7	80,0 a 95,0fl
Hem. Glob. Média em pg.....:	30,6	26,0 a 34,0pg
C.H. Glob. Média em g/dL.....:	35,7	31,0 a 36,0g/dL
RDW.....:	12,1	11,0 a 15,0%

Leucograma

Leucócitos.....:	3.490/mm³	3.500 a 10.000/mm ³
Neutrófilos.....:	29,2%	1.019/mm³ 50 a 70 2000 a 7000
Blastos.....:	0,0%	0/mm³ 0 0
Promielocitos.....:	0,0%	0/mm³ 0 0
Mielocitos.....:	0,0%	0/mm³ 0 0
Metamielocitos.....:	0,0%	0/mm³ 0 0
Bastões.....:	0,0%	0/mm³ 0 a 6 0 a 600
Segmentados.....:	29,2%	1.019/mm³ 50 a 70 2000 a 7000
Eosinófilos.....:	3,2%	112/mm³ 2 a 4 80 a 600
Basófilos.....:	1,7%	59/mm³ 0 a 2 0 a 200
Linfócitos típicos.....:	53,0%	1.850/mm³ 25 a 35 1000 a 3500
Linfócitos atípicos.....:	0,0%	0/mm³ 0 0
Monócitos.....:	12,9%	450/mm³ 2 a 10 400 a 1000

Plaquetas

Plaquetas.....:	203.000/mm³	150.000 a 450.000/mm ³
VPM.....:	11,2/fl	6,7 a 10,0fl
Plaquetócrito.....:	0,230%	0,100 a 0,500%
PDW.....:	14,0	15,0 a 17,9%



Assinado Digitalmente



Dra. Julia Cristina da Silva
Biomédica
CRBM - 24963



Nome:ERICK HENRIQUE DOS SANTOS SILVA
Médico: HISMET
Data: 17/09/2026
Idade: 18 ANOS

Prontuário: 1128590
Data: 17/09/2026
Data Nasc.: 05/11/2007

RAIO-X COLUNA LOMBO-SACRA

Exame radiográfico evidenciou:

Textura óssea normal.

Corpos vertebrais íntegros e alinhados.

Espaços discais conservados.

ID: Dentro de padrões de normalidades.

DR. RAUL BERNARDO P. ELJACH
CRM-MT 8230 - RQE N° 4157
Título de Especialista em Radiologia
e Diagnóstico por Imagem

Escaneie este
código QR para
visualizar as
imagens





Nome:ERICK HENRIQUE DOS SANTOS SILVA
Médico: HISMET
Data: 17/09/2026
Idade: 18 ANOS

Prontuário: 1128591
Data: 17/09/2026
Data Nasc.: 05/11/2007

RAIO-X TÓRAX

Exame radiográfico evidenciou:

Arcabouço ósseo íntegro.

Campos pulmonares bem expandidos com transparência e vascularidade conservada.

Seios costo-frênicos livres.

Área cardíaca normal.

ID: Tórax radiologicamente normal.

DR. RAUL BERNARDO P. ELJACH
CRM-MT 8230 - RQE N° 4157
Título de Especialista em Radiologia
e Diagnóstico por Imagem

Escaneie este
código QR para
visualizar as
imagens

