

Exame n.º :846672

CPF :593.523.701-63
CNPJ :10.718.687/0001-59
Nascimento :22/07/1972
Motivo :Admissional
Repouso :14h
Data do Exame : 17/09/2026

Paciente :ROSEVANE MARIA DA COSTA VELASCO
Razão :CARLOS CESAR RIBEIRO DE SOUZA
Idade : 54 anos
Setor :GERAL
Função :ZELADOR (A)

RG :08169365/SESP MT

Orelha Direita



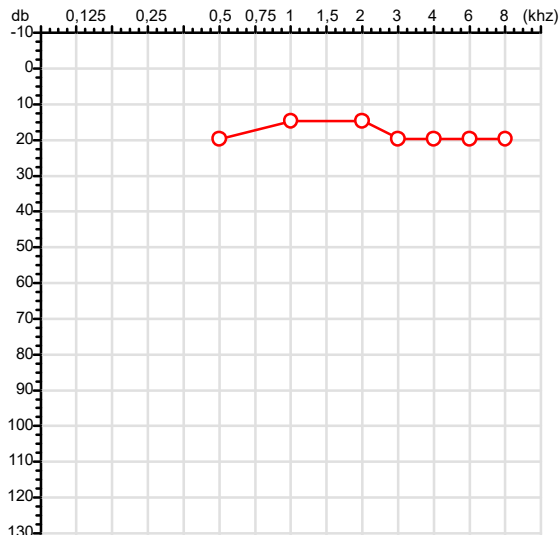

Aérea

Khaz	0,25	0,5	1	2	3	4	6	8
OD db	NDG	20	15	15	20	20	20	20

Óssea

Khaz	0,25	0,5	1	2	3	4	6
OD db	NDG	NDG	NDG	NDG	NDG	NDG	NDG

Médias Tritonais

Khaz	0,5	1	2	=	3	4	6	=
OD db	20	15	15	17	20	20	20	20

Laudo Clínico OD

Audição normal

Classificações: tipo de perda auditiva (Silman e Silvermam - 1997), grau de perda auditiva média 500khz, 1000khz e 2000khz (Lloyd e Kaplan - 1978) e configuração audiométrica (Silman e Silverman - 1997 - adaptada de Carhart, 1945 e Lloyd e Kaplan, 1978)

Dra. Gabryella Nicolcy C. Serra
Médica
CRM-MT 17341

Dra. Gabryella Nicolcy Carvalho Serra
CRM-MT 17341

Assinatura eletrônica :39A3BFC56630D68D4C44385D17831EDC
Para validar a assinatura : <https://sistema.hismet.com.br/validacao.php>

Rosevane Maria da Costa Velasco

** Assinado por biometria **

Modelo do Audiometro :AVS500 - VIBRASOM
Última Aferição :12/08/2026

Audiometria

Orelha Esquerda



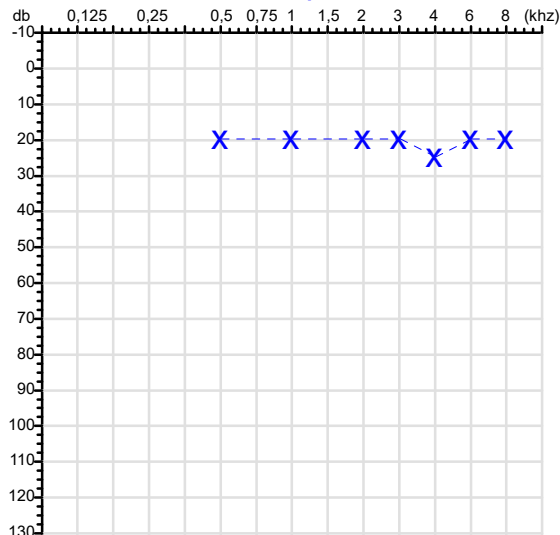

Khaz	0,25	0,5	1	2	3	4	6	8
OE db	NDG	20	20	20	20	25	20	20

Khaz	0,25	0,5	1	2	3	4	6
OE db	NDG	NDG	NDG	NDG	NDG	NDG	NDG

Khaz	0,5	1	2	=	3	4	6	=
OE db	20	20	20	20	20	25	20	22

Laudo Clínico OE

Audição normal

Classificações: tipo de perda auditiva (Silman e Silvermam - 1997), grau de perda auditiva média 500khz, 1000khz e 2000khz (Lloyd e Kaplan - 1978) e configuração audiométrica (Silman e Silverman - 1997 - adaptada de Carhart, 1945 e Lloyd e Kaplan, 1978)



ATESTADO DE ACUIDADE VISUAL

CNPJ : 10718687000159 Fantasia : HIRAM CONTABILIDADE E ASSESSORIA
Razão Social : CARLOS CESAR RIBEIRO DE SOUZA
Endereço : R CEL ANTONIO BRUNO N.º SN Complemento : ANEXO HOSPITAL AMPARO
Cidade / UF : ROSÁRIO OESTE / MT CEP : 78470000

Funcionário

Nome : Rosevane Maria da Costa Velasco Setor: GERAL
CPF : 59352370163 Cargo: ZELADOR (A)
RG : 08169365 / SESP MT Nascimento: 22/07/1972

Ficha de Acuidade Visual

Longe

Método de avaliação : Escala Optométrica de Snellen

SEM CORREÇÃO

OD: 20/50

OE: 20/40

COM CORREÇÃO

OD: 20/15

OE: 20/15

Perto

Método de avaliação : Tabela de Jaeger

CORREÇÃO : NÃO

RESULTADO OLHO DIREITO : J2

RESULTADO OLHO ESQUERDO : J2

Teste Cromático

Visão Cromatica: NORMAL

Usa lente/óculos: Sim

Resultado: NORMAL

Várzea Grande 17 de setembro de 2026

Dra. Gabryella Nicololy C. Serra
Médica
CRM-MT 17341

Dra. Gabryella Nicololy Carvalho Serra
CRM-MT 17341
NIS

Autenticação Assinatura :FFC33D42BEB530B98A56808D60689E0D
Para validar a assinatura : <https://sistema.hismet.com.br/validacao.php>

Protocolo:26091711355647

Data:17/09/2026

Paciente:ROSEVANE MARIA DA COSTA VELASCO

Nasc.:22/07/1972 RG :08169365-SESP MT

CPF:59352370163

Exame :ELETROCARDIOGRAMA ECG

Resultado

FC = 58BPM (VARIA DE DE 50 A 100BPM, DE ACORDO COM AS ÚLTIMAS DIRETRIZES DE ECG DA SBC).

P-R = 0,12S (NORMAL = 0,10 A 0,20S), P SINUSAL (ONDA P SINUSAL SE POSITIVA E, D1, D2, D3, AVF).

QRS = 0,08S (NORMAL = 0,07 A 0,11S) OBS: Q PATOLÓGICA SE AMPLITUDE FOR PELO MENOS 25% DA ONDA R.

RITMO SINUSAL.

SÂQRS = +60° (NORMAL = 0 A 90°, ALGUNS AUTORES CONSIDERAM NORMAL = -30 A +110°).

Impressão diagnóstica

DENTRO DOS PARÂMETROS NORMAIS.

DRA. JAMILA LEITE XAVIER
Cardiologista CRM MT 6422 RQE 4016 MT

Dr. Jamila L. Xavier
22/07/1972 - 08169365-SESP MT

v1.0 Chave:<http://sistema.imaggi.com.br/validar.php?chave=953350972207197208169365047697426058>

CRM-MT 6422

AV. GENERAL MELLO, 227 - POÇÃO - CEP 78015-300 - CUIABÁ - MT

FONE: (65) 3055-2051 - IMAGGI@IMAGGI.COM.BR





Nome: ROSEVANE MARIA DA COSTA VELASCO
Médico: HISMET
Data: 17/09/2026
Idade: 54 ANOS

Prontuário: 1128646
Data: 17/09/2026
Data Nasc.: 22/07/1972

RAIO-X COLUNA LOMBO-SACRA

Exame radiográfico evidenciou:

Textura óssea normal.

Alterações degenerativas com osteófitos nas margens de corpos vertebrais.

Traço radioluciente no istmo de L4, sugestivo de espondilólise.

Escorregamento anterior do corpo vertebral de L4, em aproximadamente 0,8 cm

Redução dos espaços discais em L4-L5 e L5-S1.

DR. RAUL BERNARDO P. ELJACH
CRM-MT 8230 - RQE N° 4157
Título de Especialista em Radiologia
e Diagnóstico por Imagem

Escaneie este
código QR para
visualizar as
imagens

