HISMET - MEDICINA DO TRABALHO
AV. GENERAL MELLO, 227. POÇÃO. CUIABÁ MT
Tel. (65)3321-7051

ID: 846839
Primeiro Nome: DANILO ANTHONY ALVES
Sobrenome: PEREIRA
Data: 18/09/2026

Data de nascimento: 04/06/2003
Sexo : Macho
Peso (kg): 69.0
Altura (cm): 160.0



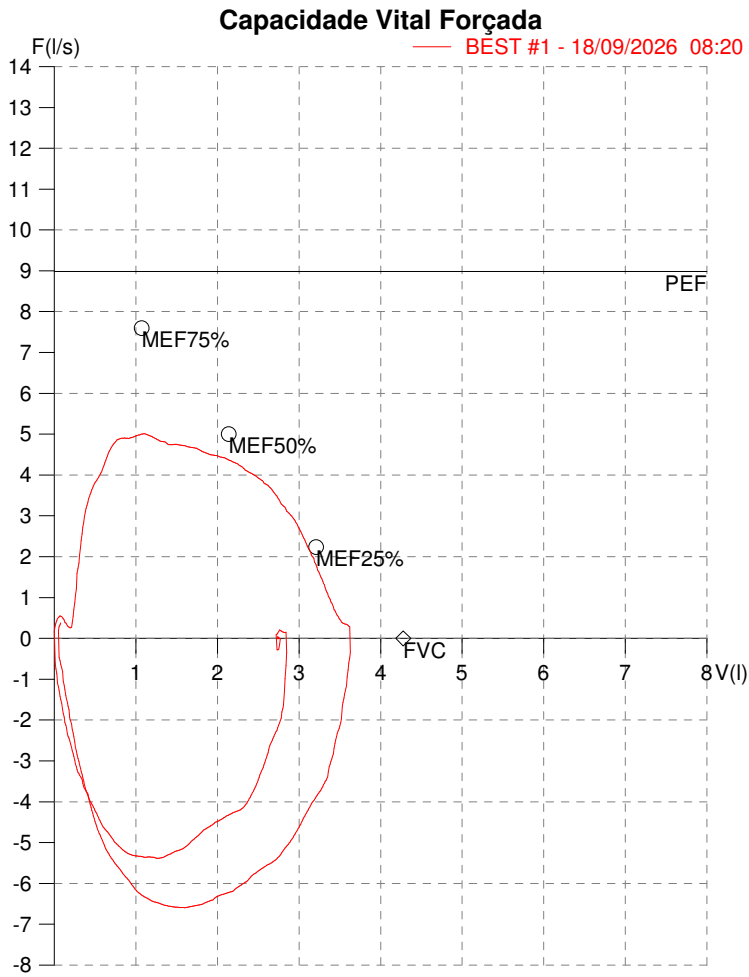

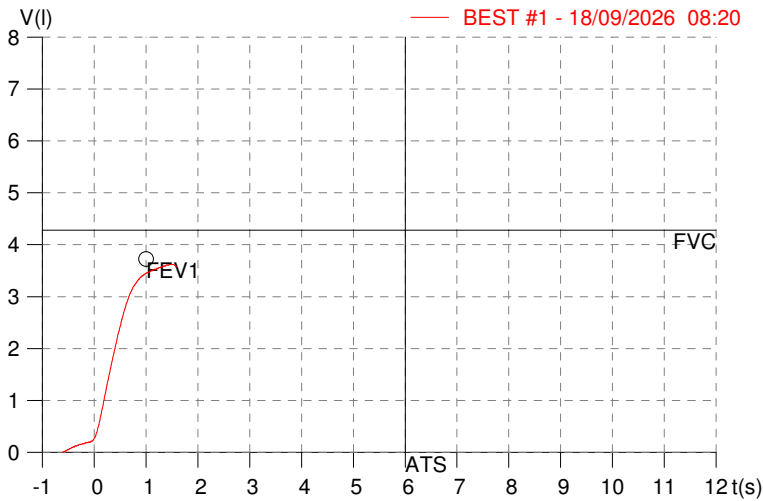

Parâmetro	UM	Descrição	Prev.	BEST#1	% Prev.
Best FVC	l(btps)	Melhor Capacidade Vital Forçada	4.28	3.64	85.0
FVC	l(btps)	Capacidade Vital Forçada	4.28	3.64	85.0
FEV1	l(btps)	Volume Exp Forçada em 1 seg	3.72	3.46	92.8
PEF	l/sec	Pico de Fluxo expiratório	8.99	5.01	55.7
PIF	l/sec	Pico de Fluxo Inspiratório		6.59	
FEV1/FVC%	%	FEV1 em % da FVC	83.1	95.0	114.4
FEF25-75%	l/sec	Fluxo expiratório médio forçado	4.82	4.45	92.3
MEF75%	l/sec	Fluxo Exp Máx @ 25% FVC	7.60	4.90	64.5
MEF50%	l/sec	Fluxo Exp Máx @ 50% FVC	5.00	4.57	91.4
MEF25%	l/sec	Fluxo Exp Máx @ 75% FVC	2.24	3.48	155.4
FET100%	sec	Tempo de Expiração forçada		1.5	
PEFr	l/min	Pico de Fluxo expiratório (l/min)	539.1	300.5	55.7

Diagnóstico:
Espirometria normal
Impresso 18/09/2026

Protocolo:2609180926529

Data:18/09/2026

Paciente:DANILO ANTHONY ALVES PEREIRA

Nasc.:04/06/2003 RG :-

CPF:07000954116

Exame :RX COLUNA LOMBO SACRA AP / PERFIL

Resultado

CORPOS VERTEBRAIS VISUALIZADOS COM MORFOLOGIA E TEXTURA HABITUAIS.
APÓFISES ESPINHOSAS, TRANSVERSAS E PEDÍCULOS SEM ANORMALIDADES.
TRANSIÇÃO LOMBOSSACRA DE ASPECTO NORMAL.
ESPAÇOS DISCAIS DENTRO DOS LIMITES DA NORMALIDADE.
AUSÊNCIA DE ASSIMETRIAS EVIDENTES OU ESCOLIOSE DA COLUNA.
LINHA DE PESO PROJETADA ANTERIOR A BASE DO SACRO.



Dr. Leandro M. Colmanetti

Médico Radiologista CRM 5995 MT RQE 4585 MT

v1.0 Chave:<http://sistema.imaggi.com.br/validar.php?chave=304066806764064067122620813250>

