



Cod.: 598480	Paciente: Fernando Marques da Silva	Sexo: Masculino	Idade: 40 (A)
Atendido em: 24/09/2026	Profissional Solicitante: Dr. (a) Rafael Correa da Costa	Cadastro de Pessoas Físicas: CPF: 72247150187	Convênio: Hismet

HEMOGRAMA

Método: Automação XNL550 Material: PLASMA EDTA Coletado em: 24/09/2026 Liberado em: 24/09/2026 16:49

Eritrograma

Valores de Referência

Hemácias em milhões/ mm ³	4,55	4,30 a 5,70/mm ³
Hemoglobina em g/dL.....	12,5	13,5 a 17,5g/dL
Hematócrito em %.....	37,6	39,0 a 50,0%
Vol. Glob. Média em fl.....	82,6	80,0 a 95,0fl
Hem. Glob. Média em pg.....	27,5	26,0 a 34,0pg
C.H. Glob. Média em g/dL.....	33,2	31,0 a 36,0g/dL
RDW.....	14,7	11,0 a 15,0%

Leucograma

Leucócitos.....	7.810/mm³	3.500 a 10.000/mm ³
Neutrófilos.....	59,9%	4.678/mm³ 50 a 70 2000 a 7000
Blastos.....	0,0%	0/mm³ 0 0
Promielocitos.....	0,0%	0/mm³ 0 0
Mielocitos.....	0,0%	0/mm³ 0 0
Metamielocitos.....	0,0%	0/mm³ 0 0
Bastões.....	0,0%	0/mm³ 0 a 6 0 a 600
Segmentados.....	59,9%	4.678/mm³ 50 a 70 2000 a 7000
Eosinófilos.....	1,3%	102/mm³ 2 a 4 80 a 600
Basófilos.....	0,8%	62/mm³ 0 a 2 0 a 200
Linfócitos típicos....	27,5%	2.148/mm³ 25 a 35 1000 a 3500
Linfócitos atípicos....	0,0%	0/mm³ 0 0
Monócitos.....	10,5%	820/mm³ 2 a 10 400 a 1000

Plaquetas

Plaquetas.....	349.000/mm³	150.000 a 450.000/mm ³
VPM.....	8,6/fl	6,7 a 10,0fl
Plaquetócrito.....	0,300%	0,100 a 0,500%
PDW.....	8,8	15,0 a 17,9%



Assinado Digitalmente

Dra. Julia Cristina da Silva
Biomédica
CRBM - 24963

A interpretação de qualquer teste com finalidade diagnóstica ou prognóstica depende de avaliação conjunta dos dados clínicos e da história médica do paciente.

Responsável Técnico: Bruno Bini Napoleão - CREM 2121

Endereço: Av. General Vale, 350, Bandeirantes.

Telefone: 65-99295 3662

CNES: 3055612

Exame n.º :847819

CPF :722.471.501-87
CNPJ :36.914.687/0001-18
Nascimento :15/01/1986
Motivo :Periódico
Repouso :14h
Data do Exame : 24/09/2026

Paciente :Fernando Marques da Silva
Razão :DORIOCAN DIESEL PECAS E SERVICOS LTDA
Idade : 40 anos
Setor :GERAL
Função :AUXILIAR MECANICO DIESEL

RG :/

Orelha Direita



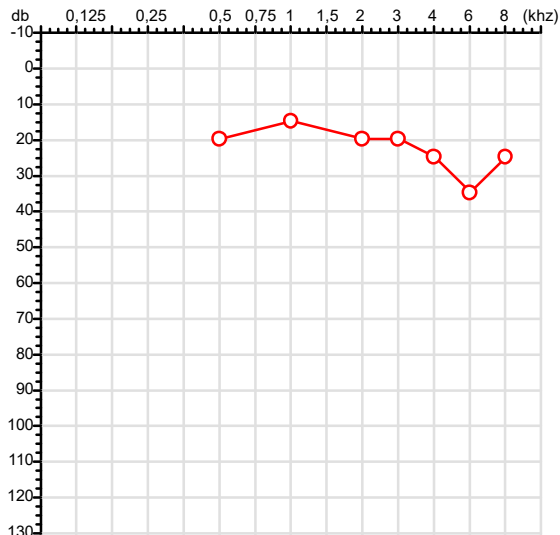

Aérea

KhZ	0,25	0,5	1	2	3	4	6	8
OD db	NDG	20	15	20	20	25	35	25

Ossea

KhZ	0,25	0,5	1	2	3	4	6
OD db	NDG	NDG	NDG	NDG	NDG	NDG	NDG

Médias Tritonais

KhZ	0,5	1	2	=	3	4	6	=
OD db	20	15	20	18	20	25	35	27

Lauda Clínico OD

Alteração auditiva com configuração em entalhe

Classificações: tipo de perda auditiva (Silman e Silvermam - 1997), grau de perda auditiva média 500khz, 1000khz e 2000khz (Lloyd e Kaplan - 1978) e configuração audiométrica (Silman e Silverman - 1997 - adaptada de Carhart, 1945 e Lloyd e Kaplan, 1978)

Audiometria

Orelha Esquerda



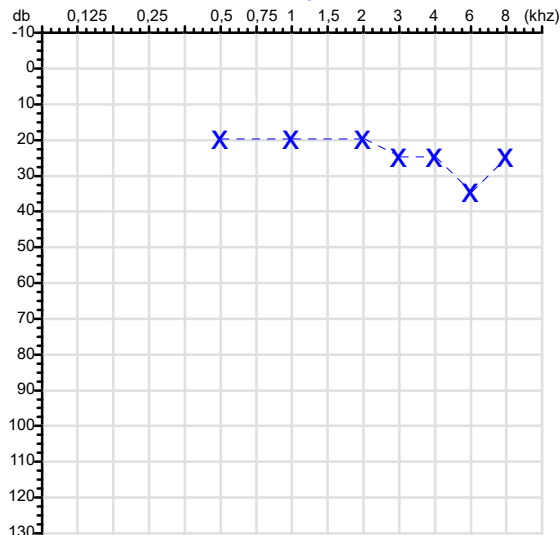

KhZ	0,25	0,5	1	2	3	4	6	8
OE db	NDG	20	20	20	25	25	35	25

KhZ	0,25	0,5	1	2	3	4	6
OE db	NDG	NDG	NDG	NDG	NDG	NDG	NDG

KhZ	0,5	1	2	=	3	4	6	=
OE db	20	20	20	20	25	25	35	28

Lauda Clínico OE

Alteração auditiva com configuração em entalhe

Classificações: tipo de perda auditiva (Silman e Silvermam - 1997), grau de perda auditiva média 500khz, 1000khz e 2000khz (Lloyd e Kaplan - 1978) e configuração audiométrica (Silman e Silverman - 1997 - adaptada de Carhart, 1945 e Lloyd e Kaplan, 1978)

Emanuel Sempio
Fonoaudiólogo
Audiologia Clínica e Ocupacional
CRFa 5-5297-8

Emanuel Sempio
Fonoaudiólogo
CRFa 5 - 5297 - 8

Assinatura eletrônica :4F22BE5173213682201772DC31F1B694

Para validar a assinatura : <https://sistema.hismet.com.br/validacao.php>

Fernando Marques da Silva

** Assinado por biometria **

Modelo do Audiometro :AVS500 - VIBRASOM

Última Aferição :12/08/2026

Protocolo: 26092414322832

Data: 24/09/2026

Paciente: FERNANDO MARQUES DA SILVA

Nasc.: 15/01/1986 RG: -

CPF: 72247150187

Exame: ELETROCARDIOGRAMA ECG

Resultado

FC = 82BPM (VARIA DE 50 A 100BPM, DE ACORDO COM AS ÚLTIMAS DIRETRIZES DE ECG DA SBC).

P-R = 0,12S (NORMAL = 0,10 A 0,20S), P SINUSAL (ONDA P SINUSAL SE POSITIVA E, D1, D2, D3, AVF).

QRS = 0,09S (NORMAL = 0,07 A 0,11S) OBS: Q PATOLÓGICA SE AMPLITUDE FOR PELO MENOS 25% DA ONDA R.

QTC = 0,42S (NORMAL = 0,34 A 0,45S P/ HOMENS A 0,47S P/ MULHERES).

RITMO SINUSAL.

SÂQRS = -60° (NORMAL = 0° A 90° , ALGUNS AUTORES CONSIDERAM NORMAL = -30° A $+110^{\circ}$).

Impressão diagnóstica

RITMO SINUSAL

BLOQUEIO DIVISIONAL ÂNTERO-SUPERIOR ESQUERDO

DRA. JAMILA LEITE XAVIER

Cardiologista CRM MT 6422 RQE 4016 MT

Dr.ª Jamila L. Xavier

v1.0 Chave: <http://sistema.imaggi.com.br/validar.php?chave=704545266278984017972169929553>

CRM-MT 6422

AV. GENERAL MELLO, 227 - POÇÃO - CEP 78015-300 - CUIABÁ - MT

FONE: (65) 3055-2051 - IMAGGI@IMAGGI.COM.BR



	  IMAGGI CLINICA DE RADIOLOGIA POR IMAGEM Avenida General Melo, N°227 Dom Aquino - Cuiabá - MT (65) 3055-5926	NYX1 	

FOLHA DE LEITURA RADIOLÓGICA — CLASSIFICAÇÃO INTERNACIONAL DE RADIOGRAFIAS DE PNEUMOCONIOSE - OIT			
Nome: FERNANDO MARQUES DA SILVA RG: NÃO INFORMADO Sexo: MASCULINO			
Data Nasc.: 15/01/1986 CPF: 72247150187 Controle: NÃO INFORMADO Data: 24/09/2026			
Empresa: IMAGGI CLINICA DE RADIOLOGIA E DIAG POR Indicação: - Função: -			
Raio-X digital: ☒ Sim ☐ Não		Leitura em negatoscópio: ☐ Sim ☒ Não	
1A - Qualidade técnica: ☐ 1 ☒ 2 ☐ 3 ☐ 4 Comentário: null		1B - Radiografia normal: ☐ Sim (finalizar a leitura) ☒ Não (passe para a seção 2)	
2A - Alguma anormalidade de parênquima consistente de com pneumoconiose? ☐ Sim (complete 2B e 2C) ☒ Não (passe para a seção 3)			
2B - Pequenas opacidades		2C - Grandes opacidades	
A) Formas e tamanhos b) Zonas c) Profusão			
Primárias Secundárias D E 0/- ☐ 0/0 ☐ 0/1 ☐		0 ☐ A ☐ B ☐ C ☐	
p ☐ s ☐ p ☐ s ☐ ☐ ☐ 1/0 ☐ 1/1 ☐ 1/2 ☐			
q ☐ t ☐ q ☐ t ☐ ☐ ☐ 2/1 ☐ 2/2 ☐ 2/3 ☐			
r ☐ u ☐ r ☐ u ☐ ☐ ☐ 3/2 ☐ 3/3 ☐ 3/+ ☐			
3A - Alguma anormalidade pleural consistente com pneumoconiose? ☐ Sim (complete 3B, 3C e 3D) ☒ Não (passe para a seção 4)			
3B - Placas ☐ Sim ☒ Não			
Local Calcificação Extensão da parede (combinado perfil e frontal) Largura (opcional) (mínimo de 3mm para			
Parede em perfil 0 ☐ D ☐ E ☐	0 ☐ D ☐ E ☐	0 ☐ D ☐ 1 ☐ 2 ☐ 3 ☐	D ☐ A ☐ B ☐ C ☐
Frontal 0 ☐ D ☐ E ☐	0 ☐ D ☐ E ☐	0 ☐ E ☐ 1 ☐ 2 ☐ 3 ☐	E ☐ A ☐ B ☐ C ☐
Diafragma 0 ☐ D ☐ E ☐	0 ☐ D ☐ E ☐	Até 1/4 da parede lateral = 1	Até 1/4 da parede lateral = 1
Outros locais 0 ☐ D ☐ E ☐	0 ☐ D ☐ E ☐	1/4 à 1/2 da parede lateral = 2	1/4 à 1/2 da parede lateral = 2
		> 1/2 da parede lateral = 3	> 1/2 da parede lateral = 3
3C - Obliteração do seio 0 ☐ D ☐ E ☐			
3D - Espessamento pleural ☐ Sim ☒ Não			
Local Calcificação Extensão da parede (combinado perfil e frontal) Largura (opcional) (mínimo de 3mm para			
Parede em perfil 0 ☐ D ☐ E ☐	0 ☐ D ☐ E ☐	0 ☐ D ☐ 1 ☐ 2 ☐ 3 ☐	D ☐ A ☐ B ☐ C ☐
Frontal 0 ☐ D ☐ E ☐	0 ☐ D ☐ E ☐	0 ☐ E ☐ 1 ☐ 2 ☐ 3 ☐	E ☐ A ☐ B ☐ C ☐
		Até 1/4 da parede lateral = 1	3 à 5 mm = a
		1/4 à 1/2 da parede lateral = 2	5 à 10 mm = b
		> 1/2 da parede lateral = 3	> 10 mm = c
4A - Outras anormalidades? ☒ Sim (complete 4B) ☐ Não (finalizar leitura)			
4B - Símbolos: (*) od: Necessário um comentário.			
aa at ax bu ca cg cn co cp cv di ef em es fr hi ho id ih kl me pa pb pi px ra rp tb od			
Descrição do item 4B: aa = Aorta aterosclerótica at = Espessamento pleural apical significativo ax = Coalescência de pequenas opacidades bu = Bolhas ca = Câncer cg = Nódulos não pneumoconióticos calcificados cn = Calcificação de pequenas opacidades pneumoconióticas co = Anormalidade de forma e tamanho do coração cp = Cor pulmonale cv = Cavidade di = Distorção significativa de estrutura intratorácica ef = Derrame pleural em = Enfisema es = Calcificações em casca de ovo fr = Fratura(s) de costela(s) recente(s) ou consolidada(s) hi = Aumento de gânglios hilares e/ou mediastinais ho = Faveolamento id = Borda diafragmática mal definida ih = Borda cardíaca mal definida kl = Linhas septais (kerley) me = Mesotelioma od = Outras doenças pa = Atelectasia laminar pb — Banda(s) parenquimatosa(s) pi = Espessamento pleural de cisura(s) interlobar(es) px = Pneumotórax ra = Atelectasia redonda rp — Pneumoconiose reumatóide tb = Tuberculose			
4C - Comentários: ESCOLIOSE DORSAL PARA A ESQUERDA COM ÂNGULO DE COBB MENOR QUE 12 GRAUS.			