



Cod.: 598613	Paciente: Jonas Santos Ribeiro	Sexo: Masculino	Idade: 28 (A)
Atendido em: 25/09/2026	Profissional Solicitante: Dr.(a) Rafael Correa da Costa	Cadastro de Pessoas Físicas: CPF: 05903624103	Convênio: Hismet

A interpretação de qualquer teste com finalidade diagnóstica ou prognóstica depende de avaliação conjunta dos dados clínicos e da história médica do paciente.

Responsável Técnico: Bruno Bini Napoleão - CREM 2121

Endereço: Av. General Vale, 350, Bandeirantes.

Telefone: 65-99295 3662

CNES: 3055612



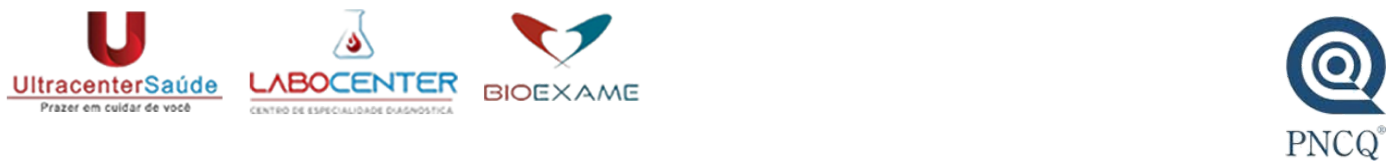

Cod.: 598613	Paciente: Jonas Santos Ribeiro	Sexo: Masculino	Idade: 28 (A)
Atendido em: 25/09/2026	Profissional Solicitante: Dr. (a) Rafael Correa da Costa	Cadastro de Pessoas Físicas: CPF: 05903624103	Convênio: Hismet

COPROCULTURA

Método: CULTURA EM MEIOS ESPECÍFICOS Material: Fezes Coletado em: 25/09/2026 Liberado em: 29/09/2026 08:36

NCOL

M1

COL1

M2

COL2

M3

COL3

CAB01

CAB02

CAB03

CAB06

CAB07

CAB08

CAB05

CAB09

CAB10

CAB11

SM1A01

MM1A01

SM2A01

ATB01

MM2A01

SM3A01

MM3A01

SM1A02

MM1A02

SM2A02

ATB02

MM2A02

SM3A02

MM3A02

SM1A03

MM1A03

SM2A03

ATB03

MM2A03

SM3A03

MM3A03

SM1A04

MM1A04

SM2A04

ATB04

MM2A04

Não houve desenvolvimento de Sal-

monella sp na amostra analisada

A interpretação de qualquer teste com finalidade diagnóstica ou prognóstica depende de avaliação conjunta dos dados clínicos e da história médica do paciente.

Responsável Técnico: Bruno Bini Napoleão - CREM 2121

Endereço: Av. General Vale, 350, Bandeirantes.

Telefone: 65-99295 3662

CNES: 3055612

Cod.: 598613	Paciente: Jonas Santos Ribeiro	Sexo: Masculino	Idade: 28 (A)
Atendido em: 25/09/2026	Profissional Solicitante: Dr.(a) Rafael Correa da Costa	Cadastro de Pessoas Físicas: CPF: 05903624103	Convênio: Hismet

PARASITOLOGICO DE FEZES - EPF

Material: Fezes Coletado em: 25/09/2026 Método: Faust-Hoffmann, Pons e Janer

HELMINTOS:

Amostra negativa

PROTOZOÁRIOS:

Amostra negativa

Valores de Referência:
Negativo



Assinado Digitalmente



Leticia Rodrigues Souza
Biomédica
CRBM 25498

A interpretação de qualquer teste com finalidade diagnóstica ou prognóstica depende de avaliação conjunta dos dados clínicos e da história médica do paciente.

Responsável Técnico: Bruno Bini Napoleão - CRBM 2121

Endereço: Av. General Vale, 350, Bandeirantes.
Telefone: 65-99295 3662
CNES: 3055612

Protocolo : 2609251038479

Data : 25/09/2026

Paciente : JONAS SANTOS RIBEIRO

Nasc. : 05/12/1997 RG : -

CPF : 05903624103

Exame : RX COLUNA LOMBO SACRA AP / PERFIL

Resultado

CORPOS VERTEBRAIS VISUALIZADOS COM MORFOLOGIA E TEXTURA HABITUAIS.
APÓFISES ESPINHOSAS, TRANSVERSAS E PEDÍCULOS SEM ANORMALIDADES.
TRANSIÇÃO LOMBOSSACRA DE ASPECTO NORMAL.
ESPAÇOS DISCAIS DENTRO DOS LIMITES DA NORMALIDADE.
AUSÊNCIA DE ASSIMETRIAS EVIDENTES OU ESCOLIOSE DA COLUNA.
LINHA DE PESO PROJETADA ANTERIOR A BASE DO SACRO.



Dr. Leandro M. Colmanetti

Médico Radiologista CRM 5995 MT RQE 4585 MT

v1.0 Chave: <http://sistema.imaggi.com.br/validar.php?chave=317558620979708555716775305956>

