



ATESTADO DE ACUIDADE VISUAL

CNPJ : 04766980000199 Fantasia : RODOVIGI
Razão Social : JORGE DOVIGI TRANSPORTES LTDA
Endereço : ROD DOS IMIGRANTES N.º KM 05 Complemento : AREA REM POST LOCATE BOX 04
Cidade / UF : CUIABÁ / MT CEP : 78098325

Funcionário

Nome : Kelvin Kleiton Ponciano Torres Setor: OFICINA
CPF : 05687800190 Cargo: MECANICO
RG : 24162469 / SSP/MT Nascimento: 20/03/1997

Ficha de Acuidade Visual

Longe

Método de avaliação : Escala Optométrica de Snellen

SEM CORREÇÃO

OD: 20/15

OE: 20/20

COM CORREÇÃO

OD: /

OE: /

Perto

Método de avaliação : Tabela de Jaeger

CORREÇÃO : NÃO

RESULTADO OLHO DIREITO : J1

RESULTADO OLHO ESQUERDO : J1

Teste Cromático

Visão Cromatica: NORMAL

Usa lente/óculos: Não

Cuiabá 29 de setembro de 2026

Resultado: NORMAL

Dra. Mariana A. F. de Macêdo
Médica
CRM-MT 17375

Dra. Mariana Azevedo Ferreira de Macedo Moresco
CRM-MT 17375
NIS 269.34097.59-7

Autenticação Assinatura :560C0967EC4C3555BDB8647AE577D3A1
Para validar a assinatura : <https://sistema.hismet.com.br/validacao.php>

Exame n.º :848341

CPF :056.878.001-90
CNPJ :04.766.980/0001-99
Nascimento :20/03/1997
Motivo :Retorno ao Trabalho
Repouso :14h
Data do Exame : 29/09/2026

Paciente :Kelvin Kleiton Ponciano Torres
Razão :JORGE DOVIGI TRANSPORTES LTDA
Idade : 29 anos
Setor :OFICINA
Função :MECANICO

RG :24162469/SSP/MT

Audiometria

Orelha Direita



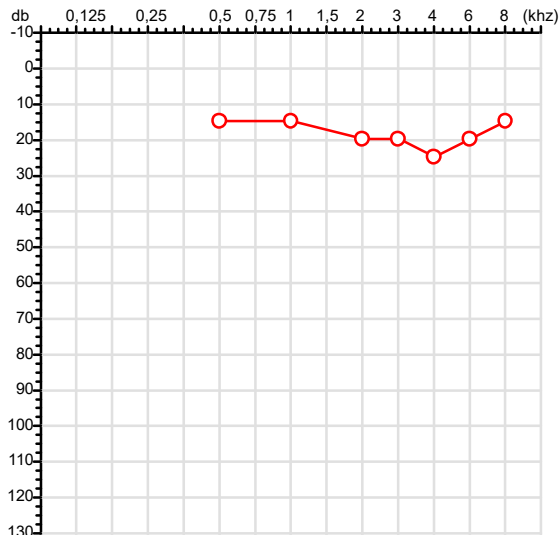

Aérea

KhZ	0,25	0,5	1	2	3	4	6	8
OD db	NDG	15	15	20	20	25	20	15

Ossea

KhZ	0,25	0,5	1	2	3	4	6
OD db	NDG	NDG	NDG	NDG	NDG	NDG	NDG

Médias Tritonais

KhZ	0,5	1	2	=	3	4	6	=
OD db	15	15	20	17	20	25	20	22

Laudo Clínico OD

Audição normal

Classificações: tipo de perda auditiva (Silman e Silvermam - 1997), grau de perda auditiva média 500khz, 1000khz e 2000khz (Lloyd e Kaplan - 1978) e configuração audiométrica (Silman e Silverman - 1997 - adaptada de Carhart, 1945 e Lloyd e Kaplan, 1978)

Orelha Esquerda



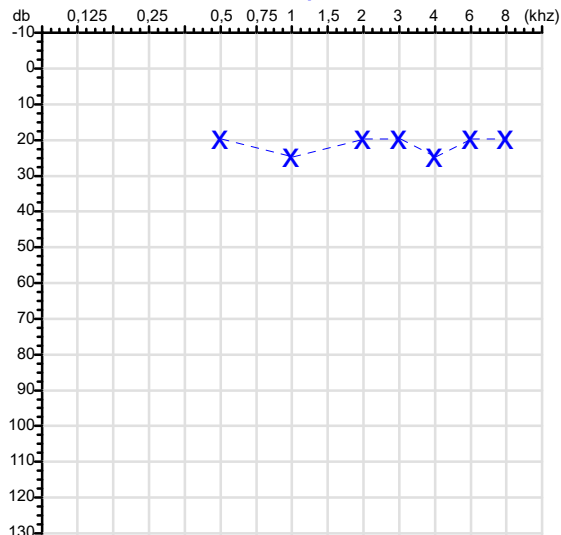

KhZ	0,25	0,5	1	2	3	4	6	8
OE db	NDG	20	25	20	20	25	20	20

KhZ	0,25	0,5	1	2	3	4	6
OE db	NDG	NDG	NDG	NDG	NDG	NDG	NDG

KhZ	0,5	1	2	=	3	4	6	=
OE db	20	25	20	22	20	25	20	22

Laudo Clínico OE

Audição normal

Classificações: tipo de perda auditiva (Silman e Silvermam - 1997), grau de perda auditiva média 500khz, 1000khz e 2000khz (Lloyd e Kaplan - 1978) e configuração audiométrica (Silman e Silverman - 1997 - adaptada de Carhart, 1945 e Lloyd e Kaplan, 1978)

Emanuel Sempio
Fonoaudiólogo
Audiologia Clínica e Ocupacional
CRFa 5-5297-8

Emanuel Sempio
Fonoaudiólogo
CRFa 5 - 5297 - 8

Assinatura eletrônica :951F266FE8223E5341F54EF0C75EE389

Para validar a assinatura : <https://sistema.hismet.com.br/validacao.php>

Kelvin Kleiton Ponciano Torres

** Assinado por biometria **

Modelo do Audiometro :AVS500 - VIBRASOM

Última Aferição :12/08/2026

Nome	kelvin kleiton ponciano torres		ID1	848341	Sexo	Masculino	Idade	29,5	Peso (kg)	70,00	Altura (cm)	175,0
Agrupamento	--	D.O.B.	20/03/1997	--	BMI (kg/m2)	22,9	Fumante	--	Anos de Tabag...	--	Cig/Dia	--
Técnico	--	Médico	--	--	Classe 2	--	Etnia	--	Outros/Não Especificado			

CAPACIDADE VITAL FORÇADA	Imprimir Resultado dos testes	Definir previsão	Posição do Teste
	08:25	GLI	SENTADO

		Meas.	Pred	% Pred	z score
FVC	L	5,22	4,84	108	
FEV1	L	3,32	4,05	82	
FEV1/FVC%	%	63,5	84,0	76	
FEV1/Vcmax%	%	63,5	84,0	76	



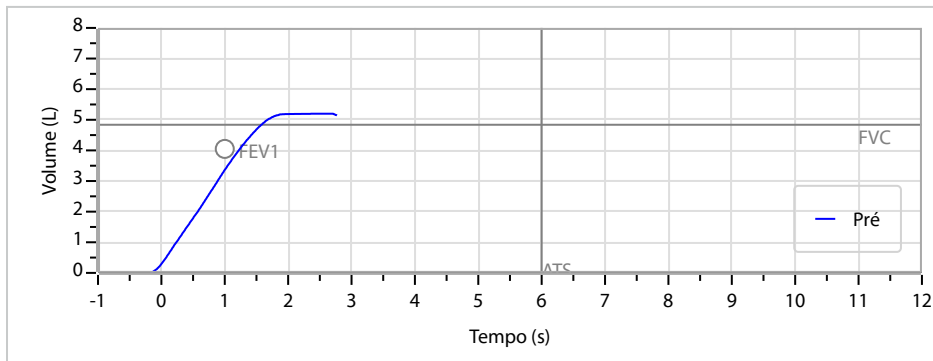

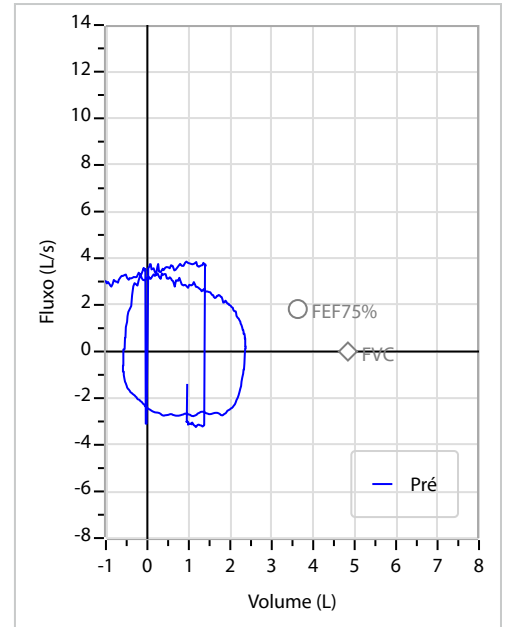

Interpretação

O indivíduo tem uma relação FEV1/FVC% de 63,5% que está abaixo dos limites normais enquanto um valor FVC de 5,22 L está normal

Assinatura: _____

Cod.: 598919	Paciente: Kelvin Kleiton Ponciano Torres	Sexo: Masculino	Idade: 29 (A)
Atendido em: 29/09/2026	Profissional Solicitante: Dr.(a) Rafael Correa da Costa	Cadastro de Pessoas Físicas: CPF: 05687800190	Convênio: Hismet

HEMOGRAMA

Método: Automação XNL550 Material: PLASMA EDTA Coletado em: 29/09/2026 Liberado em: 29/09/2026 10:39

Eritrograma

		Valores de Referência
Hemácias em milhões/ mm ³:	4,65	4,30 a 5,70/mm ³
Hemoglobina em g/dL.....:	14,2	13,5 a 17,5g/dL
Hematócrito em %.....:	40,7	39,0 a 50,0%
Vol. Glob. Média em fl.....:	87,5	80,0 a 95,0fl
Hem. Glob. Média em pg.....:	30,5	26,0 a 34,0pg
C.H. Glob. Média em g/dL.....:	34,9	31,0 a 36,0g/dL
RDW.....:	12,7	11,0 a 15,0%

Leucograma

				Valores de Referência
Leucócitos.....:	7.100/mm³			3.500 a 10.000/mm ³
Neutrófilos.....:	55,9%	3.969/mm³	50 a 70	2000 a 7000
Blastos.....:	0,0%	0/mm³	0	0
Promielocitos.....:	0,0%	0/mm³	0	0
Mielocitos.....:	0,0%	0/mm³	0	0
Metamielocitos.....:	0,0%	0/mm³	0	0
Bastões.....:	0,0%	0/mm³	0 a 6	0 a 600
Segmentados.....:	55,9%	3.969/mm³	50 a 70	2000 a 7000
Eosinófilos.....:	4,6%	327/mm³	2 a 4	80 a 600
Basófilos.....:	1,1%	78/mm³	0 a 2	0 a 200
Linfócitos típicos.....:	28,3%	2.009/mm³	25 a 35	1000 a 3500
Linfócitos atípicos.....:	0,0%	0/mm³	0	0
Monócitos.....:	10,1%	717/mm³	2 a 10	400 a 1000

Plaquetas

Plaquetas.....:	240.000/mm³	150.000 a 450.000/mm ³
VPM.....:	11,5/fl	6,7 a 10,0fl
Plaquetócrito.....:	0,280%	0,100 a 0,500%
PDW.....:	14,5	15,0 a 17,9%



Assinado Digitalmente



Dra. Julia Cristina da Silva
Biomédica
CRBM - 24963

A interpretação de qualquer teste com finalidade diagnóstica ou prognóstica depende de avaliação conjunta dos dados clínicos e da história médica do paciente.

Responsável Técnico: Bruno Bini Napoleão - CRBM 2121

Endereço: Av. General Vale,350, Bandeirantes.
Telefone:65-99295 3662
CNES: 3055612

Protocolo :2609290946449

Data:29/09/2026

Paciente:KELVIN KLEITON PONCIANO TORRES

Nasc.:20/03/1997 RG :24162469-SSP/;MT

CPF:05687800190

Exame :RX COLUNA LOMBO SACRA AP / PERFIL

Resultado

CORPOS VERTEBRAIS VISUALIZADOS COM MORFOLOGIA E TEXTURA HABITUAIS.

APÓFISES ESPINHOSAS, TRANSVERSAS E PEDÍCULOS SEM ANORMALIDADES.

AUSÊNCIA DE ASSIMETRIAS EVIDENTES OU ESCOLIOSE DA COLUNA.

LINHA DE PESO PROJETADO ANTERIOR A BASE DO SACRO.

REDUÇÃO DO ESPAÇO DISCAL NO NÍVEL L5-S1, COM ESCLEROSE DOS PLATÔS DE APOSIÇÃO E COM OSTEÓFITOS MARGINAIS ADJACENTES.

DEMAIS ESPAÇOS DISCAIS DENTRO DOS LIMITES DA NORMALIDADE.

ALTERAÇÕES DEGENERATIVAS DAS INTERAPOFISÁRIAS EM L4-L5 E L5-S1.

ANTEROLISTESE GRAU I DE L5 SOBRE S1. TRAÇO RADIOLUCENTE NOS ISTMOS INTERAPOFISÁRIOS DE L5 INFERINDO LISE OU IMAGEM FORMADA.



Dr. Leandro M. Colmanetti

Médico Radiologista CRM 5995 MT RQE 4585 MT

v1.0 Chave:<http://sistema.imaggi.com.br/validar.php?chave=125004600969797296514359115922>



Protocolo : 2609290950469

Data : 29/09/2026

Paciente : KELVIN KLEITON PONCIANO TORRES

Nasc. : 20/03/1997 RG : 24162469-SSP/;MT

CPF : 05687800190

Exame : RX TORAX PA

Resultado

OSSOS COM MORFOLOGIA E TEXTURA NORMAIS.

MEDIASTINO CENTRADO E SEM MASSAS VISÍVEIS NA SUA TOPOGRAFIA.

HILOS E TRAMA VASCULAR PULMONAR DE ASPECTO HABITUAL.

CAMPOS PLEUROPULMONARES COM TRANSPARÊNCIA SATISFATÓRIA.

CÚPULAS DIAFRAGMÁTICAS DE CONTORNOS NÍTIDOS E SEIOS COSTOFRÊNICOS LIVRES.

ÁREA CARDÍACA NOS LIMITES DA NORMALIDADE.



Dr. Leandro M. Colmanetti

Médico Radiologista CRM 5995 MT RQE 4585 MT

v1.0 Chave: <http://sistema.imaggi.com.br/validar.php?chave=503003701469200144531553290645>

