

Exame n.º :849375

CPF :060.935.521-01
CNPJ :03.819.157/0011-03
Nascimento :02/11/1999
Motivo :Demissional
Repouso :14h
Data do Exame : 05/10/2026

Paciente :FERNANDA EVARISTA DA COSTA
Razão :LJS INDUSTRIA DE PRE-MOLDADOS LTDA
Idade : 26 anos
Setor :GERAL
Função :AJUDANTE

RG :31248780/SESP MT

Orelha Direita



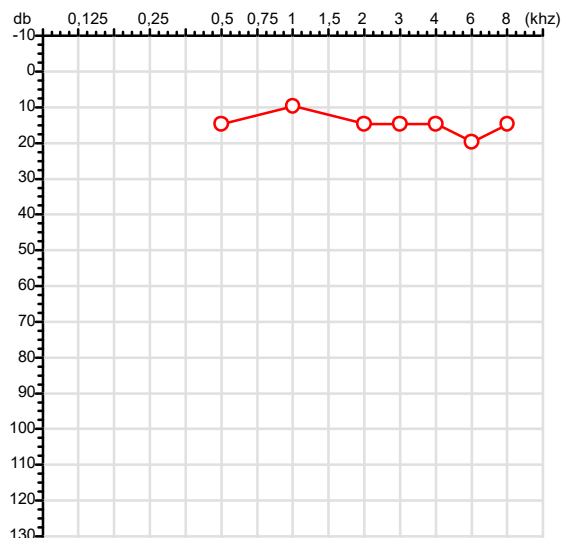

Aérea

Khaz	0,25	0,5	1	2	3	4	6	8
OD db	NDG	15	10	15	15	15	20	15

Ossea

Khaz	0,25	0,5	1	2	3	4	6
OD db	NDG	NDG	NDG	NDG	NDG	NDG	NDG

Médias Tritonais

Khaz	0,5	1	2	=	3	4	6	=
OD db	15	10	15	13	15	15	20	17

Laudo Clínico OD

Audição normal

Classificações: tipo de perda auditiva (Silman e Silvermam - 1997), grau de perda auditiva média 500khz, 1000khz e 2000khz (Lloyd e Kaplan - 1978) e configuração audiométrica (Silman e Silverman - 1997 - adaptada de Carhart, 1945 e Lloyd e Kaplan, 1978)

Audiometria

Orelha Esquerda



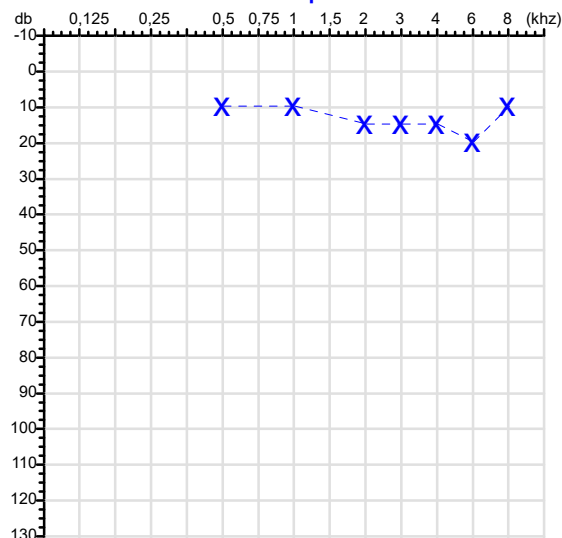

Khaz	0,25	0,5	1	2	3	4	6	8
OE db	NDG	10	10	15	15	15	20	10

Khaz	0,25	0,5	1	2	3	4	6
OE db	NDG	NDG	NDG	NDG	NDG	NDG	NDG

Khaz	0,5	1	2	=	3	4	6	=
OE db	10	10	15	12	15	15	20	17

Laudo Clínico OE

Audição normal

Classificações: tipo de perda auditiva (Silman e Silvermam - 1997), grau de perda auditiva média 500khz, 1000khz e 2000khz (Lloyd e Kaplan - 1978) e configuração audiométrica (Silman e Silverman - 1997 - adaptada de Carhart, 1945 e Lloyd e Kaplan, 1978)

Emanuel Sempio
Fonoaudiólogo
Audiologia Clínica e Ocupacional
CRFa 5-5297-8

Emanuel Sempio
Fonoaudiólogo
CRFa 5 - 5297 - 8

Assinatura eletrônica :36DD2366BFD99CD068136E097798848C

Para validar a assinatura : <https://sistema.hismet.com.br/validacao.php>

Fernanda Evarista da Costa

** Assinado por biometria **

Modelo do Audiometro :AVS500 - VIBRASOM

Última Aferição :12/08/2026

Nome	FERNANDA EVARITA DA COSTA		ID1	849375	Sexo	Feminino	Idade	26,9	Peso (kg)	70,00	Altura (cm)	170,0
Agrupamento	--	D.O.B.	02/11/1999	--	BMI (kg/m2)	24,2	Fumante	--	Anos de Tabag...	--	Cig/Dia	--
Técnico	--	Médico	--	--	Classe 2	--	Etnia	--	Outros/Não Especificado			

CAPACIDADE VITAL FORÇADA		Imprimir Resultado dos testes	Definir previsão	Posição do Teste
		08:25	GLI	SENTADO

		Meas.	Pred	% Pred	z score	
FVC	L	2,08	3,88	54		
FEV1	L	1,04	3,33	31		
FEV1/FVC%	%	50,1	86,4	58		
FEV1/Vcmax%	%	50,1	86,4	58		



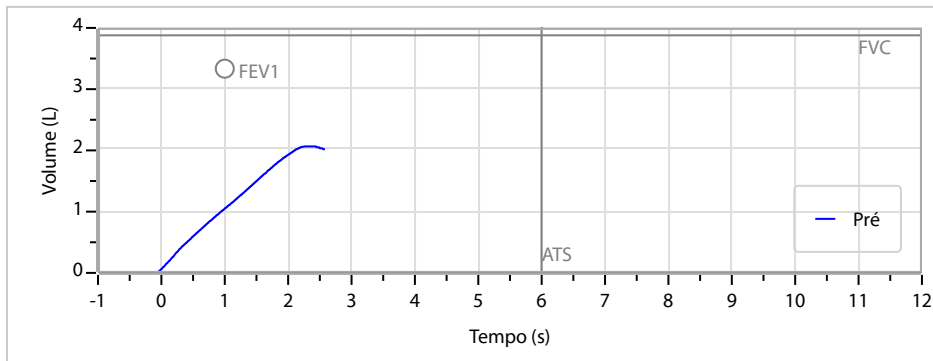

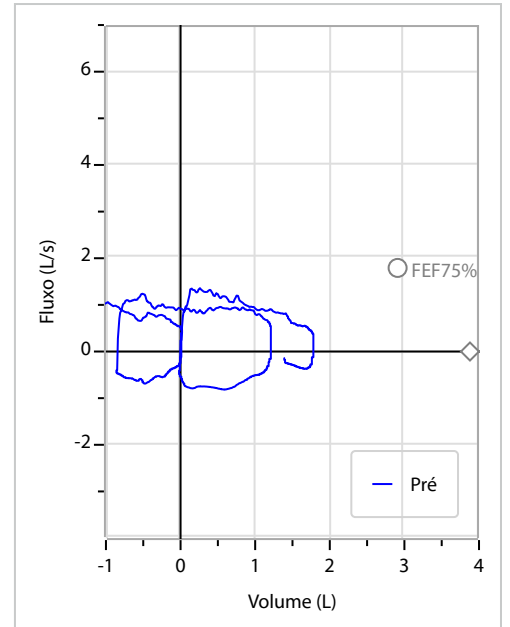

Interpretação

O indivíduo tem uma relação FEV1/FVC% de 50,1% e um valor FVC de 2,08 L que estão abaixo do LLN.

Assinatura: _____



IMAGGI CLINICA DE RADIOLOGIA POR IMAGEM

Avenida General Melo, N°227
Dom Aquino - Cuiabá - MT (65) 3055-5926

VIK3



FOLHA DE LEITURA RADIOLÓGICA — CLASSIFICAÇÃO INTERNACIONAL DE RADIOGRAFIAS DE PNEUMOCONIOSE - OIT

Nome: FERNANDA EVARISTA DA COSTA

RG: 31248780-SESP MT

Sexo: FEMININO

Data Nasc.: 02/11/1999

CPF: 06093552101

Controle: NÃO INFORMADO

Data

05/10/2026

Empresa: IMAGGI CLINICA DE RADIOLOGIA E DIAG POR

Indicação: -

Função: -

Raio-X digital: ☒ Sim ☐ Não

Leitura em negatoscópio: ☐ Sim ☒ Não

1A - Qualidade técnica: ☐ 1 ☒ 2 ☐ 3 ☐ 4
Comentário: null

1B - Radiografia normal: ☐ Sim (finalizar a leitura) ☒ Não
(passe para a seção 2)

2A - Alguma anormalidade de parênquima consistente de com pneumoconiose? ☐ Sim (complete 2B e 2C)
☒ Não (passe para a seção 3)

2B - Pequenas opacidades

A) Formas e tamanhos		b) Zonas		C) Profusão	
Primárias	Secundárias	D	E	0/-	0/0
☐	☐	☐	☐	☐	☐
p	s	p	s	1/0	1/1
☐	☐	☐	☐	☐	☐
q	t	q	t	2/1	2/2
☐	☐	☐	☐	☐	☐
r	u	r	u	3/2	3/3
☐	☐	☐	☐	☐	☐

2C - Grandes opacidades

0 ☒ A ☐ B ☐ C ☐

3A - Alguma anormalidade pleural consistente com pneumoconiose? ☐ Sim (complete 3B, 3C e 3D)
☒ Não (passe para a seção 4)

3B - Placas ☐ Sim ☒ Não

Local	Calcificação	Extensão da parede (combinado perfil e frontal)	Largura (opcional) (mínimo de 3mm para
Parede em perfil	0 ☐ D ☐ E ☐	0 ☐ D ☐ E ☐	0 ☐ D ☐ E ☐
Frontal	0 ☐ D ☐ E ☐	0 ☐ D ☐ E ☐	0 ☐ D ☐ E ☐
Diafragma	0 ☐ D ☐ E ☐	0 ☐ D ☐ E ☐	0 ☐ D ☐ E ☐
Outros locais	0 ☐ D ☐ E ☐	0 ☐ D ☐ E ☐	0 ☐ D ☐ E ☐

3C - Obliteração do seio 0 ☐ D ☐ E ☐

3D - Espessamento pleural ☐ Sim ☒ Não

Local	Calcificação	Extensão da parede (combinado perfil e frontal)	Largura (opcional) (mínimo de 3mm para
Parede em perfil	0 ☐ D ☐ E ☐	0 ☐ D ☐ E ☐	0 ☐ D ☐ E ☐
Frontal	0 ☐ D ☐ E ☐	0 ☐ D ☐ E ☐	0 ☐ D ☐ E ☐

4A - Outras anormalidades? ☒ Sim (complete 4B) ☐ Não (finalizar leitura)

4B - Símbolos: (*) od: Necessário um comentário.

aa	at	ax	bu	ca	cg	cn	co	cp	cv	di	ef	em	es	fr	hi	ho	id	ih	kl	me	pa	pb	pi	px	ra	rp	tb	od
----	----	----	----	----	----	----	----	----	----	----	----	----	----	----	----	----	----	----	----	----	----	----	----	----	----	----	----	----

Descrição do item 4B: aa = Aorta aterosclerótica | at = Espessamento pleural apical significativo | ax = Coalescência de pequenas opacidades | bu = Bolhas | ca = Câncer | cg = Nódulos não pneumoconióticos calcificados | cn = Calcificação de pequenas opacidades pneumoconióticas | co = Anormalidade de forma e tamanho do coração | cp = Cor pulmonale | cv = Cavidade | di = Distorção significativa de estrutura intratorácica | ef = Derrame pleural | em = Enfisema | es = Calcificações em casca de ovo | fr = Fratura(s) de costela(s) recente(s) ou consolidada(s) | hi = Aumento de gânglios hilares e/ou mediastinais | ho = Faveolamento | id = Borda diafragmática mal definida | ih = Borda cardíaca mal definida | kl = Linhas septais (kerley) | me = Mesotelioma | od = Outras doenças | pa = Atelectasia laminar | pb — Banda(s) parenquimatosa(s) | pi = Espessamento pleural de cisura(s) interlobar(es) | px = Pneumotórax | ra = Atelectasia redonda | rp — Pneumoconiose reumatóide | tb = Tuberculose

4C - Comentários: <p>ÍNDICE CARDIO-TORÁCICO AUMENTADO.</p>

Belo Horizonte, segunda-feira, 5 de outubro
de 2026
12:42:52

Dr Ronaldo Zupo

CRM 13252 | RQE 555