



ATESTADO DE ACUIDADE VISUAL

CNPJ : 37457942000456 Fantasia : TRAEI TRANSFORMADORES ELETRICOS
Razão Social : TRAEI TRANSFORMADORES ELETRICOS LTDA
Endereço : R O N.º 0 Complemento :
Cidade / UF : CUIABÁ / MT CEP : 78098410

Funcionário

Nome : Otavio Soares Evaristo Setor: MEDIA FORCA - BOBINAGEM AT - MEDIA FORCA
CPF : 06216553178 Cargo: BOBINADOR V
RG : / Nascimento: 17/09/2000

Ficha de Acuidade Visual

Longe

Método de avaliação : Escala Optométrica de Snellen

SEM CORREÇÃO

OD: 20/20

OE: 20/20

COM CORREÇÃO

OD: /

OE: /

Perto

Método de avaliação : Tabela de Jaeger

CORREÇÃO : NÃO

RESULTADO OLHO DIREITO : J2

RESULTADO OLHO ESQUERDO : J1

Teste Cromático

Visão Cromatica: NORMAL

Usa lente/óculos: Não

Resultado: NORMAL

Cuiabá 7 de outubro de 2026

Dra. Mariana A. F. de Macêdo
Médica
CRM-MT 17375

Dra. Mariana Azevedo Ferreira de Macedo Moresco
CRM-MT 17375
NIS 269.34097.59-7

Autenticação Assinatura : ACF73AC662CD4FC3D932D40D558C3866
Para validar a assinatura : <https://sistema.hismet.com.br/validacao.php>

Exame n.º :849884

CPF :062.165.531-78
CNPJ :37.457.942/0004-56
Nascimento :17/09/2000
Motivo :Demissional
Repouso :14h
Data do Exame : 07/10/2026

Paciente :Otavio Soares Evaristo
Razão :TRAELE TRANSFORMADORES ELETRICOS LTDA
Idade : 26 anos
Setor :MEDIA FORCA - BOBINAGEM AT - MEDIA FORCA
Função :BOBINADOR V

RG :/

Orelha Direita



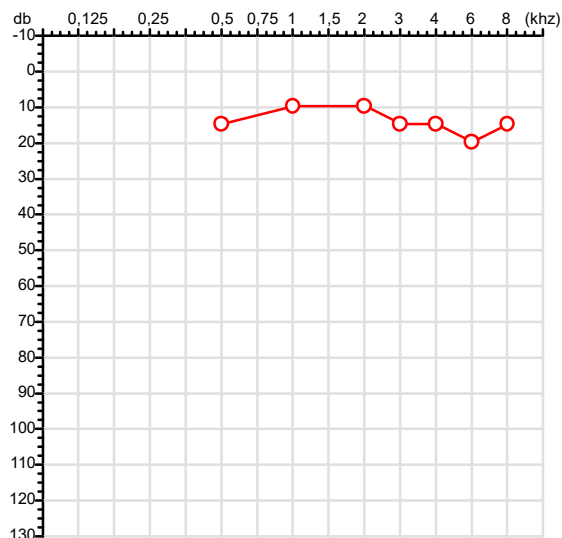

Aérea

KhZ	0,25	0,5	1	2	3	4	6	8
OD db	NDG	15	10	10	15	15	20	15

Ossea

KhZ	0,25	0,5	1	2	3	4	6
OD db	NDG	NDG	NDG	NDG	NDG	NDG	NDG

Médias Tritonais

KhZ	0,5	1	2	=	3	4	6	=
OD db	15	10	10	12	15	15	20	17

Laudo Clínico OD

Audição normal

Classificações: tipo de perda auditiva (Silman e Silvermam - 1997), grau de perda auditiva média 500khz, 1000khz e 2000khz (Lloyd e Kaplan - 1978) e configuração audiométrica (Silman e Silverman - 1997 - adaptada de Carhart, 1945 e Lloyd e Kaplan, 1978)

Audiometria

Orelha Esquerda



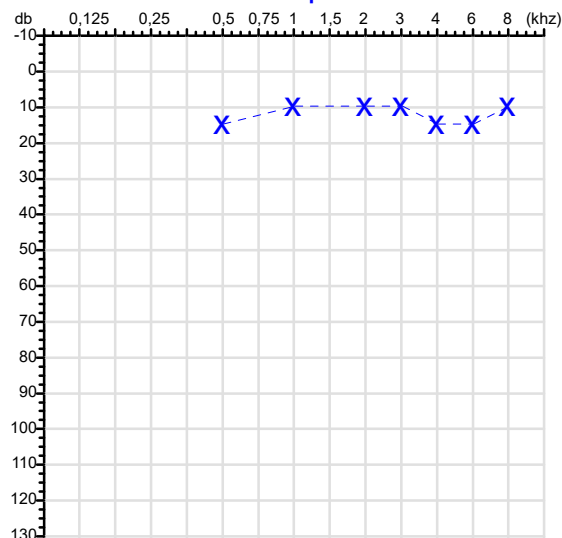

KhZ	0,25	0,5	1	2	3	4	6	8
OE db	NDG	15	10	10	10	15	15	10

KhZ	0,25	0,5	1	2	3	4	6
OE db	NDG	NDG	NDG	NDG	NDG	NDG	NDG

KhZ	0,5	1	2	=	3	4	6	=
OE db	15	10	10	12	10	15	15	13

Laudo Clínico OE

Audição normal

Classificações: tipo de perda auditiva (Silman e Silvermam - 1997), grau de perda auditiva média 500khz, 1000khz e 2000khz (Lloyd e Kaplan - 1978) e configuração audiométrica (Silman e Silverman - 1997 - adaptada de Carhart, 1945 e Lloyd e Kaplan, 1978)

Emanuel Sempio
Fonoaudiólogo
Audiologia Clínica e Ocupacional
CRFa 5-5297-8

Emanuel Sempio
Fonoaudiólogo
CRFa 5 - 5297 - 8

Assinatura eletrônica :727007760D446C12668D5F9E44635E43

Para validar a assinatura : <https://sistema.hismet.com.br/validacao.php>
Otávio Soares Evaristo

** Assinado por biometria **

Modelo do Audiometro :AVS500 - VIBRASOM

Última Aferição :12/08/2026

Nome	OTAVIO SOARES EVARISTO		ID1	849884	Sexo	Masculino	Idade	26,0	Peso (kg)	73,00	Altura (cm)	174,0
Agrupamento	--	D.O.B.	17/09/2000	--	BMI (kg/m2)	24,1	Fumante	Não	Anos de Tabag...	--	Cig/Dia	--
Técnico	--	Médico	--	--	Classe 2	--	Etnia	--	Outros/Não Especificado			

Interpretação
O indivíduo tem uma relação FEV1/FVC% de 97,4% que está dentro do limite normal e um valor FVC de 3,56 L que está abaixo de LLN. Os resultados do teste indicam uma POSSÍVEL RESTRIÇÃO.

Assinatura: _____

CAPACIDADE VITAL FORÇADA	Imprimir Resultado dos testes	Definir previsão	Posição do Teste
	07:55	GLI	SENTADO

		Meas.	Pred	% Pred	z score
FVC	L	3,56	4,82	74	
FEV1	L	3,47	4,08	85	
FEV1/FVC%	%	97,4	85,0	115	
FEV1/Vcmax%	%	97,4	85,0	115	



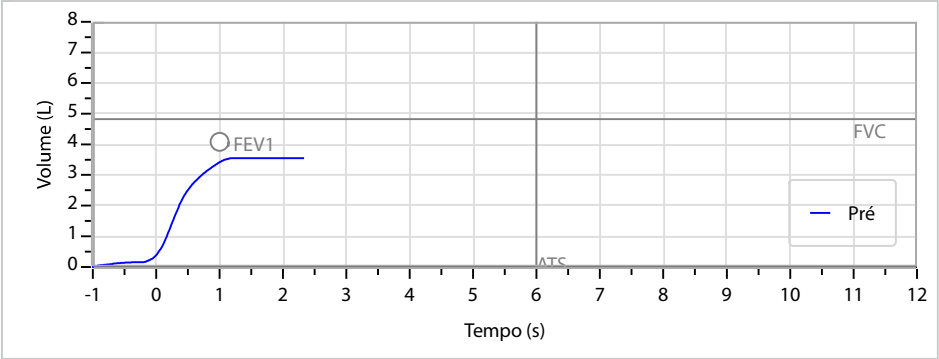

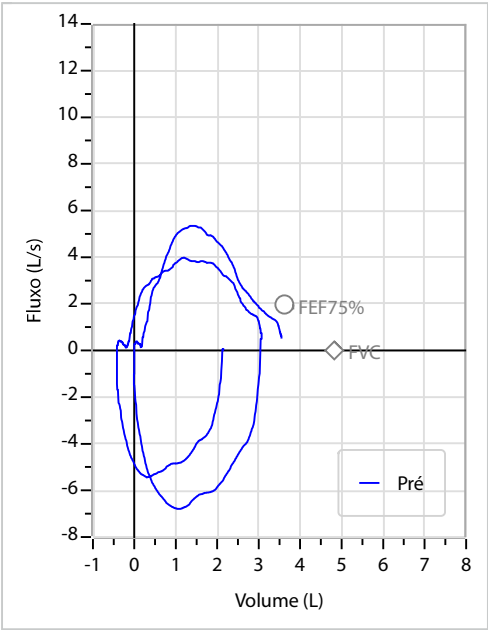

Protocolo:2610070912299

Data:07/10/2026

Paciente:OTAVIO SOARES EVARISTO

Nasc.:17/09/2000 RG :-

CPF:06216553178

Exame :RX COLUNA LOMBO SACRA AP / PERFIL

Resultado

CORPOS VERTEBRAIS VISUALIZADOS COM MORFOLOGIA E TEXTURA HABITUAIS.
APÓFISES ESPINHOSAS, TRANSVERSAS E PEDÍCULOS SEM ANORMALIDADES.
TRANSIÇÃO LOMBOSSACRA DE ASPECTO NORMAL.
ESPAÇOS DISCAIS DENTRO DOS LIMITES DA NORMALIDADE.
LINHA DE PESO PROJETADO ANTERIOR A BASE DO SACRO.
ASSIMETRIA DO EIXO LONGITUDINAL DA COLUNA LOMBAR COM CONVEXIDADE à ESQUERDA



Dr. Leandro M. Colmanetti

Médico Radiologista CRM 5995 MT RQE 4585 MT

v1.0 Chave:<http://sistema.imaggi.com.br/validar.php?chave=352112226750341219756140824953>



Protocolo : 2610070917179

Data : 07/10/2026

Paciente : OTAVIO SOARES EVARISTO

Nasc. : 17/09/2000 RG : -

CPF : 06216553178

Exame : RX TORAX PA

Resultado

OSSOS COM MORFOLOGIA E TEXTURA NORMAIS.
MEDIASTINO CENTRADO E SEM MASSAS VISÍVEIS NA SUA TOPOGRAFIA.
HILOS E TRAMA VASCULAR PULMONAR DE ASPECTO HABITUAL.
CAMPOS PLEUROPULMONARES COM TRANSPARÊNCIA SATISFATÓRIA.
CÚPULAS DIAFRAGMÁTICAS DE CONTORNOS NÍTIDOS E SEIOS COSTOFRÊNICOS LIVRES.
ÁREA CARDÍACA NOS LIMITES DA NORMALIDADE.



Dr. Leandro M. Colmanetti

Médico Radiologista CRM 5995 MT RQE 4585 MT

v1.0 Chave: <http://sistema.imaggi.com.br/validar.php?chave=031258885632266026641918993540>

