



ATESTADO DE ACUIDADE VISUAL

CNPJ : 37457942000103 Fantasia : TRAEI TRANSFORMADORES ELETRICOS
Razão Social : TRAEI TRANSFORMADORES ELETRICOS LTDA
Endereço : RUA N N.º 244 Complemento : QUADRA 17
Cidade / UF : CUIABÁ / MT CEP : 78098400

Funcionário

Nome : Bruno Ferreira Lima Setor: DISTRIBUICAO - SOLDA - DISTRIBUICAO
CPF : 06132329250 Cargo: AUXILIAR DE PRODUCAO
RG : / Nascimento: 17/09/2002

Ficha de Acuidade Visual

Longe

Método de avaliação : Escala Optométrica de Snellen

SEM CORREÇÃO

OD: 20/20

OE: 20/20

COM CORREÇÃO

OD: /

OE: /

Perto

Método de avaliação : Tabela de Jaeger

CORREÇÃO : NÃO

RESULTADO OLHO DIREITO : J2

RESULTADO OLHO ESQUERDO : J2

Teste Cromático

Visão Cromatica: NORMAL

Usa lente/óculos: Não

Cuiabá 8 de outubro de 2026

Resultado: NORMAL

Dra. Mariana A. F. de Macêdo
Médica
CRM-MT 17375

Dra. Mariana Azevedo Ferreira de Macedo Moresco
CRM-MT 17375
NIS 269.34097.59-7

Autenticação Assinatura :22E2364388592BB8DD388F8CA0F01098
Para validar a assinatura : <https://sistema.hismet.com.br/validacao.php>

Exame n.º :850227

CPF :061.323.292-50
CNPJ :37.457.942/0001-03
Nascimento :17/09/2002
Motivo :Admissional
Repouso :14h
Data do Exame : 08/10/2026

Paciente :Bruno Ferreira Lima
Razão :TRAEL TRANSFORMADORES ELETRICOS LTDA
Idade : 24 anos
Setor :DISTRIBUICAO - SOLDA - DISTRIBUICAO
Função :AUXILIAR DE PRODUCAO

RG :/

Audiometria

Orelha Direita



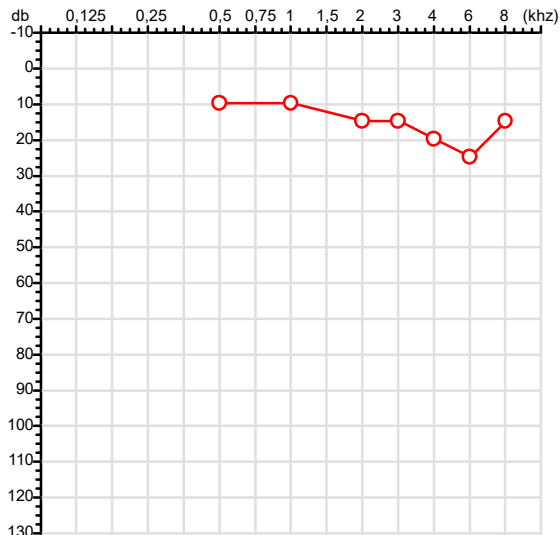

Aérea

Khz	0,25	0,5	1	2	3	4	6	8
OD db	NDG	10	10	15	15	20	25	15

Ossea

Khz	0,25	0,5	1	2	3	4	6
OD db	NDG	NDG	NDG	NDG	NDG	NDG	NDG

Médias Tritonais

Khz	0,5	1	2	=	3	4	6	=
OD db	10	10	15	12	15	20	25	20

Laudo Clínico OD

Audição normal

Classificações: tipo de perda auditiva (Silman e Silvermam - 1997), grau de perda auditiva média 500khz, 1000khz e 2000khz (Lloyd e Kaplan - 1978) e configuração audiométrica (Silman e Silverman - 1997 - adaptada de Carhart, 1945 e Lloyd e Kaplan, 1978)

Orelha Esquerda



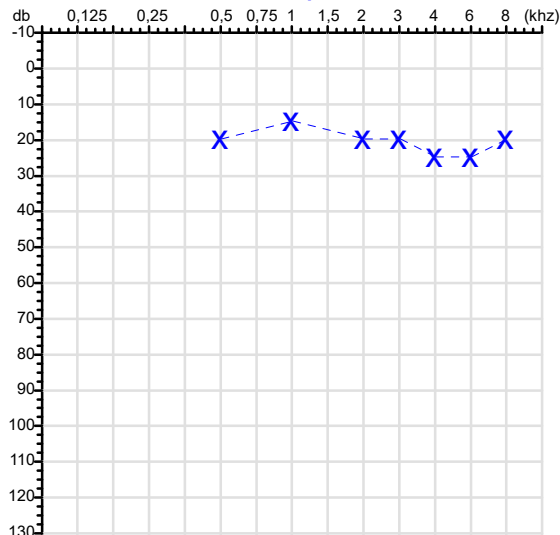

Khz	0,25	0,5	1	2	3	4	6	8
OE db	NDG	20	15	20	20	25	25	20

Khz	0,25	0,5	1	2	3	4	6
OE db	NDG	NDG	NDG	NDG	NDG	NDG	NDG

Khz	0,5	1	2	=	3	4	6	=
OE db	20	15	20	18	20	25	25	23

Laudo Clínico OE

Audição normal

Classificações: tipo de perda auditiva (Silman e Silvermam - 1997), grau de perda auditiva média 500khz, 1000khz e 2000khz (Lloyd e Kaplan - 1978) e configuração audiométrica (Silman e Silverman - 1997 - adaptada de Carhart, 1945 e Lloyd e Kaplan, 1978)

Emanuel Sempio
Fonoaudiólogo
Audiologia Clínica e Ocupacional
CRFa 5-5297-8

Emanuel Sempio
Fonoaudiólogo
CRFa 5 - 5297 - 8

Assinatura eletrônica :6567345A563126DC6586FAED25F6A8F7

Para validar a assinatura : <https://sistema.hismet.com.br/validacao.php>

Bruno Ferreira Lima

** Assinado por biometria **

Modelo do Audiometro :AVS500 - VIBRASOM

Última Aferição :12/08/2026

Cod.: 600190	Paciente: Bruno Ferreira Lima	Sexo: Masculino	Idade: 24 (A)
Atendido em: 08/10/2026	Profissional Solicitante: Dr.(a) Ronan Arnon Camilo de Anchieta	Cadastro de Pessoas Físicas: CPF: 06132329250	Convênio: Hismet

CHUMBO - URINA

0,9 ug/L

Método: ESPECTROMETRIA DE MASSAS COM PLASMA INDUTIVAMENTE ACOPLADO - ICP/MS Material: Urina pré-jornada de trabalho Coletado em: 08/10/2026
Liberado em: 13/10/2026 08:25

Valores de Referência:

*A NR-7 não estabelece valores de IBE/EE para início de Jornada.

"Metodologia desenvolvida e validada in house seguindo protocolos de validação nacionais e internacionais."

Nota: *ATENÇÃO PARA NOVOS VALORES DE REFERÊNCIA A PARTIR DE 02/06/202

Resultado transcrito do Laboratório Diagnósticos do Brasil.



Assinado Digitalmente



Dra. Julia Cristina da Silva
Biomédica
CRBM - 24963

A interpretação de qualquer teste com finalidade diagnóstica ou prognóstica depende de avaliação conjunta dos dados clínicos e da história médica do paciente.

Responsável Técnico: Bruno Bini Napoleão - CRBM 2121

Endereço: Av. General Vale, 350, Bandeirantes.
Telefone: 65-99295 3662
CNES: 3055612

Nome	BRUNO FERREIRA LIMA		ID1	850227	Sexo	Masculino	Idade	24,0	Peso (kg)	72,00	Altura (cm)	170,0
Agrupamento	--	D.O.B.	17/09/2002	--	BMI (kg/m2)	24,9	Fumante	Não	Anos de Tabag...	--	Cig/Dia	--
Técnico	--	Médico	--	--	Classe 2	--	Etnia	--	Outros/Não Especificado			

CAPACIDADE VITAL FORÇADA	Imprimir Resultado dos testes	Definir previsão	Posição do Teste
	12:23	GLI	SENTADO

		Meas.	Pred	% Pred	z score	
FVC	L	2,97	4,58	65		
FEV1	L	2,97	3,92	76		
FEV1/FVC%	%	99,9	86,0	116		
FEV1/Vcmax%	%	99,9	86,0	116		



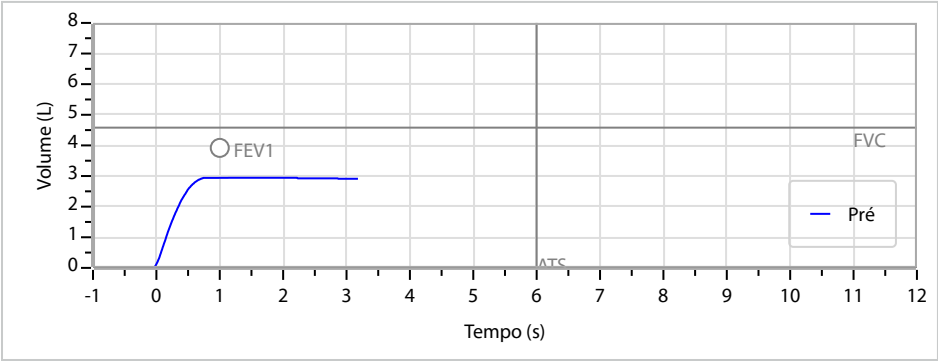

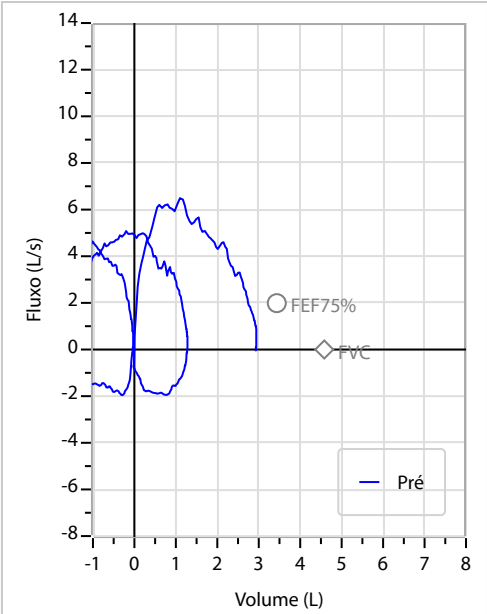

Interpretação
O indivíduo tem uma relação FEV1/FVC% de 99,9% que está dentro do limite normal e um valor FVC de 2,97 L que está abaixo de LLN. Os resultados do teste indicam uma POSSÍVEL RESTRIÇÃO.

Assinatura: _____

Cod.: 600190	Paciente: Bruno Ferreira Lima	Sexo: Masculino	Idade: 24 (A)
Atendido em: 08/10/2026	Profissional Solicitante: Dr.(a) Ronan Arnon Camilo de Anchieta	Cadastro de Pessoas Físicas: CPF: 06132329250	Convênio: Hismet

HEMOGRAMA

Método: Automação XNL550 Material: PLASMA EDTA Coletado em: 08/10/2026 Liberado em: 08/10/2026 13:19

Eritrograma

		Valores de Referência
Hemácias em milhões/ mm ³:	5,44	4,30 a 5,70/mm ³
Hemoglobina em g/dL.....:	14,0	13,5 a 17,5g/dL
Hematócrito em %.....:	42,1	39,0 a 50,0%
Vol. Glob. Média em fl.....:	77,4	80,0 a 95,0fl
Hem. Glob. Média em pg.....:	25,7	26,0 a 34,0pg
C.H. Glob. Média em g/dL.....:	33,3	31,0 a 36,0g/dL
RDW.....:	16,0	11,0 a 15,0%

Leucograma

				Valores de Referência
Leucócitos.....:	5.490/mm³			3.500 a 10.000/mm ³
Neutrófilos.....:	57,0%	3.129/mm³	50 a 70	2000 a 7000
Blastos.....:	0,0%	0/mm³	0	0
Promielocitos.....:	0,0%	0/mm³	0	0
Mielocitos.....:	0,0%	0/mm³	0	0
Metamielocitos.....:	0,0%	0/mm³	0	0
Bastões.....:	0,0%	0/mm³	0 a 6	0 a 600
Segmentados.....:	57,0%	3.129/mm³	50 a 70	2000 a 7000
Eosinófilos.....:	2,9%	159/mm³	2 a 4	80 a 600
Basófilos.....:	0,5%	27/mm³	0 a 2	0 a 200
Linfócitos típicos.....:	24,8%	1.362/mm³	25 a 35	1000 a 3500
Linfócitos atípicos.....:	0,0%	0/mm³	0	0
Monócitos.....:	14,8%	813/mm³	2 a 10	400 a 1000

Plaquetas

Plaquetas.....:	279.000/mm³	150.000 a 450.000/mm ³
VPM.....:	9,5/fl	6,7 a 10,0fl
Plaquetócrito.....:	0,270%	0,100 a 0,500%
PDW.....:	10,4	15,0 a 17,9%



Assinado Digitalmente



Dra. Julia Cristina da Silva
Biomédica
CRBM - 24963

A interpretação de qualquer teste com finalidade diagnóstica ou prognóstica depende de avaliação conjunta dos dados clínicos e da história médica do paciente.

Responsável Técnico: Bruno Bini Napoleão - CRBM 2121

Endereço: Av. General Vale,350, Bandeirantes.
Telefone:65-99295 3662
CNES: 3055612

Protocolo:2610081159069

Data:08/10/2026

Paciente:BRUNO FERREIRA LIMA

Nasc.:17/09/2002 RG :-

CPF:06132329250

Exame :RX COLUNA LOMBO SACRA AP / PERFIL

Resultado

CORPOS VERTEBRAIS VISUALIZADOS COM MORFOLOGIA E TEXTURA HABITUAIS.
APÓFISES ESPINHOSAS, TRANSVERSAS E PEDÍCULOS SEM ANORMALIDADES.
TRANSIÇÃO LOMBOSSACRA DE ASPECTO NORMAL.
LINHA DE PESO PROJETADO ANTERIOR A BASE DO SACRO.
ASSIMETRIA DO EIXO LONGITUDINAL DA COLUNA LOMBAR COM CONVEXIDADE à ESQUERDA
REDUÇÃO DO ESPAÇO DISCAL NO NÍVEL L1-L2.
DEMAIS ESPAÇOS DISCAIS DENTRO DOS LIMITES DA NORMALIDADE.



Dr. Leandro M. Colmanetti

Médico Radiologista CRM 5995 MT RQE 4585 MT

v1.0 Chave:<http://sistema.imaggi.com.br/validar.php?chave=384376041091311456632161180051>



Protocolo:2610081200279

Data:08/10/2026

Paciente:BRUNO FERREIRA LIMA

Nasc.:17/09/2002 RG :-

CPF:06132329250

Exame :RX TORAX PA

Resultado

OSSOS COM MORFOLOGIA E TEXTURA NORMAIS.

MEDIASTINO CENTRADO E SEM MASSAS VISÍVEIS NA SUA TOPOGRAFIA.

HILOS E TRAMA VASCULAR PULMONAR DE ASPECTO HABITUAL.

DISCRETAS OPACIDADES RETICULONODULARES NO TERÇO MÉDIO E INFERIOR DO PULMÃO ESQUERDO, BEM COMO DISCRETAMENTE NO TERÇO MÉDIO DO PULMÃO DIREITO, PODENDO CORRESPONDER A PROCESSO INFLAMATÓRIO / INFECCIOSO. SUGERE-SE COMPLEMENTAÇÃO COM TOMOGRAFIA COMPUTADORIZADA DO TÓRAX.

CÚPULAS DIAFRAGMÁTICAS DE CONTORNOS NÍTIDOS E SEIOS COSTOFRÊNICOS LIVRES.

ÁREA CARDÍACA NOS LIMITES DA NORMALIDADE.



Dr. Leandro M. Colmanetti

Médico Radiologista CRM 5995 MT RQE 4585 MT

v1.0 Chave:<http://sistema.imaggi.com.br/validar.php?chave=865543370025774183382500739910>



PACIENTE: BRUNO FERREIRA LIMA
EXAME: US REGIÃO INGUINAL DIREITA
DATA: 08/10/2026

ULTRASSONOGRAFIA DA REGIÃO INGUINAL DIREITA

Pele e tecido celular subcutâneo com espessura e ecogenicidade normais.

Camada muscular íntegra.

IMPRESSÃO DIAGNÓSTICA:

Exame ecográfico sem evidências de anormalidades.



Dr DIEGO MENDES FERREIRA CRM 4587 RQE 8459
Membro titular do Colégio Brasileiro de Radiologia

- Ultrassom
- Exames Toxicológicos
- Exames Laboratoriais
- Teste de DNA

ULTRACENTER CUIABÁ
Av. General Valle, 350 A
Centro, Cuiabá-MT

☎ (65) 3621-2130 | 3634-6255
☎ (65) 99295-3662 (Whatsapp)

PACIENTE: BRUNO FERREIRA LIMA
EXAME: US REGIÃO INGUINAL ESQUERDA
DATA: 08/10/2026

ULTRASSONOGRAFIA DA REGIÃO INGUINAL ESQUERDA

Pele e tecido celular subcutâneo com espessura e ecogenicidade normais.

Camada muscular íntegra.

IMPRESSÃO DIAGNÓSTICA:

Exame ecográfico sem evidências de anormalidades.


Dr DIEGO MENDES FERREIRA CRM 4587 RQE 8459
Membro titular do Colégio Brasileiro de Radiologia

- Ultrassom
- Exames Toxicológicos
- Exames Laboratoriais
- Teste de DNA

ULTRACENTER CUIABÁ
Av. General Valle, 350 A
Centro, Cuiabá-MT

  (65) 3621-2130 | 3634-6255
  (65) 99295-3662 (Whatsapp)