

Exame n.º :850667

CPF :024.568.791-20
CNPJ :09.016.230/0001-13
Nascimento :31/12/1979
Motivo :Admissional
Repouso :14h
Data do Exame : 13/10/2026

Paciente :Edson Coimbra Dos Santos
Razão :JOSEFA DA SILVA DO NASCIMENTO
Idade : 46 anos
Setor :LOJA
Função :SERVICOS GERAIS

RG :/

Audiometria

Orelha Direita



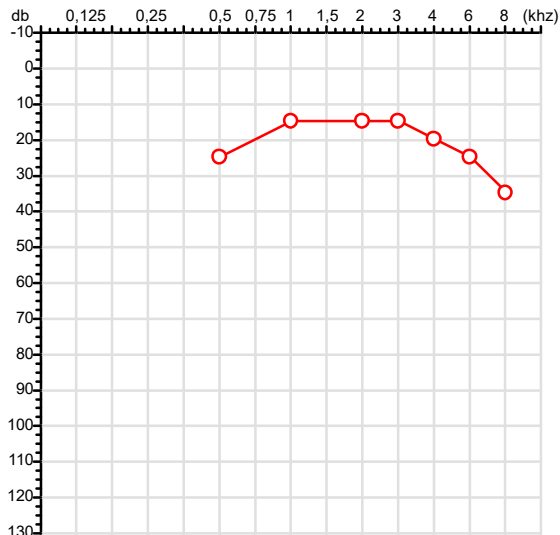

Aérea

Khkz	0,25	0,5	1	2	3	4	6	8
OD db	NDG	25	15	15	15	20	25	35

Óssea

Khkz	0,25	0,5	1	2	3	4	6
OD db	NDG	NDG	NDG	NDG	NDG	NDG	NDG

Médias Tritonais

Khkz	0,5	1	2	=	3	4	6	=
OD db	25	15	15	18	15	20	25	20

Laudo Clínico OD

Alteração auditiva

Classificações: tipo de perda auditiva (Silman e Silvermam - 1997), grau de perda auditiva média 500khz, 1000khz e 2000khz (Lloyd e Kaplan - 1978) e configuração audiométrica (Silman e Silverman - 1997 - adaptada de Carhart, 1945 e Lloyd e Kaplan, 1978)

Dra. Gabryella Nicolay C. Serra
Médica
CRM-MT 17341

Dra. Gabryella Nicolay Carvalho Serra
CRM-MT 17341

Assinatura eletrônica :247AA99006A39F5052A8DFB0D5BAF3DA

Para validar a assinatura : <https://sistema.hismet.com.br/validacao.php>

Edson Coimbra Dos Santos

** Assinado por biometria **

Modelo do Audiometro :AVS500 - VIBRASOM

Última Aferição :12/08/2026

Orelha Esquerda



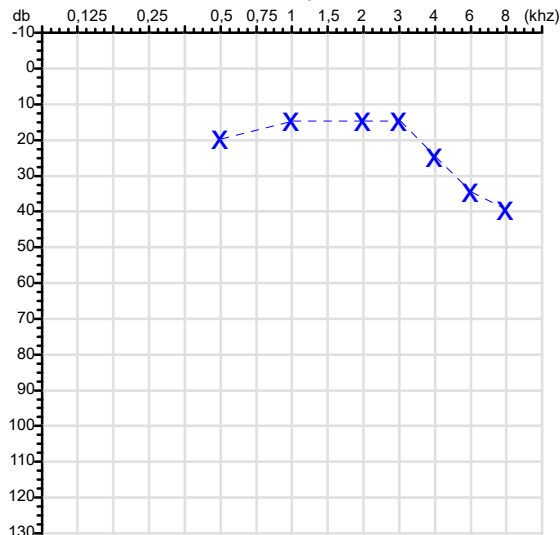

Khkz	0,25	0,5	1	2	3	4	6	8
OE db	NDG	20	15	15	15	25	35	40

Khkz	0,25	0,5	1	2	3	4	6
OE db	NDG	NDG	NDG	NDG	NDG	NDG	NDG

Khkz	0,5	1	2	=	3	4	6	=
OE db	20	15	15	17	15	25	35	25

Laudo Clínico OE

Alteração auditiva

Classificações: tipo de perda auditiva (Silman e Silvermam - 1997), grau de perda auditiva média 500khz, 1000khz e 2000khz (Lloyd e Kaplan - 1978) e configuração audiométrica (Silman e Silverman - 1997 - adaptada de Carhart, 1945 e Lloyd e Kaplan, 1978)



Nome:EDSON COIMBRA DOS SANTOS
Médico: HISMET
Data: 13/10/2026
Idade: 46 ANOS

Prontuário: 1137973
Data: 13/10/2026
Data Nasc.: 31/12/1979

RAIO-X COLUNA LOMBO-SACRA

Exame radiográfico evidenciou:

Textura óssea normal.

Alterações degenerativas com osteófitos nas margens de corpos vertebrais.

Traço radioluciente no istmo de L5 (Espondilólise).

Escorregamento anterior do corpo vertebral de L5 (Espondilolistese grau I).

Redução dos espaços discais em L3-L4 e L5-S1.

DR. RAUL BERNARDO P. ELJACH BERNARDO P. ELJACH
CRM-MT 8230 - RQE N° 4157
Título de Especialista em Radiologia
e Diagnóstico por Imagem

Escaneie este
código QR para
visualizar as
imagens

