

# Exame n.º :850937

CPF :980.581.261-87  
CNPJ :19.165.753/0001-85  
Nascimento :09/06/1982  
Motivo :Admissional  
Repouso :14h  
Data do Exame : 14/10/2026

Paciente :Wagner Campos de Queiroz  
Razão :NACIONAL MOVEIS E EQUIPAMENTOS EIRELI  
Idade : 44 anos  
Setor :GERAL  
Função :MONTADOR II

RG :1352458/SSP/MT

## Orelha Direita



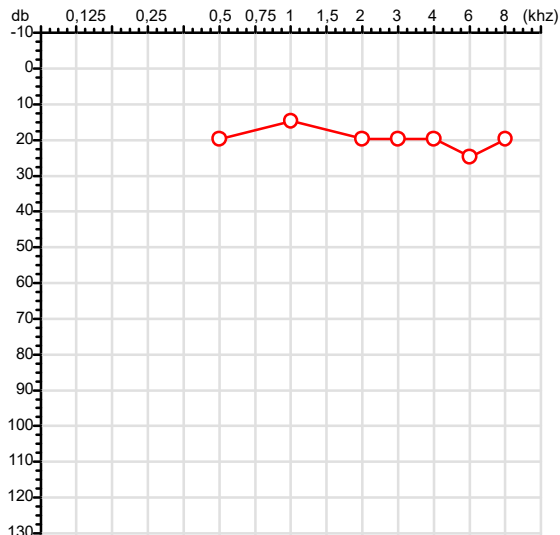

## Aérea

| Khz   | 0,25 | 0,5 | 1  | 2  | 3  | 4  | 6  | 8  |
|-------|------|-----|----|----|----|----|----|----|
| OD db | NDG  | 20  | 15 | 20 | 20 | 20 | 25 | 20 |

## Óssea

| Khz   | 0,25 | 0,5 | 1   | 2   | 3   | 4   | 6   |
|-------|------|-----|-----|-----|-----|-----|-----|
| OD db | NDG  | NDG | NDG | NDG | NDG | NDG | NDG |

## Médias Tritonais

| Khz   | 0,5 | 1  | 2  | =  | 3  | 4  | 6  | =  |
|-------|-----|----|----|----|----|----|----|----|
| OD db | 20  | 15 | 20 | 18 | 20 | 20 | 25 | 22 |

## Laudo Clínico OD

Audição normal

Classificações: tipo de perda auditiva (Silman e Silvermam - 1997), grau de perda auditiva média 500khz, 1000khz e 2000khz (Lloyd e Kaplan - 1978) e configuração audiométrica (Silman e Silverman - 1997 - adaptada de Carhart, 1945 e Lloyd e Kaplan, 1978)

*Dra. Gabryella Nicolay C. Serra*  
Médica  
CRM-MT 17341

Dra. Gabryella Nicolay Carvalho Serra  
CRM-MT 17341

Assinatura eletrônica :E82E354D84707AB6889FD1C25287DB3B

Para validar a assinatura : <https://sistema.hismet.com.br/validacao.php>

*Wagner Campos de Queiroz*

\*\* Assinado por biometria \*\*

Modelo do Audiometro :AS-60 - AUDITEC

Última Aferição :12/08/2026

## Audiometria

## Orelha Esquerda



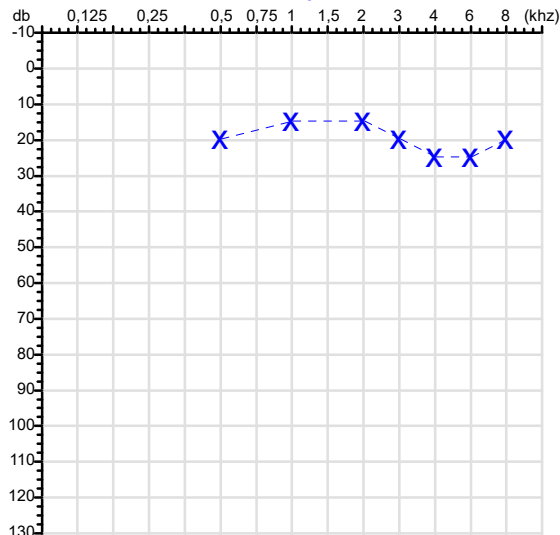

| Khz   | 0,25 | 0,5 | 1  | 2  | 3  | 4  | 6  | 8  |
|-------|------|-----|----|----|----|----|----|----|
| OE db | NDG  | 20  | 15 | 15 | 20 | 25 | 25 | 20 |

| Khz   | 0,25 | 0,5 | 1   | 2   | 3   | 4   | 6   |
|-------|------|-----|-----|-----|-----|-----|-----|
| OE db | NDG  | NDG | NDG | NDG | NDG | NDG | NDG |

| Khz   | 0,5 | 1  | 2  | =  | 3  | 4  | 6  | =  |
|-------|-----|----|----|----|----|----|----|----|
| OE db | 20  | 15 | 15 | 17 | 20 | 25 | 25 | 23 |

## Laudo Clínico OE

Audição normal

Classificações: tipo de perda auditiva (Silman e Silvermam - 1997), grau de perda auditiva média 500khz, 1000khz e 2000khz (Lloyd e Kaplan - 1978) e configuração audiométrica (Silman e Silverman - 1997 - adaptada de Carhart, 1945 e Lloyd e Kaplan, 1978)

HISMET - HIGIENE SEGURANÇA E MEDICINA DO TRABALHO LTDA  
AV. GENERAL MELLO, 227. POÇÃO CUIABÁ - MT  
TEL.: (65)3321-7051 www.hismet.com.br

Data: 14/10/2026  
Primeiro Nome: WAGNER CAMPOS DE  
Sobrenome: QUEIROZ  
Altura (cm): 180.0  
Peso (kg): 105.0

Data de nascimento: 09/06/1982  
Sexo : Macho  
Descrição:  
Empresa:  
Fuma: Não



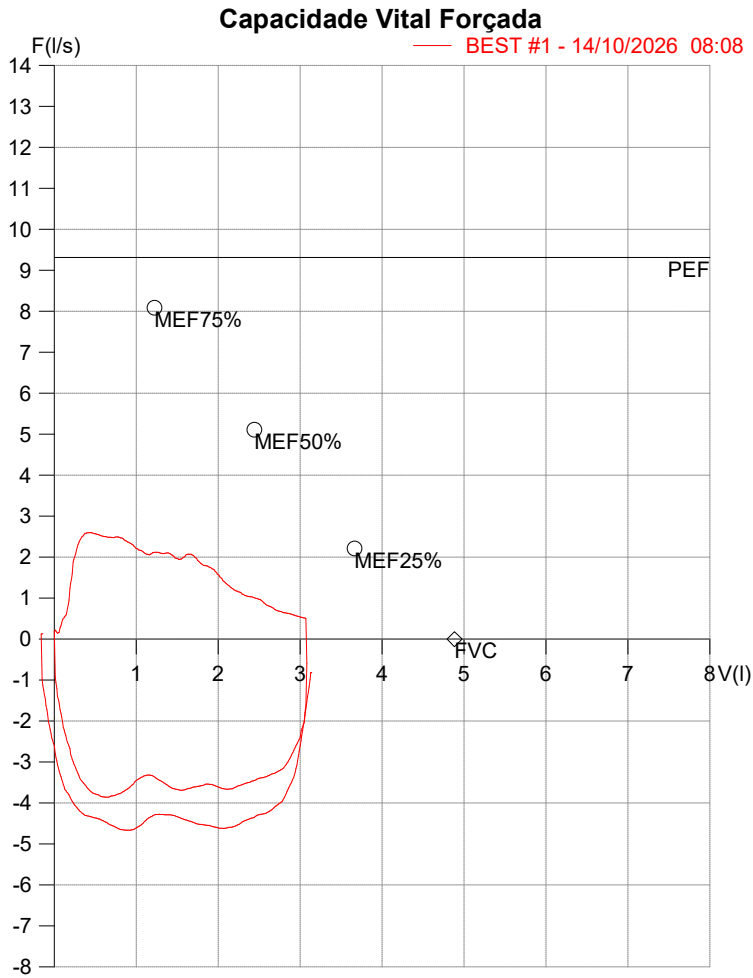

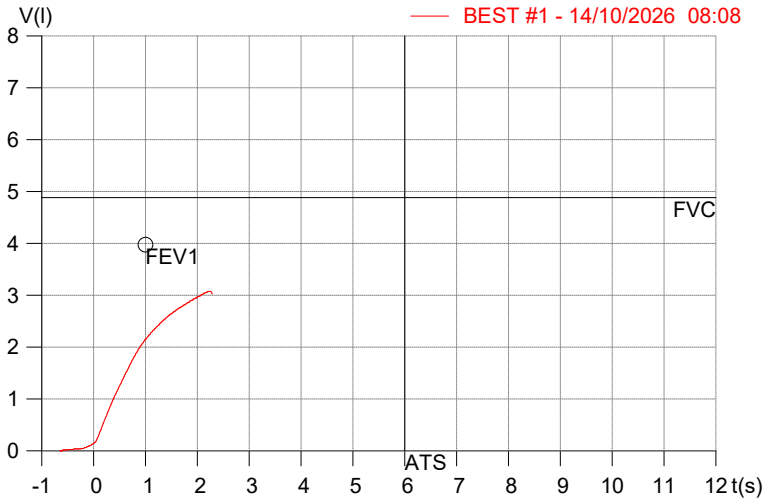

| Parâmetro | UM      | Descrição                         | Prev. | BEST#1 | % Prev. |
|-----------|---------|-----------------------------------|-------|--------|---------|
| Best FVC  | l(btps) | Melhor Capacidade Vital Forçada   | 4.88  | 3.09   | 63.3    |
| FVC       | l(btps) | Capacidade Vital Forçada          | 4.88  | 3.09   | 63.3    |
| FEV1      | l(btps) | Volume Exp Forçada em 1 seg       | 3.97  | 2.14   | 53.9    |
| PEF       | l/sec   | Pico de Fluxo expiratório         | 9.31  | 2.60   | 27.9    |
| PIF       | l/sec   | Pico de Fluxo Inspiratório        |       | 4.67   |         |
| FEV1/FVC% | %       | FEV1 em % da FVC                  | 79.3  | 69.3   | 87.3    |
| FEF25-75% | l/sec   | Fluxo expiratório médio forçado   | 4.30  | 1.82   | 42.4    |
| MEF75%    | l/sec   | Fluxo Exp Máx @ 25% FVC           | 8.08  | 2.49   | 30.8    |
| MEF50%    | l/sec   | Fluxo Exp Máx @ 50% FVC           | 5.11  | 1.95   | 38.1    |
| MEF25%    | l/sec   | Fluxo Exp Máx @ 75% FVC           | 2.21  | 1.09   | 49.0    |
| FET100%   | sec     | Tempo de Expiração forçada        |       | 2.2    |         |
| PEFr      | l/min   | Pico de Fluxo expiratório (l/min) | 558.6 | 155.8  | 27.9    |

**Diagnóstico:**  
Anormalidade MODERADA



**Nome:** WAGNER CAMPOS DE QUEIROZ  
**Médico:** HISMET  
**Data:** 14/10/2026  
**Idade:** 44 ANOS

**Prontuário:** 1138544  
**Data:** 14/10/2026  
**Data Nasc.:** 09/06/1982

## RAIO-X COLUNA LOMBO-SACRA

Exame radiográfico evidenciou:

Textura óssea normal.

Alterações degenerativas com osteófitos nas margens de corpos vertebrais.

Discreto escorregamento posterior do corpo vertebral de L3 (retrolistese grau I).

Redução dos espaços discais de L1-L2, L2-L3, L3-L4 e L5-S1.

DR. RAUL BERNARDO P. ELJACH BERNARDO P. ELJACH  
CRM-MT 8230 - RQE N° 4157  
Título de Especialista em Radiologia  
e Diagnóstico por Imagem

Escaneie este  
código QR para  
visualizar as  
imagens

