



ATESTADO DE ACUIDADE VISUAL

CNPJ : 12027138000163 Fantasia : CENTROACO MATRIZ
Razão Social : CENTROACO INDUSTRIA E COMERCIO DE ACO LTDA
Endereço : R N QUADRA17 N.º 1100 Complemento : AO LADO TRAEI
Cidade / UF : CUIABÁ / MT CEP : 78098000

Funcionário

Nome : Anderson Oliveira da Silva Setor: ELETROFERRAGEM - FERRAMENTARIA
CPF : 97816043104 Cargo: LIDER DE FERRAMENTARIA
RG : / Nascimento: 09/08/1984

Ficha de Acuidade Visual

Longe

Método de avaliação : Escala Optométrica de Snellen

SEM CORREÇÃO

OD: 20/20

OE: 20/20

COM CORREÇÃO

OD: /

OE: /

Perto

Método de avaliação : Tabela de Jaeger

CORREÇÃO : NÃO

RESULTADO OLHO DIREITO : J2

RESULTADO OLHO ESQUERDO : J2

Teste Cromático

Visão Cromatica: NORMAL

Usa lente/óculos: Não

Cuiabá 14 de outubro de 2026

Resultado: NORMAL

Dra. Mariana A. F. de Macêdo
Médica
CRM-MT 17375

Dra. Mariana Azevedo Ferreira de Macedo Moresco
CRM-MT 17375
NIS 269.34097.59-7

Autenticação Assinatura :0FDC32ED20D663FDB013108C926BF892
Para validar a assinatura : <https://sistema.hismet.com.br/validacao.php>

Exame n.º :850938

CPF :978.160.431-04
CNPJ :12.027.138/0001-63
Nascimento :09/08/1984
Motivo :Demissional
Repouso :14h
Data do Exame : 14/10/2026

Paciente :Anderson Oliveira da Silva
Razão :CENTROACO INDUSTRIA E COMERCIO DE ACO LTDA
Idade : 42 anos
Setor :ELETROFERRAGEM - FERRAMENTARIA
Função :LIDER DE FERRAMENTARIA

RG :/

Audiometria

Orelha Direita



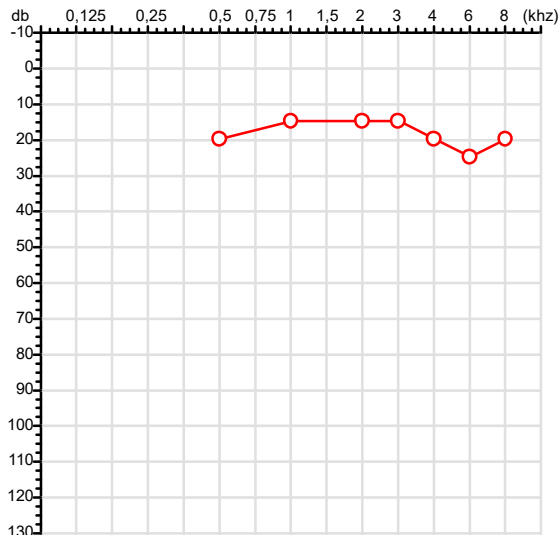

Aérea

Khz	0,25	0,5	1	2	3	4	6	8
OD db	NDG	20	15	15	15	20	25	20

Ossea

Khz	0,25	0,5	1	2	3	4	6
OD db	NDG	NDG	NDG	NDG	NDG	NDG	NDG

Médias Tritonais

Khz	0,5	1	2	=	3	4	6	=
OD db	20	15	15	17	15	20	25	20

Laudo Clínico OD

Audição normal

Classificações: tipo de perda auditiva (Silman e Silvermam - 1997), grau de perda auditiva média 500khz, 1000khz e 2000khz (Lloyd e Kaplan - 1978) e configuração audiométrica (Silman e Silverman - 1997 - adaptada de Carhart, 1945 e Lloyd e Kaplan, 1978)

Orelha Esquerda



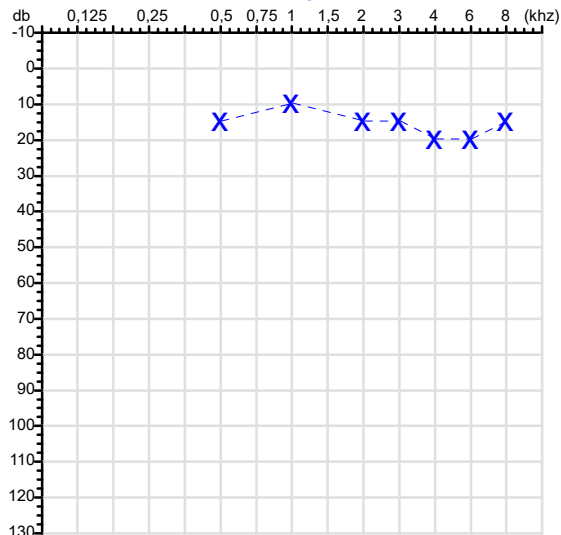

Khz	0,25	0,5	1	2	3	4	6	8
OE db	NDG	15	10	15	15	20	20	15

Khz	0,25	0,5	1	2	3	4	6
OE db	NDG	NDG	NDG	NDG	NDG	NDG	NDG

Khz	0,5	1	2	=	3	4	6	=
OE db	15	10	15	13	15	20	20	18

Laudo Clínico OE

Audição normal

Classificações: tipo de perda auditiva (Silman e Silvermam - 1997), grau de perda auditiva média 500khz, 1000khz e 2000khz (Lloyd e Kaplan - 1978) e configuração audiométrica (Silman e Silverman - 1997 - adaptada de Carhart, 1945 e Lloyd e Kaplan, 1978)

Emanuel Sempio
Fonoaudiólogo
Audiologia Clínica e Ocupacional
CRFa 5-5297-8

Emanuel Sempio
Fonoaudiólogo
CRFa 5 - 5297 - 8

Assinatura eletrônica :D28E9662C947C9240500C6E3D9757045

Para validar a assinatura : <https://sistema.hismet.com.br/validacao.php>

Anderson Oliveira da Silva

** Assinado por biometria **

Modelo do Audiometro :AVS500 - VIBRASOM

Última Aferição :12/08/2026

HISMET - MEDICINA DO TRABALHO
AV. GENERAL MELLO, 227. POÇÃO. CUIABÁ MT
Tel. (65)3321-7051

ID: 850938
Primeiro Nome: ANDERSON OLIVEIRA
Sobrenome: DA SILVA
Data: 14/10/2026

Data de nascimento: 09/08/1984
Sexo : Macho
Peso (kg): 89.0
Altura (cm): 174.0



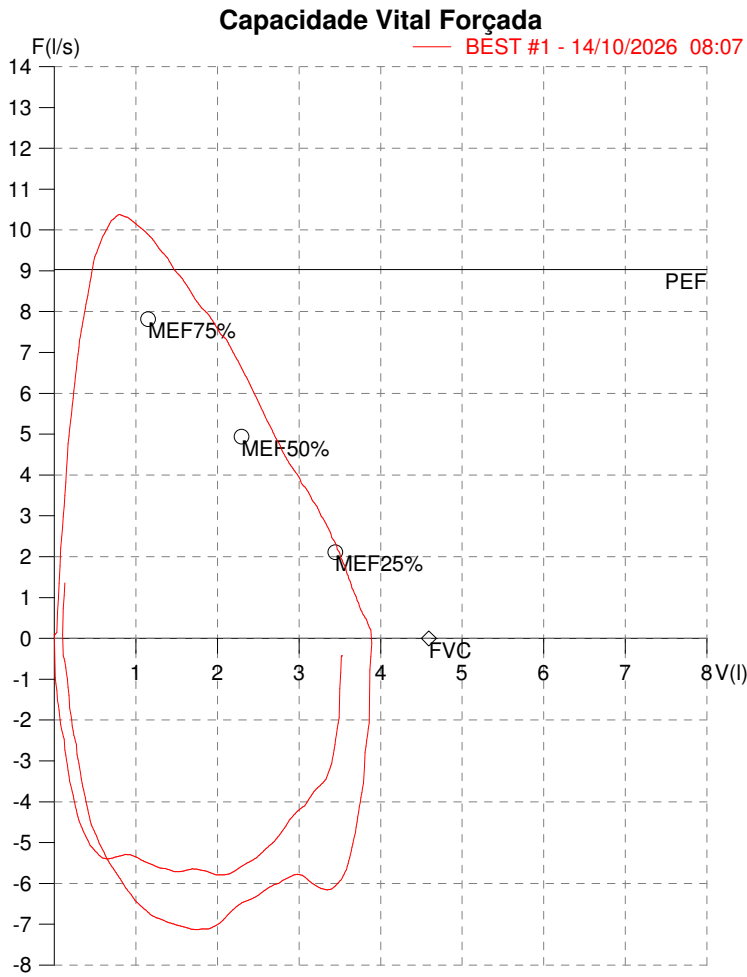

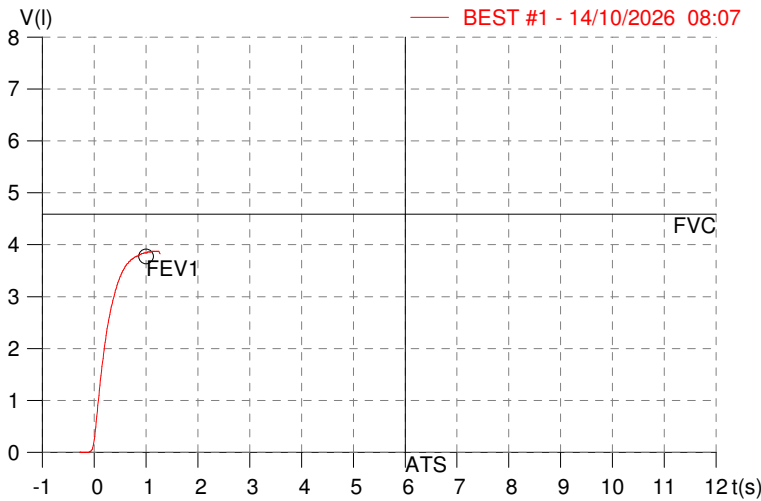

Parâmetro	UM	Descrição	Prev.	BEST#1	% Prev.
Best FVC	l(btps)	Melhor Capacidade Vital Forçada	4.59	3.89	84.8
FVC	l(btps)	Capacidade Vital Forçada	4.59	3.89	84.8
FEV1	l(btps)	Volume Exp Forçada em 1 seg	3.77	3.86	102.3
PEF	l/sec	Pico de Fluxo expiratório	9.03	10.38	115.0
PIF	l/sec	Pico de Fluxo Inspiratório		7.13	
FEV1/FVC%	%	FEV1 em % da FVC	79.6	99.2	124.5
FEF25-75%	l/sec	Fluxo expiratório médio forçado	4.27	6.96	163.1
MEF75%	l/sec	Fluxo Exp Máx @ 25% FVC	7.81	10.15	129.9
MEF50%	l/sec	Fluxo Exp Máx @ 50% FVC	4.94	7.68	155.3
MEF25%	l/sec	Fluxo Exp Máx @ 75% FVC	2.11	4.17	197.7
FET100%	sec	Tempo de Expiração forçada		1.1	
PEFr	l/min	Pico de Fluxo expiratório (l/min)	541.7	622.9	115.0

Diagnóstico:
Espirometria normal
Impresso 14/10/2026

Protocolo:2610141142279

Data:14/10/2026

Paciente:ANDERSON OLIVEIRA DA SILVA

Nasc.:09/08/1984 RG :-

CPF:97816043104

Exame :RX COLUNA LOMBO SACRA AP / PERFIL

Resultado

CORPOS VERTEBRAIS VISUALIZADOS COM MORFOLOGIA E TEXTURA HABITUAIS.
APÓFISES ESPINHOSAS, TRANSVERSAS E PEDÍCULOS SEM ANORMALIDADES.
TRANSIÇÃO LOMBOSSACRA DE ASPECTO NORMAL.
ESPAÇOS DISCAIS DENTRO DOS LIMITES DA NORMALIDADE.
AUSÊNCIA DE ASSIMETRIAS EVIDENTES OU ESCOLIOSE DA COLUNA.
LINHA DE PESO PROJETADA ANTERIOR A BASE DO SACRO.
ALTERAÇÕES DEGENERATIVAS DAS INTERAPOFISÁRIAS EM L5-S1.
ANTEROLISTESE GRAU I DE L5 SOBRE S1 ASSOCIADO A ESPONDILOLISE.



Dr. Leandro M. Colmanetti

Médico Radiologista CRM 5995 MT RQE 4585 MT

v1.0 Chave:<http://sistema.imaggi.com.br/validar.php?chave=656934584160532187850050478119>



Protocolo :2610141145439

Data :14/10/2026

Paciente:ANDERSON OLIVEIRA DA SILVA

Nasc.:09/08/1984 RG :-

CPF:97816043104

Exame :RX TORAX PA

Resultado

OSSOS COM MORFOLOGIA E TEXTURA NORMAIS.
MEDIASTINO CENTRADO E SEM MASSAS VISÍVEIS NA SUA TOPOGRAFIA.
HILOS E TRAMA VASCULAR PULMONAR DE ASPECTO HABITUAL.
CAMPOS PLEUROPULMONARES COM TRANSPARÊNCIA SATISFATÓRIA.
CÚPULAS DIAFRAGMÁTICAS DE CONTORNOS NÍTIDOS E SEIOS COSTOFRÊNICOS LIVRES.
ÁREA CARDÍACA NOS LIMITES DA NORMALIDADE.



Dr. Leandro M. Colmanetti

Médico Radiologista CRM 5995 MT RQE 4585 MT

v1.0 Chave:<http://sistema.imaggi.com.br/validar.php?chave=885439117557485246552824858817>

