

Exame n.º :851161

CPF :003.635.221-74
CNPJ :03.788.312/0001-08
Nascimento :30/06/1974
Motivo :Periódico
Repouso :14h
Data do Exame : 15/10/2026

Paciente :PAULO DE SOUZA
Razão :SOMATEM SOCIEDADE MATOGROSSENSE DE EMPREENDIMENTOS LTDA
Idade : 52 anos
Setor :SEPULTAMENTO
Função :AUXILIAR DE COVEIRO

RG :/

Orelha Direita



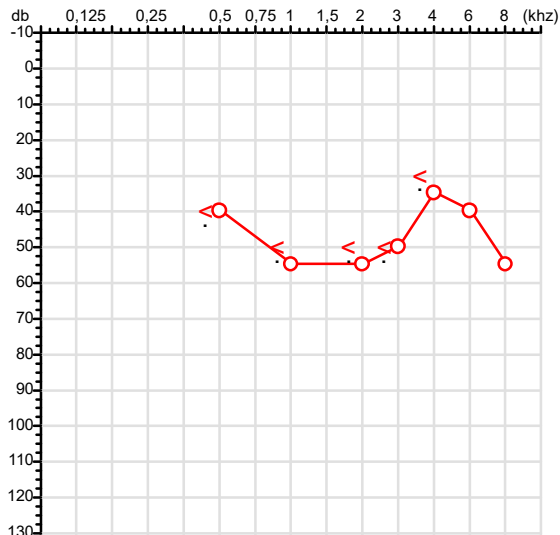

Aérea

KhZ	0,25	0,5	1	2	3	4	6	8
OD db	NDG	40	55	55	50	35	40	55

Ossea

KhZ	0,25	0,5	1	2	3	4	6
OD db	NDG	40	50	50	50	30	NDG

Médias Tritonais

KhZ	0,5	1	2	=	3	4	6	=
OD db	40	55	55	50	50	35	40	42

Laudo Clínico OD

Perda auditiva neurossensorial de grau moderado

Classificações: tipo de perda auditiva (Silman e Silvermam - 1997), grau de perda auditiva média 500khz, 1000khz e 2000khz (Lloyd e Kaplan - 1978) e configuração audiométrica (Silman e Silverman - 1997 - adaptada de Carhart, 1945 e Lloyd e Kaplan, 1978)

Audiometria

Orelha Esquerda



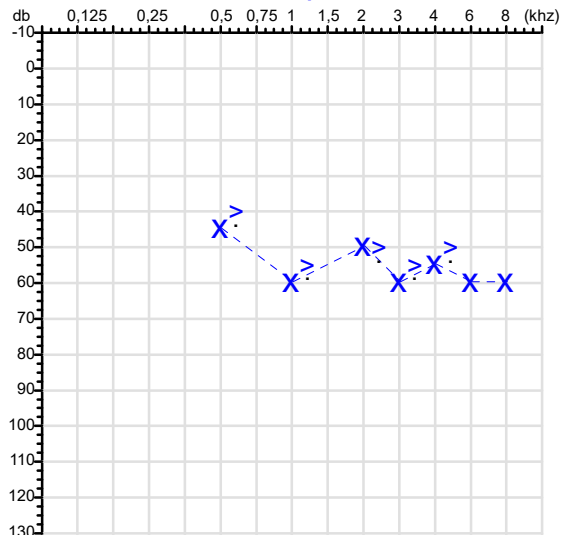

KhZ	0,25	0,5	1	2	3	4	6	8
OE db	NDG	45	60	50	60	55	60	60

KhZ	0,25	0,5	1	2	3	4	6
OE db	NDG	40	55	50	55	50	NDG

KhZ	0,5	1	2	=	3	4	6	=
OE db	45	60	50	52	60	55	60	58

Laudo Clínico OE

Perda auditiva neurossensorial de grau moderado

Classificações: tipo de perda auditiva (Silman e Silvermam - 1997), grau de perda auditiva média 500khz, 1000khz e 2000khz (Lloyd e Kaplan - 1978) e configuração audiométrica (Silman e Silverman - 1997 - adaptada de Carhart, 1945 e Lloyd e Kaplan, 1978)

Emanuel Sempio
Fonoaudiólogo
Audiologia Clínica e Ocupacional
CRFa 5-5297-8

Emanuel Sempio
Fonoaudiólogo
CRFa 5 - 5297 - 8

Assinatura eletrônica :C575697BDBF0EF8BBF3239C9F563E515

Para validar a assinatura : <https://sistema.hismet.com.br/validacao.php>
Paulo de Souza

** Assinado por biometria **

Modelo do Audiometro :AVS500 - VIBRASOM

Última Aferição :12/08/2026

Cod.: 600741	Paciente: Paulo de Souza	Sexo: Masculino	Idade: 52 (A)
Atendido em: 15/10/2026	Profissional Solicitante: Dr.(a) Rafael Correa da Costa	Cadastro de Pessoas Físicas: CPF: 00363522174	Convênio: Hismet

HEMOGRAMA

Método: Automação XNL550 Material: PLASMA EDTA Coletado em: 15/10/2026 Liberado em: 15/10/2026 11:29

Eritrograma

Valores de Referência

Hemácias em milhões/ mm ³:	5,08	4,30 a 5,70/mm ³
Hemoglobina em g/dL.....:	16,0	13,5 a 17,5g/dL
Hematócrito em %.....:	46,1	39,0 a 50,0%
Vol. Glob. Média em fl.....:	90,7	80,0 a 95,0fl
Hem. Glob. Média em pg.....:	31,5	26,0 a 34,0pg
C.H. Glob. Média em g/dL.....:	34,7	31,0 a 36,0g/dL
RDW.....:	11,6	11,0 a 15,0%

Leucograma

Leucócitos.....:	6.970/mm³	3.500 a 10.000/mm ³
Neutrófilos.....:	52,8%	3.680/mm³ 50 a 70 2000 a 7000
Blastos.....:	0,0%	0/mm³ 0 0
Promielocitos.....:	0,0%	0/mm³ 0 0
Mielocitos.....:	0,0%	0/mm³ 0 0
Metamielocitos.....:	0,0%	0/mm³ 0 0
Bastões.....:	0,0%	0/mm³ 0 a 6 0 a 600
Segmentados.....:	52,8%	3.680/mm³ 50 a 70 2000 a 7000
Eosinófilos.....:	3,9%	272/mm³ 2 a 4 80 a 600
Basófilos.....:	0,4%	28/mm³ 0 a 2 0 a 200
Linfócitos típicos.....:	35,3%	2.460/mm³ 25 a 35 1000 a 3500
Linfócitos atípicos.....:	0,0%	0/mm³ 0 0
Monócitos.....:	7,6%	530/mm³ 2 a 10 400 a 1000

Plaquetas

Plaquetas.....:	202.000/mm³	150.000 a 450.000/mm ³
VPM.....:	11,1/fl	6,7 a 10,0fl
Plaquetócrito.....:	0,220%	0,100 a 0,500%
PDW.....:	13,0	15,0 a 17,9%



Assinado Digitalmente



Dra. Julia Cristina da Silva
Biomédica
CRBM - 24963

A interpretação de qualquer teste com finalidade diagnóstica ou prognóstica depende de avaliação conjunta dos dados clínicos e da história médica do paciente.

Responsável Técnico: Bruno Bini Napoleão - CRBM 2121

Endereço: Av. General Vale,350, Bandeirantes.
Telefone:65-99295 3662
CNES: 3055612

Protocolo:26101508392744

Data:15/10/2026

Paciente:PAULO DE SOUZA

Nasc.:30/06/1974 RG :-

CPF:00363522174

Exame :RX COLUNA LOMBO SACRA AP / PERFIL

Resultado

CORPOS VERTEBRAIS VISUALIZADOS COM MORFOLOGIA E TEXTURA HABITUAIS.
APÓFISES ESPINHOSAS, TRANSVERSAS E PEDÍCULOS SEM ANORMALIDADES.
TRANSIÇÃO LOMBOSSACRA DE ASPECTO NORMAL.
ESPAÇOS DISCAIS DENTRO DOS LIMITES DA NORMALIDADE.
AUSÊNCIA DE ASSIMETRIAS EVIDENTES OU ESCOLIOSE DA COLUNA.
OSTEOFITOS MARGINAIS INCIPIENTES EM CORPOS VERTEBRAIS.
LINHA DE PESO PROJETADO ANTERIOR A BASE DO SACRO.
ALTERAÇÕES DEGENERATIVAS DAS INTERAPOFISÁRIAS EM L4-L5 E L5-S1.



Dr. Leandro M. Colmanetti

Médico Radiologista CRM 5995 MT RQE 4585 MT

v1.0 Chave:<http://sistema.imaggi.com.br/validar.php?chave=477860495282317307235511548156>

