



ATESTADO DE ACUIDADE VISUAL

CNPJ : 37457942000103 Fantasia : TRAEI TRANSFORMADORES ELETRICOS
Razão Social : TRAEI TRANSFORMADORES ELETRICOS LTDA
Endereço : RUA N N.º 244 Complemento : QUADRA 17
Cidade / UF : CUIABÁ / MT CEP : 78098400

Funcionário

Nome : Jose David Yacua Machuca Setor: FORCA - PINTURA - FORCA
CPF : 12169819142 Cargo: AUXILIAR DE PRODUCAO
RG : / Nascimento: 15/03/2008

Ficha de Acuidade Visual

Longe

Método de avaliação : Escala Optométrica de Snellen

SEM CORREÇÃO

OD: 20/20

OE: 20/20

COM CORREÇÃO

OD: /

OE: /

Perto

Método de avaliação : Tabela de Jaeger

CORREÇÃO : NÃO

RESULTADO OLHO DIREITO : J1

RESULTADO OLHO ESQUERDO : J1

Teste Cromático

Visão Cromatica: NORMAL

Usa lente/óculos: Não

Resultado: NORMAL

Cuiabá 20 de outubro de 2026

Dra. Mariana A. F. de Macêdo
Médica
CRM-MT 17375

Dra. Mariana Azevedo Ferreira de Macedo Moresco
CRM-MT 17375
NIS 269.34097.59-7

Autenticação Assinatura : 3B4B60DD1F796A7B0255D890D33B1D5C
Para validar a assinatura : <https://sistema.hismet.com.br/validacao.php>

Exame n.º :851966

CPF :121.698.191-42
CNPJ :37.457.942/0001-03
Nascimento :15/03/2008
Motivo :Admissional
Repouso :14h
Data do Exame : 20/10/2026

Paciente :JOSE DAVID YACUA MACHUCA
Razão :TRAEI TRANSFORMADORES ELETRICOS LTDA
Idade : 18 anos
Setor :FORCA - PINTURA - FORCA
Função :AUXILIAR DE PRODUCAO

RG :/

Orelha Direita



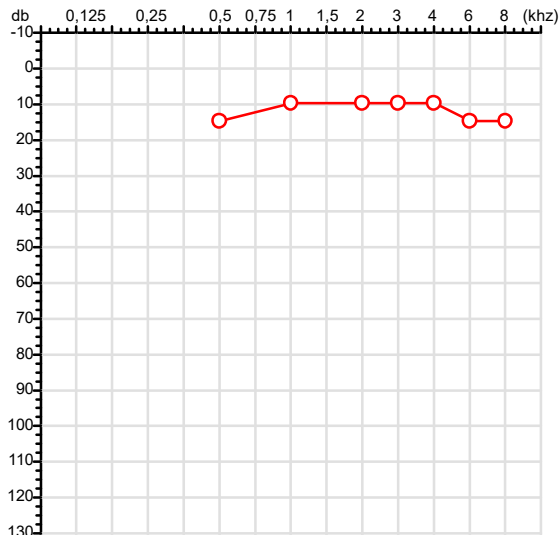

Aérea

KhZ	0,25	0,5	1	2	3	4	6	8
OD db	NDG	15	10	10	10	10	15	15

Ossea

KhZ	0,25	0,5	1	2	3	4	6
OD db	NDG	NDG	NDG	NDG	NDG	NDG	NDG

Médias Tritonais

KhZ	0,5	1	2	=	3	4	6	=
OD db	15	10	10	12	10	10	15	12

Laudo Clínico OD

Audição normal

Classificações: tipo de perda auditiva (Silman e Silvermam - 1997), grau de perda auditiva média 500khz, 1000khz e 2000khz (Lloyd e Kaplan - 1978) e configuração audiométrica (Silman e Silverman - 1997 - adaptada de Carhart, 1945 e Lloyd e Kaplan, 1978)

Audiometria

Orelha Esquerda



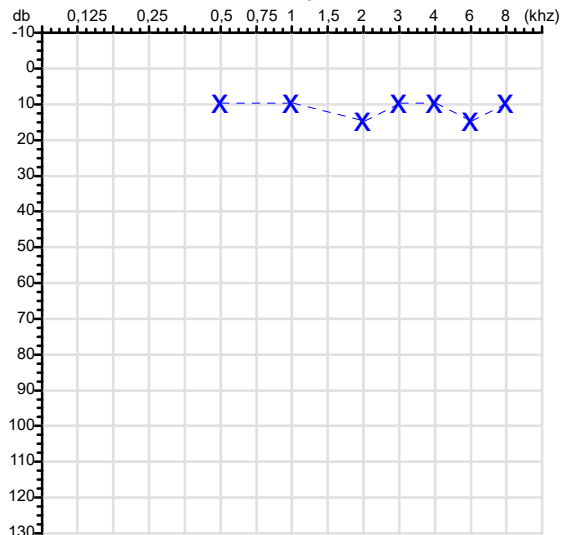

KhZ	0,25	0,5	1	2	3	4	6	8
OE db	NDG	10	10	15	10	10	15	10

KhZ	0,25	0,5	1	2	3	4	6
OE db	NDG	NDG	NDG	NDG	NDG	NDG	NDG

KhZ	0,5	1	2	=	3	4	6	=
OE db	10	10	15	12	10	10	15	12

Laudo Clínico OE

Audição normal

Classificações: tipo de perda auditiva (Silman e Silvermam - 1997), grau de perda auditiva média 500khz, 1000khz e 2000khz (Lloyd e Kaplan - 1978) e configuração audiométrica (Silman e Silverman - 1997 - adaptada de Carhart, 1945 e Lloyd e Kaplan, 1978)

Emanuel Sempio
Fonoaudiólogo
Audiologia Clínica e Ocupacional
CRFa 5-5297-8

Emanuel Sempio
Fonoaudiólogo
CRFa 5 - 5297 - 8

Assinatura eletrônica :10FC76126965DD37AA8FD9DC07BE8CB9

Para validar a assinatura : <https://sistema.hismet.com.br/validacao.php>

Jose David Yacua Machuca

** Assinado por biometria **

Modelo do Audiometro :AVS500 - VIBRASOM

Última Aferição :12/08/2026

HISMET - MEDICINA DO TRABALHO
AV. GENERAL MELLO, 227. POÇÃO. CUIABÁ MT
Tel. (65)3321-7051

ID: 851966
Primeiro Nome: JOSE DAVID YACUA
Sobrenome: MACHUCA
Data: 20/10/2026

Data de nascimento: 15/03/2008
Sexo : Macho
Peso (kg): 57.0
Altura (cm): 170.0



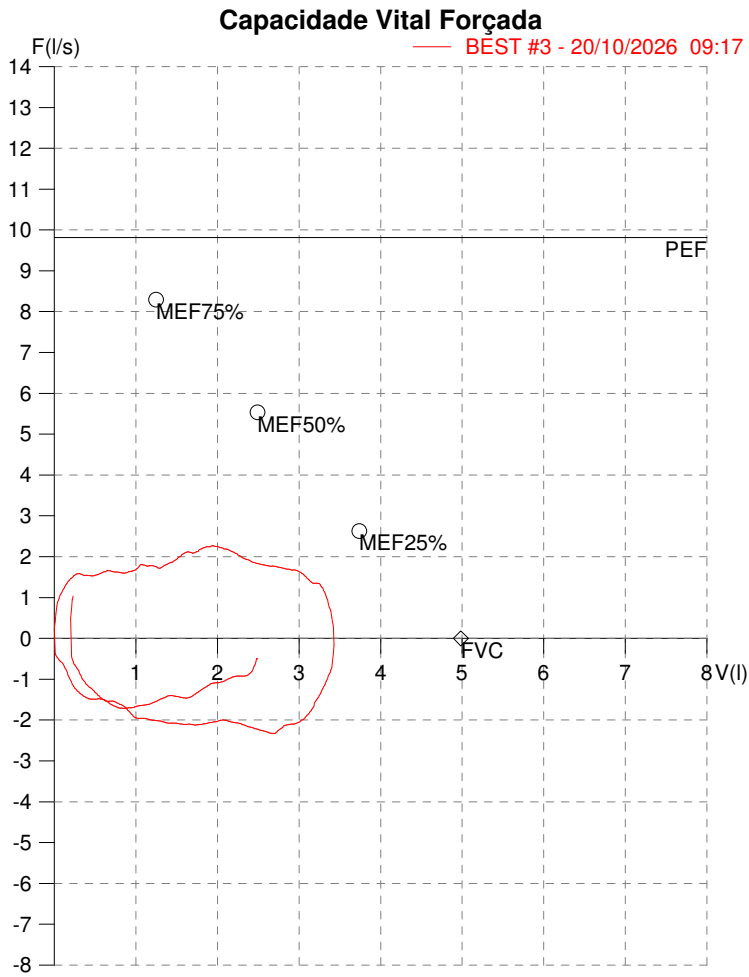

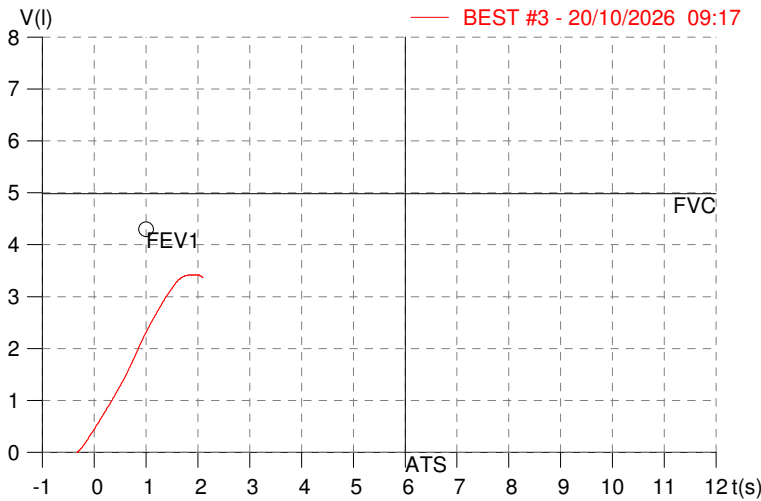

Parâmetro	UM	Descrição	Prev.	BEST#3	% Prev.
Best FVC	l(btps)	Melhor Capacidade Vital Forçada	4.98	3.43	68.9
FVC	l(btps)	Capacidade Vital Forçada	4.98	3.43	68.9
FEV1	l(btps)	Volume Exp Forçada em 1 seg	4.30	2.30	53.4
PEF	l/sec	Pico de Fluxo expiratório	9.81	2.27	23.1
PIF	l/sec	Pico de Fluxo Inspiratório		2.33	
FEV1/FVC%	%	FEV1 em % da FVC	84.0	66.9	79.6
FEF25-75%	l/sec	Fluxo expiratório médio forçado	5.22	1.93	37.0
MEF75%	l/sec	Fluxo Exp Máx @ 25% FVC	8.29	1.60	19.3
MEF50%	l/sec	Fluxo Exp Máx @ 50% FVC	5.54	2.10	37.9
MEF25%	l/sec	Fluxo Exp Máx @ 75% FVC	2.63	1.80	68.5
FET100%	sec	Tempo de Expiração forçada		1.8	
PEFr	l/min	Pico de Fluxo expiratório (l/min)	588.8	135.9	23.1

Diagnóstico:
anormalidade moderada

Impresso 20/10/2026

Cod.: 601296	Paciente: Jose David Yacua Machuca	Sexo: Masculino	Idade: 18 (A)
Atendido em: 20/10/2026	Profissional Solicitante: Dr.(a) Rafael Correa da Costa	Cadastro de Pessoas Físicas: CPF: 12169819142	Convênio: Hismet

HEMOGRAMA

Método: Automação XNL550 Material: PLASMA EDTA Coletado em: 20/10/2026 Liberado em: 20/10/2026 14:40

Eritrograma

		Valores de Referência
Hemácias em milhões/ mm ³:	5,04	4,30 a 5,70/mm ³
Hemoglobina em g/dL.....:	16,2	13,5 a 17,5g/dL
Hematócrito em %.....:	44,8	39,0 a 50,0%
Vol. Glob. Média em fl.....:	88,9	80,0 a 95,0fl
Hem. Glob. Média em pg.....:	32,1	26,0 a 34,0pg
C.H. Glob. Média em g/dL.....:	36,2	31,0 a 36,0g/dL
RDW.....:	11,6	11,0 a 15,0%

Leucograma

				Valores de Referência
Leucócitos.....:	7.020/mm³			3.500 a 10.000/mm ³
Neutrófilos.....:	62,1%	4.359/mm³	50 a 70	2000 a 7000
Blastos.....:	0,0%	0/mm³	0	0
Promielocitos.....:	0,0%	0/mm³	0	0
Mielocitos.....:	0,0%	0/mm³	0	0
Metamielocitos.....:	0,0%	0/mm³	0	0
Bastões.....:	0,0%	0/mm³	0 a 6	0 a 600
Segmentados.....:	62,1%	4.359/mm³	50 a 70	2000 a 7000
Eosinófilos.....:	2,4%	168/mm³	2 a 4	80 a 600
Basófilos.....:	0,6%	42/mm³	0 a 2	0 a 200
Linfócitos típicos.....:	28,8%	2.022/mm³	25 a 35	1000 a 3500
Linfócitos atípicos.....:	0,0%	0/mm³	0	0
Monócitos.....:	6,1%	428/mm³	2 a 10	400 a 1000

Plaquetas

Plaquetas.....:	295.000/mm³	150.000 a 450.000/mm ³
VPM.....:	9,5/fl	6,7 a 10,0fl
Plaquetócrito.....:	0,280%	0,100 a 0,500%
PDW.....:	10,3	15,0 a 17,9%



Assinado Digitalmente


Leticia Rodrigues Souza
Biomédica
CRBM 25498

A interpretação de qualquer teste com finalidade diagnóstica ou prognóstica depende de avaliação conjunta dos dados clínicos e da história médica do paciente.

Responsável Técnico: Bruno Bini Napoleão - CRBM 2121

Endereço: Av. General Vale,350, Bandeirantes.
Telefone:65-99295 3662
CNES: 3055612

Protocolo : 2610201037599

Data : 20/10/2026

Paciente : JOSE DAVID YACUA MACHUCA

Nasc. : 15/03/2008 RG : -

CPF : 12169819142

Exame : RX COLUNA LOMBO SACRA AP / PERFIL

Resultado

CORPOS VERTEBRAIS VISUALIZADOS COM MORFOLOGIA E TEXTURA HABITUAIS.
APÓFISES ESPINHOSAS, TRANSVERSAS E PEDÍCULOS SEM ANORMALIDADES.
TRANSIÇÃO LOMBOSSACRA DE ASPECTO NORMAL.
ESPAÇOS DISCAIS DENTRO DOS LIMITES DA NORMALIDADE.
AUSÊNCIA DE ASSIMETRIAS EVIDENTES OU ESCOLIOSE DA COLUNA.
LINHA DE PESO PROJETADO ANTERIOR A BASE DO SACRO.



Dr. Leandro M. Colmanetti

Médico Radiologista CRM 5995 MT RQE 4585 MT

v1.0 Chave: <http://sistema.imaggi.com.br/validar.php?chave=598591247398987763782582285950>



Protocolo : 2610201047179

Data : 20/10/2026

Paciente : JOSE DAVID YACUA MACHUCA

Nasc. : 15/03/2008 RG : -

CPF : 12169819142

Exame : RX TORAX PA

Resultado

OSSOS COM MORFOLOGIA E TEXTURA NORMAIS.
MEDIASTINO CENTRADO E SEM MASSAS VISÍVEIS NA SUA TOPOGRAFIA.
HILOS E TRAMA VASCULAR PULMONAR DE ASPECTO HABITUAL.
CAMPOS PLEUROPULMONARES COM TRANSPARÊNCIA SATISFATÓRIA.
CÚPULAS DIAFRAGMÁTICAS DE CONTORNOS NÍTIDOS E SEIOS COSTOFRÊNICOS LIVRES.
ÁREA CARDÍACA NOS LIMITES DA NORMALIDADE.



Dr. Leandro M. Colmanetti

Médico Radiologista CRM 5995 MT RQE 4585 MT

v1.0 Chave: <http://sistema.imaggi.com.br/validar.php?chave=329778132521137549825804833672>

