



ATESTADO DE ACUIDADE VISUAL

CNPJ : 37457942000103 Fantasia : TRAEI TRANSFORMADORES ELETRICOS
Razão Social : TRAEI TRANSFORMADORES ELETRICOS LTDA
Endereço : RUA N N.º 244 Complemento : QUADRA 17
Cidade / UF : CUIABÁ / MT CEP : 78098400

Funcionário

Nome : Luiz Fernando Nunes Lopes Setor: FORCA - PINTURA - FORCA
CPF : 08613312144 Cargo: AUXILIAR DE PRODUCAO
RG : / Nascimento: 03/09/2004

Ficha de Acuidade Visual

Longe

Método de avaliação : Escala Optométrica de Snellen

SEM CORREÇÃO

OD: 20/20

OE: 20/20

COM CORREÇÃO

OD: /

OE: /

Perto

Método de avaliação : Tabela de Jaeger

CORREÇÃO : NÃO

RESULTADO OLHO DIREITO : J2

RESULTADO OLHO ESQUERDO : J1

Teste Cromático

Visão Cromatica: NORMAL

Usa lente/óculos: Não

Resultado: NORMAL

Cuiabá 21 de outubro de 2026

Dra. Mariana A. F. de Macêdo
Médica
CRM-MT 17375

Dra. Mariana Azevedo Ferreira de Macedo Moresco
CRM-MT 17375
NIS 269.34097.59-7

Autenticação Assinatura :6CF0A5C3B183544A1420A45F4D95C524
Para validar a assinatura : <https://sistema.hismet.com.br/validacao.php>

Exame n.º :852171

CPF :086.133.121-44
CNPJ :37.457.942/0001-03
Nascimento :03/09/2004
Motivo :Periódico
Repouso :14h
Data do Exame : 21/10/2026

Paciente :LUIZ FERNANDO NUNES LOPES
Razão :TRAEI TRANSFORMADORES ELETRICOS LTDA
Idade : 22 anos
Setor :FORCA - PINTURA - FORCA
Função :AUXILIAR DE PRODUCAO

RG :/

Audiometria

Orelha Direita



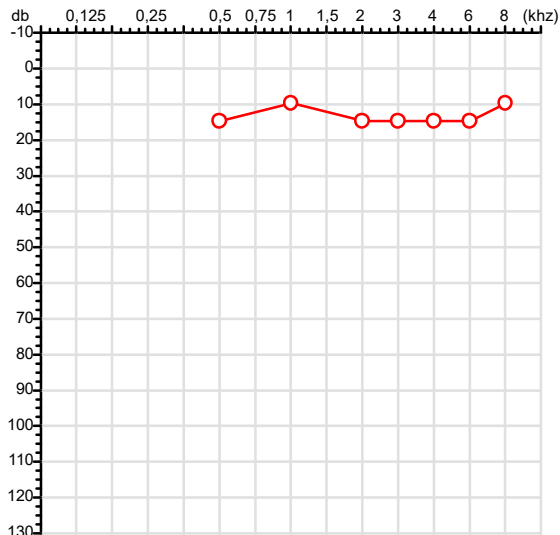

Aérea

Khz	0,25	0,5	1	2	3	4	6	8
OD db	NDG	15	10	15	15	15	15	10

Ossea

Khz	0,25	0,5	1	2	3	4	6
OD db	NDG	NDG	NDG	NDG	NDG	NDG	NDG

Médias Tritonais

Khz	0,5	1	2	=	3	4	6	=
OD db	15	10	15	13	15	15	15	15

Laudo Clínico OD

Audição normal

Classificações: tipo de perda auditiva (Silman e Silvermam - 1997), grau de perda auditiva média 500khz, 1000khz e 2000khz (Lloyd e Kaplan - 1978) e configuração audiométrica (Silman e Silverman - 1997 - adaptada de Carhart, 1945 e Lloyd e Kaplan, 1978)

Orelha Esquerda



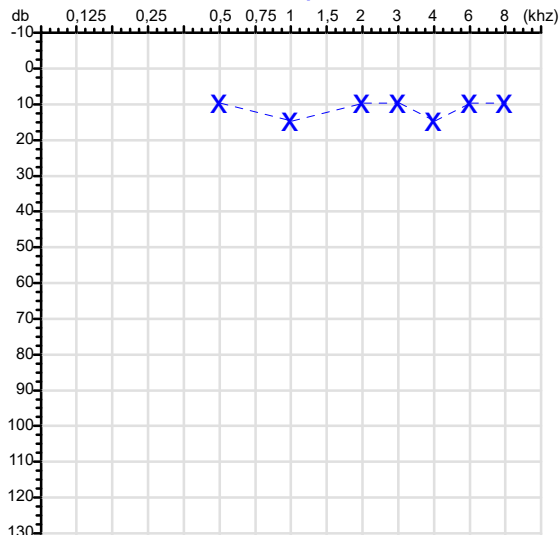

Khz	0,25	0,5	1	2	3	4	6	8
OE db	NDG	10	15	10	10	15	10	10

Khz	0,25	0,5	1	2	3	4	6
OE db	NDG	NDG	NDG	NDG	NDG	NDG	NDG

Khz	0,5	1	2	=	3	4	6	=
OE db	10	15	10	12	10	15	10	12

Laudo Clínico OE

Audição normal

Classificações: tipo de perda auditiva (Silman e Silvermam - 1997), grau de perda auditiva média 500khz, 1000khz e 2000khz (Lloyd e Kaplan - 1978) e configuração audiométrica (Silman e Silverman - 1997 - adaptada de Carhart, 1945 e Lloyd e Kaplan, 1978)

Emanuel Sempio
Fonoaudiólogo
Audiologia Clínica e Ocupacional
CRFa 5-5297-8

Emanuel Sempio
Fonoaudiólogo
CRFa 5 - 5297 - 8

Assinatura eletrônica :7FD1CA02A4684AADD18DB5C6C6D9C1F
Para validar a assinatura : <https://sistema.hismet.com.br/validacao.php>

Luiz Fernando Nunes Lopes

** Assinado por biometria **

Modelo do Audiometro :AVS500 - VIBRASOM
Última Aferição :12/08/2026

Nome	LUIZ FERNANDO NUNES LOPES			ID1	852171	Sexo	Masculino	Idade	22,1	Peso (kg)	75,00	Altura (cm)	169,0
Agrupamento	--	D.O.B.	03/09/2004	ID2	--	BMI (kg/m2)	26,3	Fumante	Não	Anos de Tabag...	--	Cig/Dia	--
Técnico	--	Médico	--	Classe 2	--	Etnia	Outros/Não Especificado						

Interpretação
O indivíduo tem uma relação FEV1/FVC% de 89,7% e um valor FVC de 3,80 L que estão dentro dos limites normais. Os resultados do teste indicam uma **ESPIROMETRIA NORMAL**

Assinatura: _____

CAPACIDADE VITAL FORÇADA	Imprimir Resultado dos testes	Definir previsão	Posição do Teste
	08:26	GLI	SENTADO

	Meas.	Pred	% Pred	z score
FVC	L 3,80	4,51	84	
FEV1	L 3,41	3,89	88	
FEV1/FVC%	% 89,7	86,7	104	
FEV1/Vcmax%	% 89,7	86,7	104	





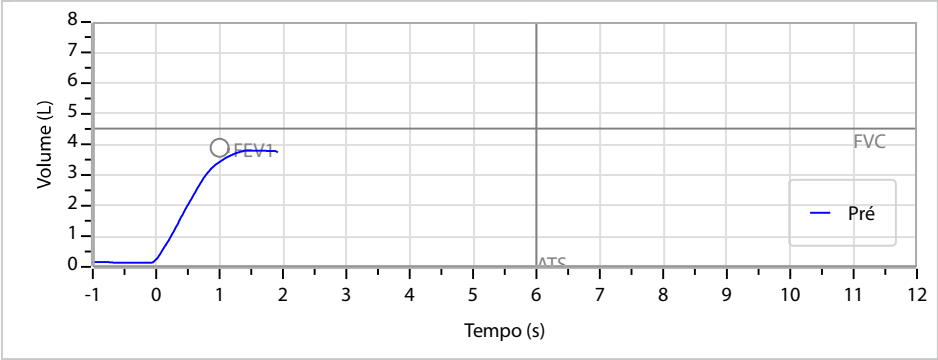

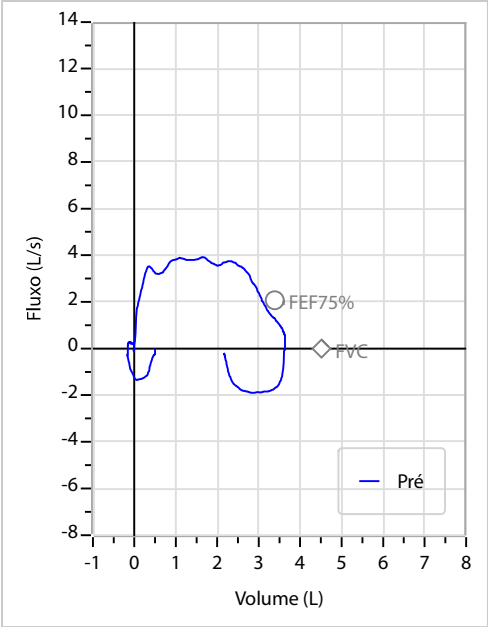

Cod.: 601436	Paciente: Luiz Fernando Nunes Lopes	Sexo: Masculino	Idade: 22 (A)
Atendido em: 21/10/2026	Profissional Solicitante: Dr. (a) Rafael Correa da Costa	Cadastro de Pessoas Físicas: CPF: 08613312144	Convênio: Hismet

HEMOGRAMA

Método: Automação XNL550 Material: PLASMA EDTA Coletado em: 21/10/2026 Liberado em: 21/10/2026 10:41

Eritrograma

Valores de Referência

Hemácias em milhões/ mm ³	4,84	4,30 a 5,70/mm ³
Hemoglobina em g/dL.....	14,2	13,5 a 17,5g/dL
Hematócrito em %.....	42,3	39,0 a 50,0%
Vol. Glob. Média em fl.....	87,4	80,0 a 95,0fl
Hem. Glob. Média em pg.....	29,3	26,0 a 34,0pg
C.H. Glob. Média em g/dL.....	33,6	31,0 a 36,0g/dL
RDW.....	15,7	11,0 a 15,0%

Leucograma

Leucócitos.....	8.910/mm³	3.500 a 10.000/mm ³
Neutrófilos.....	54,3%	4.838/mm³ 50 a 70 2000 a 7000
Blastos.....	0,0%	0/mm³ 0 0
Promielocitos.....	0,0%	0/mm³ 0 0
Mielocitos.....	0,0%	0/mm³ 0 0
Metamielocitos.....	0,0%	0/mm³ 0 0
Bastões.....	0,0%	0/mm³ 0 a 6 0 a 600
Segmentados.....	54,3%	4.838/mm³ 50 a 70 2000 a 7000
Eosinófilos.....	2,1%	187/mm³ 2 a 4 80 a 600
Basófilos.....	0,4%	36/mm³ 0 a 2 0 a 200
Linfócitos típicos....	29,5%	2.628/mm³ 25 a 35 1000 a 3500
Linfócitos atípicos...	0,0%	0/mm³ 0 0
Monócitos.....	13,7%	1.221/mm³ 2 a 10 400 a 1000

Plaquetas

Plaquetas.....	311.000/mm³	150.000 a 450.000/mm ³
VPM.....	10,2/fl	6,7 a 10,0fl
Plaquetócrito.....	0,320%	0,100 a 0,500%
PDW.....	11,7	15,0 a 17,9%



Assinado Digitalmente

Dra. Julia Cristina da Silva
Biomédica
CRBM - 24963

A interpretação de qualquer teste com finalidade diagnóstica ou prognóstica depende de avaliação conjunta dos dados clínicos e da história médica do paciente.

Responsável Técnico: Bruno Bini Napoleão - CREM 2121

Endereço: Av. General Vale, 350, Bandeirantes.

Telefone: 65-99295 3662

CNES: 3055612

Protocolo:2610210940499

Data:21/10/2026

Paciente:LUIZ FERNANDO NUNES LOPES

Nasc.:03/09/2004 RG :-

CPF:08613312144

Exame :RX COLUNA LOMBO SACRA AP / PERFIL

Resultado

CORPOS VERTEBRAIS VISUALIZADOS COM MORFOLOGIA E TEXTURA HABITUAIS.
APÓFISES ESPINHOSAS, TRANSVERSAS E PEDÍCULOS SEM ANORMALIDADES.
ESPAÇOS DISCAIS DENTRO DOS LIMITES DA NORMALIDADE.
AUSÊNCIA DE ASSIMETRIAS EVIDENTES OU ESCOLIOSE DA COLUNA.
LINHA DE PESO PROJETADA ANTERIOR A BASE DO SACRO.
PRESENÇA DE SEIS VÉRTEBRAS COM CARACTERÍSTICAS LOMBARES (PROCESSO TRANSVERSO DE T12 HIPOPLÁSICO? LOMBARIZAÇÃO DE S1?). NO PRESENTE ESTUDO A ÚLTIMA VÉRTEBRA COM CARACTERÍSTICAS LOMBARES FOI DENOMINADA VÉRTEBRA DE TRANSIÇÃO (VT).



Dr. Leandro M. Colmanetti

Médico Radiologista CRM 5995 MT RQE 4585 MT

v1.0 Chave:<http://sistema.imaggi.com.br/validar.php?chave=760179325538353569473546511876>



Protocolo : 2610210936129

Data : 21/10/2026

Paciente : LUIZ FERNANDO NUNES LOPES

Nasc. : 03/09/2004 RG : -

CPF : 08613312144

Exame : RX TORAX PA

Resultado

OSSOS COM MORFOLOGIA E TEXTURA NORMAIS.
MEDIASTINO CENTRADO E SEM MASSAS VISÍVEIS NA SUA TOPOGRAFIA.
HILOS E TRAMA VASCULAR PULMONAR DE ASPECTO HABITUAL.
CAMPOS PLEUROPULMONARES COM TRANSPARÊNCIA SATISFATÓRIA.
CÚPULAS DIAFRAGMÁTICAS DE CONTORNOS NÍTIDOS E SEIOS COSTOFRÊNICOS LIVRES.
ÁREA CARDÍACA NOS LIMITES DA NORMALIDADE.



Dr. Leandro M. Colmanetti

Médico Radiologista CRM 5995 MT RQE 4585 MT

v1.0 Chave: <http://sistema.imaggi.com.br/validar.php?chave=126774917855875936301109338550>

