



ATESTADO DE ACUIDADE VISUAL

CNPJ : 39904147000141 Fantasia : CONSORCIO JOTA ELE / MBM
Razão Social : CONSORCIO JOTA ELE / MBM
Endereço : AV SAO SEBASTIAO N.º 3567 Complemento : QUARTEL COWORKING
Cidade / UF : CUIABÁ / MT CEP : 78045000

Funcionário

Nome : Rhyhan de Arruda Rondon Campos Setor: OPERACIONAL - PRODUCAO
CPF : 06437867167 Cargo: MEIO OFICIAL
RG : / Nascimento: 19/06/2007

Ficha de Acuidade Visual

Longe

Método de avaliação : Escala Optométrica de Snellen

SEM CORREÇÃO

OD: 20/20

OE: 20/20

COM CORREÇÃO

OD: /

OE: /

Perto

Método de avaliação : Tabela de Jaeger

CORREÇÃO : NÃO

RESULTADO OLHO DIREITO : J1

RESULTADO OLHO ESQUERDO : J1

Teste Cromático

Visão Cromatica: NORMAL

Usa lente/óculos: Não

Cuiabá 21 de outubro de 2026

Resultado: NORMAL

Dra. Mariana A. F. de Macêdo
Médica
CRM-MT 17375

Dra. Mariana Azevedo Ferreira de Macedo Moresco
CRM-MT 17375
NIS 269.34097.59-7

Autenticação Assinatura :180E3782A6A04F382FC65F81DBF2F002
Para validar a assinatura : <https://sistema.hismet.com.br/validacao.php>

Exame n.º :852181

CPF :064.378.671-67
CNPJ :39.904.147/0001-41
Nascimento :19/06/2007
Motivo :Demissional
Repouso :14h
Data do Exame : 21/10/2026

Paciente :Rhyann de Arruda Rondon Campos
Razão :CONSORCIO JOTA ELE / MBM
Idade : 19 anos
Setor :OPERACIONAL - PRODUCAO
Função :MEIO OFICIAL

RG :/

Audiometria

Orelha Direita



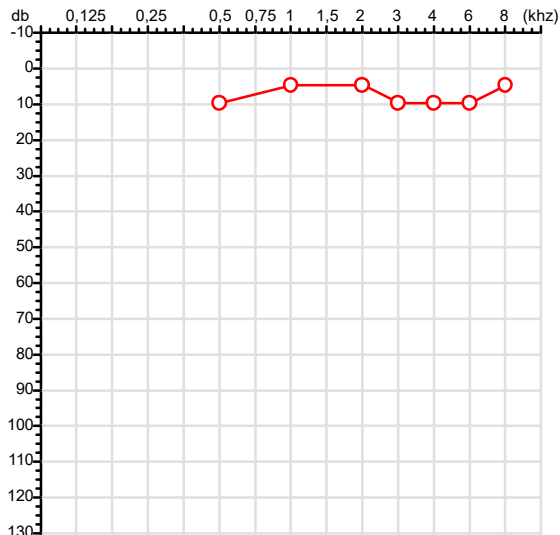

Aérea

KhZ	0,25	0,5	1	2	3	4	6	8
OD db	NDG	10	5	5	10	10	10	5

Ossea

KhZ	0,25	0,5	1	2	3	4	6
OD db	NDG	NDG	NDG	NDG	NDG	NDG	NDG

Médias Tritonais

KhZ	0,5	1	2	=	3	4	6	=
OD db	10	5	5	7	10	10	10	10

Laudo Clínico OD

Audição normal

Classificações: tipo de perda auditiva (Silman e Silvermam - 1997), grau de perda auditiva média 500khz, 1000khz e 2000khz (Lloyd e Kaplan - 1978) e configuração audiométrica (Silman e Silverman - 1997 - adaptada de Carhart, 1945 e Lloyd e Kaplan, 1978)

Orelha Esquerda



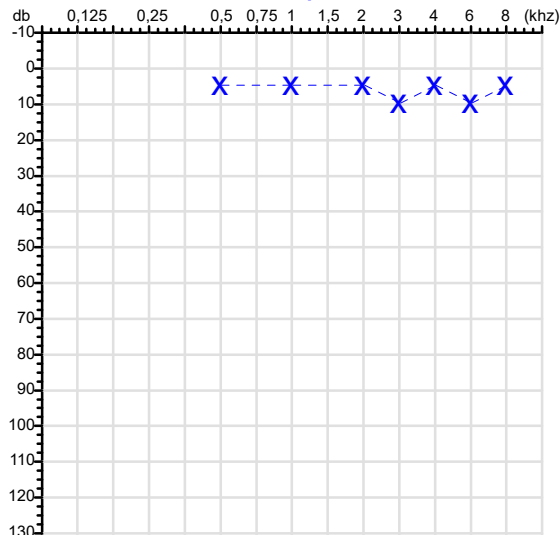

KhZ	0,25	0,5	1	2	3	4	6	8
OE db	NDG	5	5	5	10	5	10	5

KhZ	0,25	0,5	1	2	3	4	6
OE db	NDG	NDG	NDG	NDG	NDG	NDG	NDG

KhZ	0,5	1	2	=	3	4	6	=
OE db	5	5	5	5	10	5	10	8

Laudo Clínico OE

Audição normal

Classificações: tipo de perda auditiva (Silman e Silvermam - 1997), grau de perda auditiva média 500khz, 1000khz e 2000khz (Lloyd e Kaplan - 1978) e configuração audiométrica (Silman e Silverman - 1997 - adaptada de Carhart, 1945 e Lloyd e Kaplan, 1978)

Emanuel Sempio
Fonoaudiólogo
Audiologia Clínica e Ocupacional
CRFa 5-5297-8

Emanuel Sempio
Fonoaudiólogo
CRFa 5 - 5297 - 8

Assinatura eletrônica :B2A0E334258F9B6B42CF05DB4EE894DA

Para validar a assinatura : <https://sistema.hismet.com.br/validacao.php>

Rhyann de Arruda Rondon Campos

** Assinado por biometria **

Modelo do Audiometro :AVS500 - VIBRASOM

Última Aferição :12/08/2026

HISMET - MEDICINA DO TRABALHO
AV. GENERAL MELLO, 227. POÇÃO. CUIABÁ MT
Tel. (65)3321-7051

ID: 852181
Primeiro Nome: rhayan de arruda
Sobrenome: RONDON CAMPOS
Data: 21/10/2026

Data de nascimento: 19/06/2007
Sexo: Macho
Peso (kg): 62.0
Altura (cm): 165.0



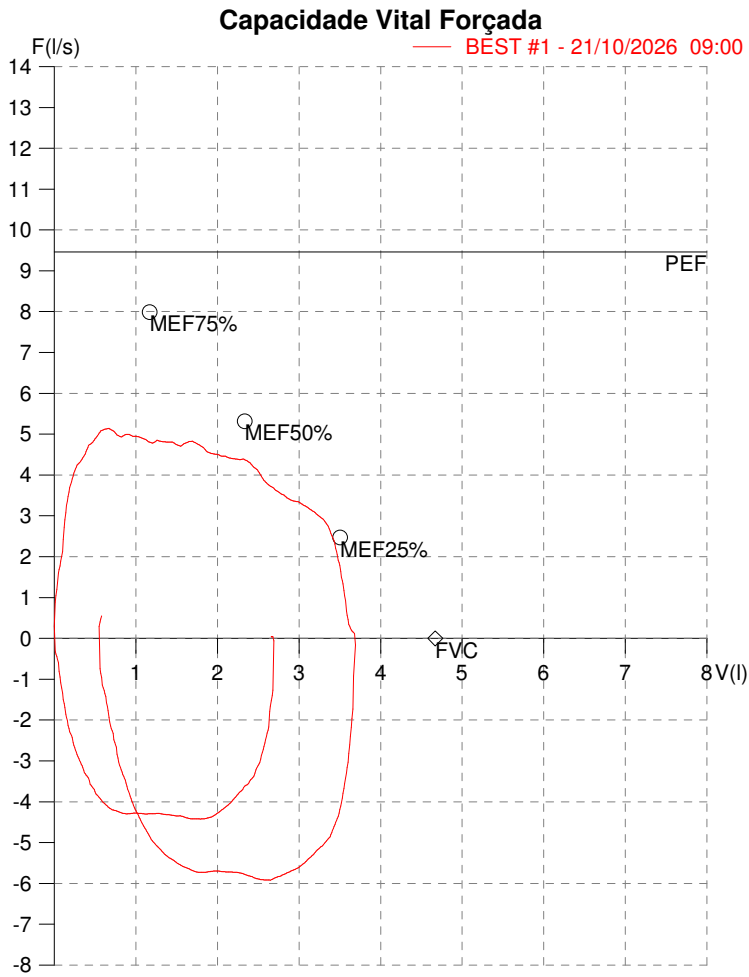

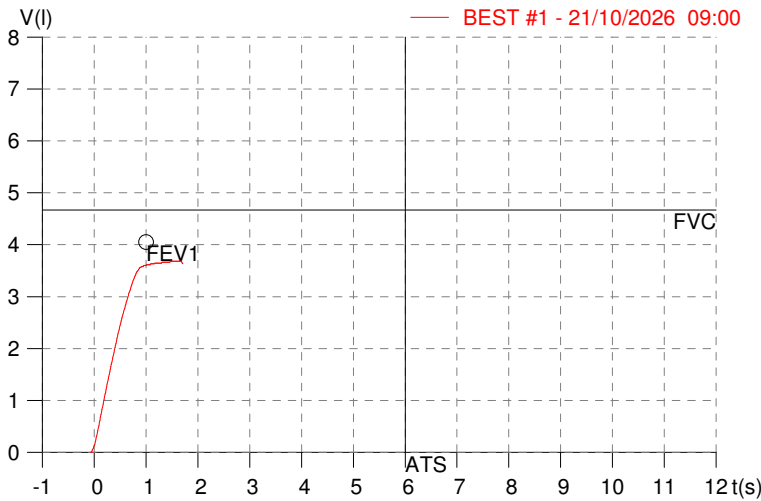

Parâmetro	UM	Descrição	Prev.	BEST#1	% Prev.
Best FVC	l(btps)	Melhor Capacidade Vital Forçada	4.67	3.70	79.2
FVC	l(btps)	Capacidade Vital Forçada	4.67	3.70	79.2
FEV1	l(btps)	Volume Exp Forçada em 1 seg	4.05	3.62	89.2
PEF	l/sec	Pico de Fluxo expiratório	9.46	5.14	54.3
PIF	l/sec	Pico de Fluxo Inspiratório		5.92	
FEV1/FVC% %		FEV1 em % da FVC	83.8	97.8	116.7
FEF25-75% l/sec		Fluxo expiratório médio forçado	5.08	4.47	87.9
MEF75% l/sec		Fluxo Exp Máx @ 25% FVC	7.99	4.99	62.5
MEF50% l/sec		Fluxo Exp Máx @ 50% FVC	5.31	4.67	87.9
MEF25% l/sec		Fluxo Exp Máx @ 75% FVC	2.47	3.54	143.1
FET100% sec		Tempo de Expiração forçada		1.5	
PEFr l/min		Pico de Fluxo expiratório (l/min)	567.8	308.5	54.3

Diagnóstico:
espirometria normal

Impresso 21/10/2026



Cod.: 601446	Paciente: Rhyan de Arruda Rondon Campos	Sexo: Masculino	Idade: 19 (A)
Atendido em: 21/10/2026	Profissional Solicitante: Dr. (a) Rafael Correa da Costa	Cadastro de Pessoas Físicas: CPF: 06437867167	Convênio: Hismet

HEMOGRAMA

Método: Automação XNL550 Material: PLASMA EDTA Coletado em: 21/10/2026 Liberado em: 21/10/2026 10:36

Eritrograma

Valores de Referência

Hemácias em milhões/ mm ³	5,01	4,30 a 5,70/mm ³
Hemoglobina em g/dL.....	16,3	13,5 a 17,5g/dL
Hematócrito em %.....	45,2	39,0 a 50,0%
Vol. Glob. Média em fl.....	90,2	80,0 a 95,0fl
Hem. Glob. Média em pg.....	32,5	26,0 a 34,0pg
C.H. Glob. Média em g/dL.....	36,1	31,0 a 36,0g/dL
RDW.....	11,6	11,0 a 15,0%

Leucograma

Leucócitos.....	5.570/mm³	3.500 a 10.000/mm ³
Neutrófilos.....	52,4%	2.919/mm³ 50 a 70 2000 a 7000
Blastos.....	0,0%	0/mm³ 0 0
Promielocitos.....	0,0%	0/mm³ 0 0
Mielocitos.....	0,0%	0/mm³ 0 0
Metamielocitos.....	0,0%	0/mm³ 0 0
Bastões.....	0,0%	0/mm³ 0 a 6 0 a 600
Segmentados.....	52,4%	2.919/mm³ 50 a 70 2000 a 7000
Eosinófilos.....	3,4%	189/mm³ 2 a 4 80 a 600
Basófilos.....	1,1%	61/mm³ 0 a 2 0 a 200
Linfócitos típicos....	36,3%	2.022/mm³ 25 a 35 1000 a 3500
Linfócitos atípicos...	0,0%	0/mm³ 0 0
Monócitos.....	6,8%	379/mm³ 2 a 10 400 a 1000

Plaquetas

Plaquetas.....	305.000/mm³	150.000 a 450.000/mm ³
VPM.....	9,7/fl	6,7 a 10,0fl
Plaquetócrito.....	0,300%	0,100 a 0,500%
PDW.....	10,8	15,0 a 17,9%



Assinado Digitalmente

Dra. Julia Cristina da Silva
Biomédica
CRBM - 24963

A interpretação de qualquer teste com finalidade diagnóstica ou prognóstica depende de avaliação conjunta dos dados clínicos e da história médica do paciente.

Responsável Técnico: Bruno Bini Napoleão - CREM 2121

Endereço: Av. General Vale, 350, Bandeirantes.

Telefone: 65-99295 3662

CNES: 3055612

Protocolo:2610211023489

Data:21/10/2026

Paciente:Rhyan de Arruda Rondon Campos

Nasc.:19/06/2007 RG :-

CPF:06437867167

Exame :RX COLUNA LOMBO SACRA AP / PERFIL

Resultado

CORPOS VERTEBRAIS VISUALIZADOS COM MORFOLOGIA E TEXTURA HABITUAIS.
APÓFISES ESPINHOSAS, TRANSVERSAS E PEDÍCULOS SEM ANORMALIDADES.
TRANSIÇÃO LOMBOSSACRA DE ASPECTO NORMAL.
ESPAÇOS DISCAIS DENTRO DOS LIMITES DA NORMALIDADE.
AUSÊNCIA DE ASSIMETRIAS EVIDENTES OU ESCOLIOSE DA COLUNA.
LINHA DE PESO PROJETADA ANTERIOR A BASE DO SACRO.



Dr. Leandro M. Colmanetti

Médico Radiologista CRM 5995 MT RQE 4585 MT

v1.0 Chave:<http://sistema.imaggi.com.br/validar.php?chave=582302380604204971753979686450>



Protocolo:2610211030079

Data:21/10/2026

Paciente:Rhyan de Arruda Rondon Campos

Nasc.:19/06/2007 RG :-

CPF:06437867167

Exame :RX TORAX PA

Resultado

OSSOS COM MORFOLOGIA E TEXTURA NORMAIS.

MEDIASTINO CENTRADO E SEM MASSAS VISÍVEIS NA SUA TOPOGRAFIA.

HILOS E TRAMA VASCULAR PULMONAR DE ASPECTO HABITUAL.

CAMPOS PLEUROPULMONARES COM TRANSPARÊNCIA SATISFATÓRIA.

CÚPULAS DIAFRAGMÁTICAS DE CONTORNOS NÍTIDOS E SEIOS COSTOFRÊNICOS LIVRES.

ÁREA CARDÍACA NOS LIMITES DA NORMALIDADE.



Dr. Leandro M. Colmanetti

Médico Radiologista CRM 5995 MT RQE 4585 MT

v1.0 Chave:<http://sistema.imaggi.com.br/validar.php?chave=765007600140601361605921860116>

